



*...going one step further*



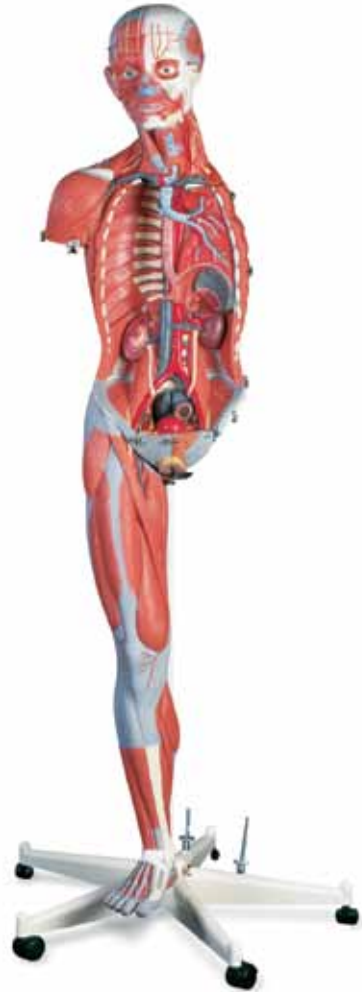

**B50**

**B51**

(1000206\_1000207)



## Latin

### Caput

#### Encephalon

##### Nn. craniales

- 1 Nn. Olfactorii (I)
  - 2 N. opticus (II)
  - 3 N. oculomotorius (III)
  - 4 N. trochlearis (IV)
  - 5 N. trigeminus (V)
  - 6 N. abducens (VI)
  - 7 N. facialis (VII)
  - 8 N. vestibulocochlearis (VIII)
  - 9 N. glossopharyngeus (IX)
  - 10 N. vagus (X)
  - 11 N. accessorius (XI)
  - 12 N. hypoglossus (XII)
- 13 Cerebrum**
- 14 Ventriculus lateralis
  - 15 Cornu ant. ventriculi lat.
  - 16 Ventriculus lateralis, cornu posterius
  - 17 Ventriculus lateralis, cornu inferius
  - 18 Foramen interventriculare
  - 19 Ventriculus lateralis, plexus choroideus
  - 20 Nucleus caudatus

- 21 Nucleus caudatus, caput
- 22 Nucleus caudatus, corpus
- 23 Hippocampus
- 24 Hippocampus, pes
- 25 Fimbria hippocampi
- 26 Lobus frontalis
- 27 Lobus parietalis
- 28 Lobus occipitalis
- 29 Lobus temporalis
- 30 Sulcus lateralis
- 31 Corpus callosum
- 32 Corpus callosum, rostrum
- 33 Corpus callosum, genu
- 34 Corpus callosum, truncus
- 35 Corpus callosum, splenium
- 36 Septum pellucidum
- 37 Columna fornicis
- 38 Commissura anterior
- 39 Glandula (Corpus) pineale
- 40 Thalamus
- 41 Adhaesio interthalamica
- 42 Hypothalamus
- 43 Ventriculus tertius
- 44 Plexus choroideus ventriculi tertii
- 45 Commissura epithalamica
- 46 Corpus mamillare
- 47 Recessus infundibuli
- 48 Chiasma opticum
- 49 Cerebellum**
- 50 Cerebellum, corpus medullare

- 51 Vermis cerebelli
- 52 Cerebellum, tonsilla
- 53 Flocculus
- 54 Mesencephalon**
- 55 Aquaeductus mesencephali
- 56 Cerebrum, pedunculus
- 57 Lamina quadrigemina (Lamina tecti)

##### 58 Pons

- 59 Sulcus basilaris
- 60 Ventriculus quartus
- 61 Medulla oblongata**
- 62 Medulla oblongata, pyramis
- 63 Oliva
- 64 Medulla spinalis**
- 65 Canalis centralis
- 66 Medulla spinalis, fissura mediana anterior
- 67 N. cervicalis I
- 68 N. cervicalis II
- 69 Sulcus intermedius posterior
- 70 Fasciculus gracilis (GOLL)
- 71 Sulcus medianus posterior

#### Cranium internum

- 1 Foveolae granulares
- 2 Sulci arteriae meningeae mediae
- 3 Dura mater cranialis
- 4 Sinus sagittalis superior
- 5 Diploe
- Basis cranii**
- 6 Fossa cranii anterior
- 7 Os ethmoidale, lamina cribrosa
- 8 Crista galli
- 9 Canalis opticus
- 10 Processus clinoidae anterior
- 11 Hypophysis (Glandula pituitaria)
- 12 Processus clinoidae posterior
- 13 Os sphenoidale, ala minor
- 14 Os sphenoidale, ala major
- 15 Fissura orbitalis superior
- 16 Foramen rotundum
- 17 Foramen ovale
- 18 Foramen lacerum
- 19 Fossa cranii media
- 20 Sulcus nervi petrosi minoris
- 21 Eminentia arcuata
- 22 Os temporale, margo superior partis petrosae
- 23 Porus acusticus internus
- 24 Fissura petro-occipitalis
- 25 Sulcus sinus sigmoidei
- 26 Foramen jugulare
- 27 Clivus
- 28 Canalis hypoglossi
- 29 Fossa cranii posterior

- 30 Sulcus sinus transversus
- 31 Os occipitale, protuberantia interna
- 32 Sinus cavernosus
- 33 Plexus basilaris
- 34 Sinus petrosus superior
- 35 Sinus petrosus inferior
- 36 Sinus sigmoideus
- 37 Sinus occipitalis
- 38 Sinus transversus
- 39 Confluens sinuum

**Cranium externum**

- 40 Os frontale
- 41 Sutura coronalis
- 42 Os parietale
- 43 Sutura sagittalis
- 44 Sutura lambdoidea
- 45 Os occipitale
- 46 Processus mastoideus
- 47 Porus acusticus externus
- 48 Arcus zygomaticus
- 49 Os zygomaticum
- 50 Sutura frontozygomatica
- 51 Foramen supraorbitale
- 52 Saccus lacrimalis
- 53 Os nasale
- 54 Cartilago alaris major
- 55 Sutura zygomaticomaxillaris
- 56 Foramen infraorbitale
- 57 Mandibula, processus condylaris
- 58 Incisura mandibulae
- 59 Mandibula, angulus
- 60 Mandibula, corpus
- 61 Foramen mentale
- 62 Os hyoideum
- 63 Oesophagus, pars cervicalis
- 64 Medulla spinalis
- Musculi**
- 65 M. epicranius, M. occipitofrontalis, venter frontalis
- 66 M. temporalis
- 67 M. auricularis anterior
- 68 M. epicranius, M. temporoparietalis
- 69 M. auricularis superior
- 70 M. auricularis posterior
- 71 M. epicranius, M. occipitofrontalis, venter occipitalis
- 72 M. orbicularis oculi, pars palpebralis
- 73 M. orbicularis oculi, pars orbitalis
- 74 M. zygomaticus minor
- 75 M. levator labii superioris alaeque nasi
- 76 M. nasalis
- 77 M. orbicularis oris

- 78 M. zygomaticus major
- 79 M. buccinator
- 80 M. masseter
- 81 M. risorius
- 82 M. depressor anguli oris
- 83 M. depressor labii inferioris
- 84 M. mentalis
- 85 M. hyoglossus
- 86 M. geniohyoideus
- 87 M. mylohyoideus
- 88 M. digastricus, venter anterior
- 89 M. digastricus, venter posterior
- 90 M. stylohyoideus
- 91 M. omohyoideus, venter superior
- 92 M. omohyoideus, venter inferior
- 93 M. sternohyoideus
- 94 M. sternothyroideus
- 95 M. thyrohyoideus
- 96 M. cricothyroideus
- 97 M. sternocleidomastoideus
- 98 M. scalenus anterior
- 99 M. scalenus medius
- 100 M. scalenus posterior
- 101 M. levator scapulae
- 102 M. splenius capitis
- 103 M. rhomboideus minor
- 104 M. trapezius, pars descendens
- 105 M. trapezius, pars transversa
- 106 M. erector spinae

**Vasa**

- 107 A. carotis communis
- 108 A. carotis externa
- 109 A. thyroidea superior
- 110 A. laryngea superior
- 111 A. lingualis
- 112 A. facialis
- 113 A. angularis
- 114 A. occipitalis
- 115 A. auricularis posterior
- 116 A. temporalis superficialis
- 117 A. zygomaticoorbitalis
- 118 A. maxillaris
- 119 A. carotis interna
- 120 A. supratrochlearis
- 121 A. subclavia 3rd portion
- 122 Truncus thyrocervicalis
- 123 A. thyroidea inferior
- 124 A. thoracica interna
- 125 A. et V. intercostalis posterior I
- 126 V. jugularis interna
- 127 V. jugularis externa
- 128 V. subclavia

## Latin

### Nervi

- 129 N. supraorbitalis (V1)
- 130 N. supratrochlearis (V1)
- 131 R. zygomaticofacialis n. zygomatici (V2)
- 132 N. infraorbitalis (V2)
- 133 N. mentalis (V3)
- 134 N. auriculotemporalis (V3)
- 135 Plexus parotideus (VII)
- 136 N. occipitalis major
- 137 N. occipitalis minor, Plexus cervicalis
- 138 N. auricularis magnus, Plexus cervicalis
- 139 N. transversus colli, Plexus cervicalis
- 140 N. phrenicus, Plexus cervicalis
- 141 Nn. cervicales, rami ventrales
- 142 Plexus brachialis

### Glandulae

- 143 Glandula lacrimalis
- 144 Glandula parotidea
- 145 Ductus parotideus
- 146 Glandula submandibularis
- 147 Glandula thyroidea
- 148 Cartilago thyroidea
- 149 Membrana thyrohyoidea
- 150 Lig. cricothyroideum

### 151 Cartilagine tracheales

### Extremitas Superior

- 1 Clavicula
- 2 Acromion
- 3 Scapula, spina
- 4 Humerus

### Musculi

- 5 M. subscapularis
- 6 M. supraspinatus
- 7 M. infraspinatus
- 8 M. teres minor
- 9 M. teres major
- 10 M. deltoideus
- 11 M. biceps brachii
- 12 M. biceps brachii, caput longum
- 13 M. biceps brachii, caput breve
- 14 M. brachialis
- 15 M. coracobrachialis
- 16 M. triceps brachii, caput laterale
- 17 M. triceps brachii, caput longum
- 18 M. triceps brachii, caput mediale
- 19 M. brachioradialis
- 20 M. extensor carpi radialis longus
- 21 M. extensor carpi radialis brevis
- 22 M. pronator teres
- 23 M. flexor carpi radialis
- 24 M. palmaris longus
- 25 M. flexor carpi ulnaris

- 26 M. flexor digitorum superficialis manus
- 27 M. flexor digitorum profundus manus
- 28 M. flexor pollicis longus
- 29 M. pronator quadratus
- 30 M. extensor digitorum manus
- 31 M. extensor digiti minimi
- 32 M. extensor carpi ulnaris
- 33 M. anconeus
- 34 M. supinator
- 35 M. abductor pollicis longus
- 36 M. extensor pollicis longus
- 37 M. extensor indicis
- 38 Retinaculum extensorum
- 39 Mm. interossei dorsales manus
- 40 M. opponens pollicis
- 41 M. abductor pollicis brevis
- 42 M. flexor pollicis brevis
- 43 M. adductor pollicis
- 44 Mm. lumbricales manus
- 45 M. abductor digiti minimi manus
- 46 Retinaculum flexorum
- 47 M. palmaris longus, tendo
- 48 M. flexor digitorum superficialis, tendo
- 49 M. flexor pollicis longus, tendo
- 50 M. extensor pollicis longus, tendo
- 51 Connexus intertendinei
- 52 M. extensor digitorum manus, tendo
- 53 M. triceps brachii, tendo

### Vasa

- 54 A. axillaris
- 55 A. circumflexa humeri anterior
- 56 A. brachialis
- 57 A. collateralis ulnaris superior
- 58 A. radialis
- 59 A. ulnaris
- 60 A. interossea posterior
- 61 A. interossea anterior
- 62 A. radialis, ramus palmaris superficialis
- 63 Arcus palmaris superficialis
- 64 Aa. digitales palmares communes
- 65 Aa. digitales palmares propriae
- 66 Aa. metacarpales dorsales
- 67 A. ulnaris ramus carpalis dorsalis

### Nervi

- 68 N. thoracodorsalis
- 69 N. ulnaris
- 70 N. medianus
- 71 N. musculocutaneus
- 72 N. axillaris
- 73 N. radialis
- 74 N. radialis, ramus profundus
- 75 N. interosseus anterior
- 76 N. ulnaris, nn. digitales palmares proprii

77 N. radialis, ramus superficialis

### Extremitas Inferior

- 1 Femur, caput
- 2 Trochanter major
- 3 Patella
- 4 Tibia
- 5 Fibula
- 6 Malleolus medialis
- 7 Malleolus lateralis
- 8 Os metatarsale I
- 9 Calcaneus
- 10 Tendo calcanei
- Musculi**
- 11 M. gluteus maximus
- 12 M. gluteus medius
- 13 M. piriformis
- 14 M. gemellus superior
- 15 M. obturatorius internus
- 16 M. gemellus inferior
- 17 M. quadratus femoris
- 18 M. tensor fasciae latae
- 19 Tractus iliotibialis
- 20 M. rectus femoris
- 21 M. vastus lateralis
- 22 M. vastus intermedius
- 23 M. vastus medialis
- 24 M. sartorius
- 25 M. iliopsoas
- 26 M. adductor longus
- 27 M. gracilis
- 28 M. adductor magnus
- 29 M. semimembranosus
- 30 M. semitendinosus
- 31 M. biceps femoris, caput longum
- 32 M. biceps femoris, caput breve
- 33 M. tibialis anterior
- 34 M. extensor digitorum longus pedis
- 35 M. fibularis (peroneus) longus
- 36 M. fibularis (peroneus) brevis
- 37 M. gastrocnemius, caput laterale
- 38 M. gastrocnemius, caput mediale
- 39 M. soleus
- 40 M. tibialis posterior
- 41 M. popliteus
- 42 M. flexor digitorum longus pedis
- 43 M. flexor hallucis longus
- 44 M. extensor hallucis longus
- 45 M. extensor hallucis brevis
- 46 M. extensor digitorum brevis pedis
- 47 M. abductor digiti minimi pedis
- 48 M. flexor digiti minimi brevis pedis
- 49 M. flexor digitorum brevis pedis

- 50 M. lumbricalis pedis
- 51 M. flexor hallucis brevis
- 52 M. abductor hallucis
- 53 Mm. interossei dorsales pedis
- 54 M. rectus femoris, tendo
- 55 M. sartorius, tendo
- 56 Retinaculum musculorum extensorum inferius
- 57 Retinaculum musculorum fibularium (peroneorum) superius
- 58 Retinaculum musculorum fibularium (peroneorum) inferius
- 59 M. extensor hallucis longus, tendo
- 60 M. extensor digitorum longus pedis, tendines
- 61 M. fibularis (peroneus) brevis, tendo
- 62 M. fibularis (peroneus) longus, tendo
- 63 Aponeurosis plantaris
- Vasa**
- 64 A. glutealis superior
- 65 A. glutealis inferior
- 66 A. circumflexa femoris medialis
- 67 A. femoralis
- 68 V. femoralis
- 69 A. circumflexa femoris lateralis, ramus ascendens
- 70 A. circumflexa femoris lateralis, ramus descendens
- 71 . profunda femoris
- 72 A. poplitea
- 73 V. poplitea
- 74 A. superior medialis genus
- 75 A. superior lateralis genus
- 76 A. inferior medialis genus
- 77 A. inferior lateralis genus
- 78 A. tibialis posterior
- 79 V. tibialis posterior
- 80 A. tibialis anterior
- 81 A. fibularis
- 82 A. malleolaris anterior lateralis
- Nervi**
- 83 N. ischiadicus
- 84 N. femoralis
- 85 N. tibialis
- 86 N. fibularis communis
- 87 N. fibularis profundus
- 88 N. fibularis superficialis

### Torso

#### Thorax

- 1 Sternum
- 2 Sternum, processus xiphoideus
- 3 Sternum, manubrium
- 4 Incisura jugularis
- 5 Lig. sternoclaviculare anterius
- 6 Costa 1-12

## Latin

### Musculi

- 7 M. infraspinatus
- 8 M. teres minor
- 9 M. teres major
- 10 M. latissimus dorsi
- 11 Fascia thoracolumbalis
- 12 M. serratus posterior inferior
- 13 M. longissimus thoracis
- 14 M. rhomboideus major
- 15 M. serratus posterior superior
- 16 M. trapezius, pars ascendens
- 17 M. serratus anterior
- 18 M. pectoralis minor
- 19 M. subclavius
- 20 Mm. intercostales externi
- 21 Mm. intercostales interni
- 22 M. pectoralis major, pars abdominalis
- 23 M. pectoralis major, pars sternocostalis
- 24 M. pectoralis major, pars clavicularis
- 25 M. sternocleidomastoideus, Origo
- 26 M. sternohyoideus, Origo
- 27 M. sternothyroideus, Origo
- 28 M. scalenus ant., Insertio
- 29 M. transversus thoracis

### Diaphragma

- 30 Diaphragma, pars sternalis
- 31 Diaphragma, pars costalis
- 32 Hiatus oesophageus
- 33 Diaphragma, centrum tendineum
- 34 Foramen v. cavae
- 35 Hiatus aorticus
- 36 Oesophagus, Pars thoracica

### Cor

- 37 Atrium dextrum
- 38 Auricula dextra
- 39 Ventriculus dexter
- 40 Atrium sinistrum
- 41 Auricula sinistra
- 42 Ventriculus sinister
- 43 Apex cordis
- 44 Septum interventriculare
- 45 Valva atrioventricularis dextra (Valva tricuspidalis)
- 46 Valva trunci pulmonalis
- 47 Valva atrioventricularis sinistra (Valva mitralis)
- 48 Valva aortae
- 49 Mm. papillares
- 50 A. coronaria dextra
- 51 A. coronaria dextra, ramus interventricularis posterior
- 52 A. coronaria sinistra
- 53 A. coronaria sinistra, ramus interventricularis anterior

- 54 A. coronaria sinistra, ramus circumflexus
- 55 Sinus coronarius
- 56 V. cardiaca magna (coronaria sinistra)
- 57 V. cardiaca media (interventricularis posterior)
- 58 V. cardiaca parva (coronaria dextra)
- 59 Truncus pulmonalis
- 60 A. pulmonalis dextra
- 61 A. pulmonalis sinistra
- 62 Aorta, pars ascendens
- 63 Aorta, arcus
- 64 Truncus brachiocephalicus
- 65 A. carotis communis, Origo
- 66 A. subclavia sinistra, 1st portion
- 67 Aorta, pars thoracica
- 68 A. intercostalis
- 69 N. intercostalis
- 70 V. intercostalis posterior
- 71 V. azygos
- 72 V. brachiocephalica dextra
- 73 V. brachiocephalica sinistra
- 74 V. cava superior
- 75 V. cava inferior
- 76 Vv. pulmonales dextrae
- 77 Vv. pulmonales sinistreae

### 78 Thymus

### Rr. Thymici

### Pulmo

- 80 Pulmo, apex
- 81 Pulmo dexter, lobus superior
- 82 Fissura horizontalis
- 83 Pulmo dexter, lobus medius
- 84 Fissura obliqua
- 85 Pulmo dexter, lobus inferior
- 86 Pulmo, facies diaphragmatica
- 87 Lig. pulmonale
- 88 Pulmo, hilum
- 89 Pulmo, impressio cardiaca
- 90 Pulmo sinister, incisura cardiaca
- 91 Pulmo sinister, lobus superior
- 92 Lingula pulmonis sinistri
- 93 Pulmo sinister, lobus inferior
- 94 Pleura parietalis
- 95 Trachea
- 96 Trachea, bifurcatio
- 97 Bronchus principalis dexter
- 98 Bronchus principalis sinister
- 99 Bronchus lobaris superior sinister
- 100 Bronchus lobaris inferior sinister
- 101 Bronchus lobaris superior dexter
- 102 Bronchus lobaris medius dexter
- 103 Bronchus lobaris inferior dexter
- 104 **Mamma, lobuli glandulae**
- 105 Papilla mammaria

**Abdomen**

106 Anulus umbilicalis

**Musculi**

107 M. obliquus internus abdominis

108 M. obliquus externus abdominis

109 Vagina m. recti abdominis, lamina anterior

110 Linea alba

111 M. rectus abdominis

112 Intersectio tendinea

113 Vagina m. recti abdominis, lamina posterior

114 Linea arcuata

115 M. transversus abdominis

116 M. quadratus lumborum

117 M. psoas major

118 M. iliacus

119 M. levator ani

120 M. transversus perinei profundus

121 M. piriformis

**Vasa**

122 Aorta, pars abdominalis

123 Truncus coeliacus

124 Aa. testiculares (ovaricae)

125 A. mesenterica inferior

126 Aorta, bifurcatio

127 A. iliaca communis

128 A. iliaca interna

129 A. iliaca externa

130 V. iliaca externa

131 V. iliaca interna

132 V. iliaca communis

**133 Oesophagus, pars abdominalis****Gaster**

134 Cardia

135 Gaster, fundus

136 Gaster, corpus

137 Pars pylorica

138 Pylorus

139 Gaster, curvatura major

140 Gaster, curvatura minor

141 Gaster, incisura cardialis

142 Gaster, incisura angularis

143 Plicae gastricae

144 A. gastrica dextra

145 A. gastrica sinistra

146 A. gastromentalis dextra

147 A. gastromentalis sinistra

148 Omentum majus

**Hepar**

149 Hepar, lobus dexter

150 Hepar, lobus sinister

151 Hepar, lobus caudatus

152 Hepar, lobus quadratus

153 Hepar, impressio colica

154 Hepar, impressio duodenalis

155 Hepar, impressio renalis

156 Hepar, impressio gastrica

157 Lig. teres hepatis

158 Lig. falciforme hepatis

159 Vv. hepaticae

160 V. portae hepatis

161 A. hepatica propria

162 Ductus hepaticus communis

163 Ductus cysticus

164 Vesica biliaris

165 Ductus choledochus

**Pancreas**

166 Pancreas, cauda

167 Pancreas, corpus

168 Pancreas, caput

169 Ductus pancreaticus

170 Ductus pancreaticus accessorius (SANTORINI)

**Duodenum**

171 Duodenum, ampulla

172 Duodenum, pars descendens

173 Duodenum, pars horizontalis (pars inferior)

174 Duodenum, pars ascendens

175 Flexura duodenojejunalis

176 Flexura duodeni sup.

177 Duodenum, plicae cirulares

178 Duodenum, papilla minor

179 Duodenum, papilla major (VATER)

180 A. gastroduodenalis

181 A. mesenterica superior

182 A. pancreaticoduodenalis inferior

183 Aa. jejunales et ileales

184 V. mesenterica superior

185 V. colica dextra

**Splen (Lien)**

186 Splen (Lien), hilum

187 A. splenica (A. lienalis)

188 V. splenica (V. lienalis)

**189 Jejunum****190 Ileum**

191 Valva ileocecalis (Valva ilealis)

**Colon**

192 Cecum

193 Appendix vermiformis

194 Colon ascendens

195 Colon transversum

196 Colon descendens

197 Colon sigmoideum

198 Taenia libera

199 Mesenterium

200 A. ileocolica

201 A. colica dextra

202 A. colica sinistra



## **Latin**

- 203 Aa. sigmoideae  
**Ren**  
204 Ren dexter  
205 Ren, cortex  
206 Ren, medulla, pyramides renales  
207 Ren, papilla  
208 Ren, calix major  
209 Ren, pelvis  
210 Ureter dexter  
211 V. renalis dextra  
212 A. renalis sinistra  
**Glandula suprarenalis**  
213 Glandula suprarenalis dextra  
214 A. suprarenalis inferior  
215 V. suprarenalis
- Ossa Pelvis**  
216 Promontorium  
217 Os coccygis  
218 Os ischii, ramus  
219 Os pubis, ramus inferior  
220 Tuberculum pubicum  
221 Corpus ossis pubis  
222 Incisura acetabuli  
223 Fossa acetabuli  
224 Facies lunata  
225 Os ilium, Corpus  
226 Spina iliaca anterior superior  
227 Os ilium, ala  
228 Crista iliaca  
229 Spina iliaca posterior superior  
230 Incisura ischiadica major
- Organa genitalia masculina**  
231 Penis  
232 Penis, preputium  
233 Penis, glans  
234 Penis, corpus cavernosum  
235 Penis, corpus spongiosum  
236 Fascia penis profunda  
237 Scrotum  
238 Testis  
239 Epididymis, caput  
240 Epididymis, corpus  
241 Epididymis, cauda  
242 Plexus pampiniformis  
243 Funiculus spermaticus  
244 M. cremaster  
245 Fascia spermatica externa  
246 Canalis inguinalis  
247 Anulus inguinalis superficialis, Crus laterale  
248 Anulus inguinalis superficialis, Crus mediale  
249 M. pyramidalis
- 250 Peritoneum parietale  
251 Ductus deferens  
252 Vesica urinaria  
253 Prostata  
254 Ureter sinister  
255 Vesicula seminalis  
256 Rectum  
257 M. sphincter ani externus  
258 M. sphincter ani internus  
259 Rectum, plica transversa  
260 Urethra masculina, pars prostatica  
261 Urethra  
262 Symphysis pubica (discus interpubicus)
- Organa genitalia feminina**  
263 A. ovarica sinistra  
264 Ovarium, lig. proprium  
265 Tuba uterina (Salpinx)  
266 Uterus, lig. teres  
267 Ovarium  
268 Uterus, lig. latum  
269 Uterus  
270 Cervix uteri  
271 Tuba uterina, ostium  
272 Vagina  
273 Labium majus pudendi  
274 Labium minus pudendi  
275 Clitoris  
276 Lig. umbilicale mediale

# Muscle Figure

English

## Head

### Encephalon

#### Cranial nerves

- 1 Olfactory nerves (I)
- 2 Optic nerves (II)
- 3 Oculomotor nerve (III)
- 4 Trochlear nerve (IV)
- 5 Trigeminal nerve (V)
- 6 Abducent nerve (VI)
- 7 Facial nerve (VII)
- 8 Vestibulocochlear nerve (VIII)
- 9 Glossopharyngeal nerve (IX)
- 10 Vagus nerve (X)
- 11 Accessory nerve (XI)
- 12 Hypoglossal nerve (XII)

#### 13 Cerebrum

- 14 Lateral ventricle
- 15 Anterior horn of lateral ventricle
- 16 Posterior horn of lateral ventricle
- 17 Inferior horn of lateral ventricle
- 18 Interventricular foramen
- 19 Choroid plexus of lateral ventricle
- 20 Caudate nucleus
- 21 Head of caudate nucleus
- 22 Body of caudate nucleus
- 23 Hippocampus
- 24 Foot of hippocampus
- 25 Fimbria of hippocampus
- 26 Frontal lobe
- 27 Parietal lobe
- 28 Occipital lobe
- 29 Temporal lobe
- 30 Lateral sulcus
- 31 Corpus callosum
- 32 Rostrum of corpus callosum
- 33 Genu of corpus callosum
- 34 Trunk of corpus callosum
- 35 Splenium of corpus callosum
- 36 Pellucid septum
- 37 Column of fornix
- 38 Anterior commissure
- 39 Pineal body
- 40 Thalamus
- 41 Interthalamic connexus
- 42 Hypothalamus
- 43 Third ventricle
- 44 Choroid plexus of third ventricle
- 45 Posterior commissure
- 46 Mamillary body
- 47 Infundibular recess
- 48 Optic chiasm
- 49 Cerebellum**
- 50 Medullary body of cerebellum

51 Vermis of cerebellum

52 Cerebellar tonsil

53 Floccule

#### 54 Mesencephalon

55 Aqueduct of mesencephalon

56 Peduncle of cerebrum

57 Lamina quadrigemina

#### 58 Pons (bridge of Varolius)

59 Basilar sulcus

60 Fourth ventricle

#### 61 Medulla oblongata

62 Pyramid of medulla oblongata

63 Olive (olivary body)

#### 64 Spinal marrow

65 Central canal

66 Anterior median fissure of spinal marrow

67 Cervical nerve I

68 Cervical nerve II

69 Posterior intermediate sulcus

70 Fasciculus gracilis of spinal cord

71 Posterior median sulcus

### Internal skull

1 Granular foveolae

2 Grooves for middle meningeal artery

3 Dura mater of brain

4 Superior sagittal sinus

5 Diploe

#### Cranial base

6 Anterior cranial fossa

7 Cribrous lamina of ethmoid bone

8 Cock's comb

9 Optic canal (optic foramen)

10 Anterior clinoid process

11 Pituitary gland (hypophysis)

12 Posterior clinoid process

13 Small wing of sphenoid bone

14 Great wing of sphenoid bone

15 Superior orbital fissure

16 Round foramen

17 Oval foramen

18 Foramen lacerum

19 Medial cranial fossa

20 Sulcus of lesser petrosal nerve

21 Arcuate eminence

22 Superior border of petrous part of temporal bone

23 Internal acoustic pore

24 Petrooccipital fissure

25 Sulcus of sigmoid sinus

26 Jugular foramen

27 Clivus

28 Hypoglossal canal

- 29 Posterior cranial fossa
- 30 Sulcus transverse sinus
- 31 Internal occipital protuberance
- 32 Cavernous sinus
- 33 Basilar plexus
- 34 Superior petrosal sinus
- 35 Inferior petrosal sinus
- 36 Sigmoid sinus
- 37 Occipital sinus
- 38 Transverse sinus
- 39 Confluence of sinuses

**External skull**

- 40 Frontal bone
- 41 Coronal suture
- 42 Parietal bone
- 43 Sagittal suture
- 44 Lambdoid suture
- 45 Occipital bone
- 46 Mastoid process
- 47 External acoustic pore
- 48 Zygomatic arch
- 49 Zygomatic bone (cheekbone)
- 50 Frontozygomatic suture
- 51 Supraorbital foramen
- 52 Lacrimal sac
- 53 Nasal bone
- 54 Major alar cartilage
- 55 Zygomaticomaxillary suture
- 56 Infraorbital foramen
- 57 Condyle of mandible
- 58 Mandibular notch
- 59 Mandibular angle (angle of jaw)
- 60 Mandibular body
- 61 Mental foramen
- 62 Hyoid bone
- 63 Cervical part of Esophagus (gullet)
- 64 Spinal marrow

**Muscles**

- 65 Epicranial muscle, Frontal belly of occipitofrontalis muscle
- 66 Temporalis muscle
- 67 Auricularis anterior muscle
- 68 Epicranial muscle, Temporoparietalis muscle
- 69 Auricularis superior muscle
- 70 Auricularis posterior muscle
- 71 Epicranial muscle, Occipital belly of occipitofrontal muscle
- 72 Palpebral part of orbicularis oculi muscle
- 73 Orbital part of orbicularis oculi muscle
- 74 Zygomaticus minor muscle
- 75 Levator labii superioris alaeque nasi muscle
- 76 Nasal muscle

- 77 Orbicularis oris muscle
- 78 Zygomaticus major muscle
- 79 Buccinator muscle
- 80 Masseter muscle
- 81 Risorius muscle
- 82 Depressor anguli oris muscle
- 83 Depressor labii inferioris muscle
- 84 Mental muscle
- 85 Hyoglossus muscle
- 86 Geniohyoideus muscle
- 87 Mylohyoideus muscle
- 88 Anterior belly of digastric muscle
- 89 Posterior belly of digastric muscle
- 90 Stylohyoideus muscle
- 91 Superior belly of omohyoid muscle
- 92 Inferior belly of omohyoid muscle
- 93 Sternohyoideus muscle
- 94 Sternothyroideus muscle
- 95 Thyrohyoideus muscle
- 96 Cricothyroid muscle
- 97 Sternocleidomastoideus muscle
- 98 Scalenus anterior muscle
- 99 Scalenus medius muscle
- 100 Scalenus posterior muscle
- 101 Levator scapulae muscle
- 102 Splenius capitis muscle
- 103 Rhomboideus minor muscle
- 104 Trapezius muscle, descending part
- 105 Trapezius muscle, transverse part
- 106 Erector spinae muscle

**Vessels**

- 107 Common carotid artery
- 108 External carotid artery
- 109 Superior thyroid artery
- 110 Superior laryngeal artery
- 111 Lingual artery
- 112 Facial artery
- 113 Angular artery
- 114 Occipital artery
- 115 Posterior auricular artery
- 116 Superficial temporal artery
- 117 Zygomaticoorbital artery
- 118 Maxillary artery
- 119 Internal carotid artery
- 120 Supratrochlear artery
- 121 Subclavian artery, 3rd portion
- 122 Thyrocervical trunk
- 123 Inferior thyroid artery
- 124 Internal thoracic artery
- 125 Posterior intercostal artery and vein I
- 126 Internal jugular vein
- 127 External jugular vein
- 128 Subclavian vein

# Muscle Figure

English

## Nerves

- 129 Supraorbital nerve
- 130 Supratrochlear nerve
- 131 Zygomaticofacial branch of zygomatic nerve
- 132 Infraorbital nerve
- 133 Mental nerve
- 134 Auriculotemporal nerve
- 135 Parotid plexus (VII)
- 136 Greater occipital nerve
- 137 Lesser occipital nerve, Cervical plexus
- 138 Great auricular nerve, Cervical plexus
- 139 Transverse cervical nerve, Cervical plexus
- 140 Phrenic nerve, Cervical plexus
- 141 Ventral branches of cervical nerves
- 142 Brachial plexus

## Glands

- 143 Lacrimal gland
- 144 Parotid gland
- 145 Parotid duct (duct of STENON)
- 146 Submandibular gland
- 147 Thyroid gland
- 148 Thyroid cartilage
- 149 Thyroid membrane
- 150 Cricothyroid ligament
- 151 **Tracheal cartilages**

## Superior extremity

- 1 Clavicle
  - 2 Acromion (acromial bone)
  - 3 Scapular spine
  - 4 Humerus
- ### Muscles
- 5 Subscapularis muscle
  - 6 Supraspinatus muscle
  - 7 Infraspinatus muscle
  - 8 Teres minor muscle
  - 9 Teres major muscle
  - 10 Deltoides muscle
  - 11 Biceps brachii muscle
  - 12 Long head of biceps brachii muscle
  - 13 Short (medial) head of biceps brachii muscle
  - 14 Brachialis muscle
  - 15 Coracobrachialis muscle
  - 16 Lateral head of triceps brachii muscle
  - 17 Long head of triceps brachii muscle
  - 18 Medial head of triceps brachii muscle
  - 19 Brachioradialis muscle
  - 20 Extensor carpi radialis longus muscle
  - 21 Extensor carpi radialis brevis muscle
  - 22 Pronator teres muscle
  - 23 Flexor carpi radialis muscle
  - 24 Palmaris longus muscle
  - 25 Flexor carpi ulnaris muscle

- 26 Flexor digitorum superficialis muscle
- 27 Flexor digitorum profundus muscle
- 28 Flexor pollicis longus muscle
- 29 Pronator quadratus muscle
- 30 Extensor digitorum muscle of hand
- 31 Extensor digiti minimi muscle
- 32 Extensor carpi ulnaris muscle
- 33 Anconeus muscle
- 34 Supinator muscle
- 35 Abductor pollicis longus muscle
- 36 Extensor pollicis longus muscle
- 37 Extensor indicis muscle
- 38 Extensor retinaculum
- 39 Dorsal interosseous muscles of hand
- 40 Opponens pollicis muscle
- 41 Abductor pollicis brevis muscle
- 42 Flexor pollicis brevis muscle
- 43 Adductor pollicis muscle
- 44 Lumbrical muscles of hand
- 45 Abductor digiti minimi muscle of hand
- 46 Flexor retinaculum
- 47 Tendon of palmaris longus muscle
- 48 Tendon of flexor digitorum superficialis muscle
- 49 Tendon of flexor pollicis longus muscle
- 50 Tendon of extensor pollicis longus muscle
- 51 Tendinous junction
- 52 Tendon of extensor digitorum muscle of hand
- 53 Tendon of triceps brachii muscle

## Vessels

- 54 Axillary artery
- 55 Anterior circumflex humeral artery
- 56 Brachial artery
- 57 Superior collateral ulnar artery
- 58 Radial artery
- 59 Ulnar artery
- 60 Posterior interosseous artery
- 61 Anterior interosseous artery
- 62 Superficial palmar branch of radial artery
- 63 Superficial palmar arch
- 64 Common palmar digital arteries
- 65 Proper palmar digital arteries
- 66 Dorsal metacarpal arteries
- 67 Dorsal carpal branch of ulnar artery

## Nerves

- 68 Thoracodorsal nerve
- 69 Ulnar nerve
- 70 Median nerve
- 71 Musculocutaneous nerve
- 72 Axillary nerve
- 73 Radial nerve
- 74 Deep branch of radial nerve
- 75 Anterior interosseous nerve of forearm

- 76 Proper palmar digital nerves of ulnar nerve
- 77 Superficial branch of radial nerve

**Inferior extremity**

- 1 Head of femur (femoral head)
- 2 Greater trochanter
- 3 Patella
- 4 Tibia (shin bone)
- 5 Fibula
- 6 Medial malleolus
- 7 Lateral malleolus
- 8 Metatarsal bone I
- 9 Calcaneus (heel bone)
- 10 Heel tendon
- Muscles**
- 11 Gluteus maximus muscle
- 12 Gluteus medius muscle
- 13 Piriformis muscle
- 14 Gemellus superior muscle
- 15 Obturator internus muscle
- 16 Gemellus inferior muscle
- 17 Quadratus femoris muscle
- 18 Tensor fasciae latae muscle
- 19 Iliotibial tract
- 20 Rectus femoris muscle
- 21 Vastus lateralis muscle
- 22 Vastus intermedius muscle
- 23 Vastus medialis muscle
- 24 Sartorius muscle
- 25 Iliopsoas muscle
- 26 Adductor longus muscle
- 27 Gracilis muscle
- 28 Adductor magnus muscle
- 29 Semimembranosus muscle
- 30 Semitendinosus muscle
- 31 Long head of biceps femoris muscle
- 32 Short head of biceps femoris muscle
- 33 Tibialis anterior muscle
- 34 Extensor digitorum longus muscle (of foot)
- 35 Peroneus longus muscle
- 36 Peroneus brevis muscle
- 37 Lateral (great) head of gastrocnemius muscle
- 38 Medial head of gastrocnemius muscle
- 39 Soleus muscle
- 40 Tibialis posterior muscle
- 41 Popliteus muscle
- 42 Flexor digitorum longus muscle
- 43 Flexor hallucis longus muscle
- 44 Extensor hallucis longus muscle
- 45 Extensor hallucis brevis muscle
- 46 Extensor digitorum brevis muscle of foot
- 47 Abductor digiti minimi muscle of foot
- 48 Flexor digiti minimi brevis muscle of foot

- 49 Flexor digitorum brevis muscle
- 50 Lumbrical muscle of foot
- 51 Flexor hallucis brevis muscle
- 52 Abductor hallucis muscle
- 53 Dorsal interosseous muscles of foot
- 54 Tendon of rectus femoris muscle
- 55 Tendon of sartorius muscle
- 56 Cruciate ligament of ankle
- 57 Superior peroneal retinaculum
- 58 Inferior peroneal retinaculum
- 59 Tendon of extensor hallucis longus muscle
- 60 Tendons of extensor digitorum longus pedis muscle
- 61 Tendon of peroneus brevis muscle
- 62 Tendon of peroneus longus muscle
- 63 Plantar aponeurosis
- Vessels**
- 64 Superior gluteal artery
- 65 Inferior gluteal artery
- 66 Medial circumflex femoral artery
- 67 Femoral artery
- 68 Femoral vein
- 69 Ascending branch of medial circumflex femoral artery
- 70 Descending branch of lateral circumflex femoral artery
- 71 Deep femoral artery
- 72 Popliteal artery
- 73 Popliteal vein
- 74 Medial superior artery of knee
- 75 Lateral superior artery of knee
- 76 Medial inferior artery of knee
- 77 Lateral inferior artery of knee
- 78 Posterior tibial artery
- 79 Posterior tibial vein
- 80 Anterior tibial artery
- 81 Fibular artery (peroneal artery)
- 82 Lateral anterior malleolar artery
- Nerves**
- 83 Sciatic nerve
- 84 Femoral nerve
- 85 Tibial nerve
- 86 Common fibular nerve
- 87 Deep peroneal nerve
- 88 Superficial fibular nerve

**Torso****Thorax**

- 1 Breast bone
- 2 Xiphoid process
- 3 Manubrium of sternum
- 4 Jugular notch
- 5 Anterior sternoclavicular ligament

# Muscle Figure

English

- 6 Rib 1-12
- Muscles**
- 7 Infraspinatus muscle
- 8 Teres minor muscle
- 9 Teres major muscle
- 10 Latissimus dorsi muscle
- 11 Thoracolumbar fascia
- 12 Serratus posterior inferior muscle
- 13 Longissimus thoracis muscle
- 14 Rhomboideus major muscle
- 15 Serratus posterior superior muscle
- 16 Trapezius muscle, ascending part
- 17 Serratus anterior muscle
- 18 Pectoralis minor muscle
- 19 Subclavius muscle
- 20 External intercostal muscles
- 21 Internal intercostal muscles
- 22 Abdominal part of pectoralis major muscle
- 23 Sternocostal part of pectoralis major muscle
- 24 Clavicular part of pectoralis major muscle
- 25 Sternocleidomastoideus muscle, origin
- 26 Sternohyoideus muscle, origin
- 27 Sternothyroideus muscle, origin
- 28 Scalenus anterior muscle, insertion
- 29 Transversus thoracis muscle
- Diaphragm**
- 30 Sternal part of diaphragm
- 31 Costal part of diaphragm
- 32 Esophageal hiatus (opening)
- 33 Tendinous centre (phrenic centre)
- 34 Foramen of vena cava
- 35 Aortic hiatus (aortic opening)
- 36 Thoracic part of Esophagus (gullet)
- Heart**
- 37 Right atrium
- 38 Right auricle
- 39 Right ventricle
- 40 Left atrium
- 41 Left auricle
- 42 Left ventricle
- 43 Apex of heart
- 44 Interventricular septum
- 45 Tricuspid valve (right av-valve)
- 46 Pulmonary valve
- 47 Mitral valve (left av-valve)
- 48 Aortic valve
- 49 Papillary muscles
- 50 Right coronary artery of heart
- 51 Posterior interventricular branch of right coronary artery
- 52 Left coronary artery of heart
- 53 Anterior interventricular branch of left coronary artery
- 54 Circumflex branch of left coronary artery
- 55 Coronary sinus
- 56 Left coronary vein
- 57 Posterior interventricular vein
- 58 Small cardiac vein
- 59 Pulmonary trunk
- 60 Right pulmonary artery
- 61 Left pulmonary artery
- 62 Ascending aorta
- 63 Aortic arch
- 64 Brachiocephalic trunk
- 65 Common carotid artery, origin
- 66 Left subclavian artery, 1st portion
- 67 Thoracic part of aorta
- 68 Intercostal artery
- 69 Intercostal nerve
- 70 Posterior intercostal vein
- 71 Azygos vein
- 72 Right brachiocephalic vein
- 73 Left brachiocephalic vein
- 74 Superior vena cava
- 75 Inferior vena cava
- 76 Right pulmonary veins
- 77 Left pulmonary veins
- 78 Thymus gland**
- 79 Thymic branches
- Lung**
- 80 Apex of lung
- 81 Right superior pulmonary lobe
- 82 Horizontal fissure
- 83 Right middle pulmonary lobe
- 84 Oblique fissure
- 85 Right inferior pulmonary lobe
- 86 Diaphragmatic surface of lung
- 87 Pulmonary ligament
- 88 Hilum of lung
- 89 Cardiac impression of lung
- 90 Cardiac incisure of left lung
- 91 Left superior pulmonary lobe
- 92 Lingula of left lung
- 93 Left inferior pulmonary lobe
- 94 Parietal pleura
- 95 Trachea (windpipe)
- 96 Bifurcation of trachea
- 97 Right principal bronchus
- 98 Left principal bronchus
- 99 Bronchus of left superior lobe
- 100 Bronchus of left inferior lobe
- 101 Right superior lobar bronchus
- 102 Right medius lobar bronchus
- 103 Right inferior lobar bronchus
- 104 Glandular lobules of breast**
- 105 Mammary papilla

**Abdomen**

106 Umbilicus

**Muscles**

107 Obliquus internus abdominis muscle

108 Obliquus externus abdominis muscle

109 Anterior sheath of rectus abdominus muscle

110 White line of abdomen

111 Rectus abdominis muscle

112 Tendinous intersection

113 Posterior sheath of rectus abdominus muscle

114 Arcuate line

115 Transversus abdominis muscle

116 Quadratus lumborum muscle

117 Psoas major muscle

118 Iliacus muscle

119 Levator ani muscle

120 Transversus perinei profundus muscle

121 Piriformis muscle

**Vessels**

122 Abdominal aorta

123 Celiac trunk

124 Testicular (ovarian) arteries

125 Inferior mesenteric artery

126 Bifurcation of aorta

127 Common iliac artery

128 Internal iliac artery

129 External iliac artery

130 External iliac vein

131 Internal iliac vein

132 Common iliac vein

**133 Abdominal part of esophagus****Stomach**

134 Cardiac part of stomach

135 Fundus of stomach

136 Body of stomach

137 Pyloric part of stomach

138 Pylorus

139 Major gastric curvature

140 Minor gastric curvature

141 Cardiac notch of stomach

142 Angular notch of stomach

143 Gastric folds

144 Right gastric artery

145 Left gastric artery

146 Right gastroepiploic artery

147 Left gastroepiploic artery

148 Greater omentum

**Liver**

149 Right lobe of liver

150 Left lobe of liver

151 Caudate lobe of liver

152 Quadrate lobe of liver

153 Colic impression of liver

154 Duodenal impression of liver

155 Renal impression of liver

156 Gastric impression of liver

157 Round ligament of liver

158 Falciform ligament of liver

159 Hepatic veins

160 Portal vein of liver

161 Proper hepatic artery

162 Common hepatic duct

163 Cystic duct

164 Gallbladder

165 Common bile duct

**Pancreas**

166 Pancreatic cauda (pancreatic tail)

167 Pancreatic body

168 Pancreatic head

169 Pancreatic duct

170 SANTORINI's duct

**Duodenum**

171 Duodenal cap (duodenal bulb)

172 Descending part of duodenum

173 Horizontal part of duodenum

174 Ascending part of duodenum

175 Duodenojejunal flexure

176 Superior duodenal flexure

177 Circular folds of duodenum

178 Lesser duodenal papilla (minor caruncle)

179 Major duodenal papilla (major caruncle of VATER)

180 Gastroduodenal artery

181 Superior mesenteric artery

182 Inferior pancreaticoduodenal artery

183 Jejunal and ileal arteries

184 Superior mesenteric vein

185 Right colic vein

**Spleen**

186 Hilum of spleen

187 Splenic artery (lienal artery)

188 Splenic vein

**189 Jejunum****190 Ileum**

191 Ileocecal valve

**Colon**

192 Cecum (blind sac)

193 Vermiform appendage

194 Ascending colon

195 Transverse colon

196 Descending colon

197 Sigmoid colon (pelvic colon)

198 Free taenia

199 Mesentery

200 Ileocolic artery

201 Right colic artery

# Muscle Figure

English

202 Left colic artery

203 Sigmoid arteries

## **Kidney**

204 Right kidney

205 Renal cortex

206 Pyramids of renal medulla

207 Renal papilla

208 Major renal calix

209 Renal pelvis

210 Right ureter

211 Right renal vein

212 Left renal artery

## **Suprarenal gland (adrenal gland)**

213 Right suprarenal gland

214 Inferior suprarenal artery

215 Suprarenal vein

## **Pelvic bones**

216 Promontory

217 Coccygeal bone

218 Frame of ischial bone

219 Descending ramus of pubis  
(inferior pubic ramus)

220 Pubic tubercle

221 Body of pubis

222 Acetabular notch

223 Acetabular fossa

224 Lunate surface

225 Body of ilium

226 Anterior superior iliac spine

227 Wing of ilium

228 Crest of ilium

229 Posterior superior iliac spine

230 Greater ischial notch

## **Male genital organs**

231 Penis

232 Prepuce of penis

233 Glans of penis

234 Cavernous body of penis

235 Spongy body of penis

236 Deep fascia of penis

237 Scrotum

238 Testis

239 Head of epididymis

240 Body of epididymis

241 Cauda of epididymis

242 Spermatic plexus

243 Spermatic cord (testicular cord)

244 Cremaster muscle

245 External spermatic fascia

246 Inguinal (abdominal) canal

247 Superficial inguinal ring, lateral crus

248 Superficial inguinal ring, medial crus

249 Pyramidalis muscle

250 Abdominal peritoneum

251 Deferent duct (spermatic duct)

252 Bladder

253 Prostate

254 Left ureter

255 Seminal vesicle

256 Rectum

257 Sphincter ani externus muscle

258 Sphincter ani internus muscle

259 Transverse rectal fold

260 Masculine urethra, prostatic part

261 Urethra

262 Pubic symphysis

## **Female genital organs**

263 Left ovarian artery

264 Ovarian ligament

265 Ovarian canal (uterine tube)

266 Round ligament of uterus

267 Ovary

268 Broad ligament of uterus

269 Uterus

270 Cervix uteri

271 Ostium of uterine tube

272 Vagina

273 Greater pudendal lip

274 Lesser pudendal lip

275 Clitoris

276 Medial umbilical ligament



**Kopf****Gehirn****Hirnnerven**

- 1 Nn. Olfactorii (Riechnerven) (I)
- 2 N. opticus (Sehnerv) (II)
- 3 N. oculomotorius (III)
- 4 N. trochlearis (IV)
- 5 N. trigeminus (V)
- 6 N. abducens (VI)
- 7 N. facialis (Gesichtsnerv) (VII)
- 8 N. vestibulocochlearis (VIII)
- 9 N. glossopharyngeus (IX)
- 10 N. vagus (X)
- 11 N. accessorius (XI)
- 12 N. hypoglossus (XII)

**13 Großhirn**

- 14 Seitenventrikel
- 15 Seitenventrikel, Vorderhorn
- 16 Seitenventrikel, Hinterhorn
- 17 Seitenventrikel, Unterhorn
- 18 Foramen interventriculare (Monroi)
- 19 Seitenventrikel, Plexus choroideus
- 20 Nucleus caudatus (Schweifkern)
- 21 Nucleus caudatus, Kopf
- 22 Nucleus caudatus, Körper
- 23 Hippokampus
- 24 Hippokampus, Fuß
- 25 Fimbria hippocampi
- 26 Lobus frontalis (Stirnklappen)
- 27 Lobus parietalis (Scheitellappen)
- 28 Lobus occipitalis (Hinterhauptslappen)
- 29 Lobus temporalis (Schläfenlappen)
- 30 Sulcus lateralis (Seitliche Furche)
- 31 Corpus callosum (Balken)
- 32 Corpus callosum, Rostrum
- 33 Corpus callosum, Genu
- 34 Corpus callosum, Truncus
- 35 Corpus callosum, Splenium
- 36 Septum pellucidum
- 37 Columna fornicis
- 38 Commissura anterior
- 39 Zirbeldrüse (Epiphyse)
- 40 Thalamus
- 41 Adhaesio interthalamica
- 42 Hypothalamus
- 43 Dritter Ventrikel
- 44 Dritter Ventrikel, Plexus choroideus
- 45 Commissura epithalamica
- 46 Corpus mamillare
- 47 Recessus infundibuli
- 48 Sehnervenkreuzung
- 49 Kleinhirn**
- 50 Markkörper des Kleinhirns

- 51 Kleinhirnwurm
- 52 Kleinhirntonsille
- 53 Flocculus
- 54 Mittelhirn**
- 55 Aquädukt des Mittelhirns
- 56 Pedunculus cerebri (Hirnstiel)
- 57 Vierhügelplatte
- 58 Pons (Brücke)**
- 59 Sulcus basilaris
- 60 Vierter Ventrikel
- 61 Verlängertes Mark**
- 62 Verlängertes Mark, Pyramide
- 63 Olive
- 64 Rückenmark**
- 65 Zentralkanal
- 66 Rückenmark, Fissura mediana anterior
- 67 1. Halsnerv
- 68 2. Halsnerv
- 69 Sulcus intermedius posterior
- 70 Fasciculus gracilis (GOLL)
- 71 Sulcus medianus posterior

**Innerer Schädel**

- 1 Foveolae granulares
- 2 Sulci arteriae meningeae mediae
- 3 Harte Hirnhaut des Schädels
- 4 Sinus sagittalis superior
- 5 Diploe

**Schädelbasis**

- 6 Vordere Schädelgrube
- 7 Siebbein, Lamina cribrosa
- 8 Hahnenkamm
- 9 Canalis opticus
- 10 Processus clinoideus anterior
- 11 Hirnanhangdrüse
- 12 Processus clinoideus posterior
- 13 Kleiner Keilbeinflügel
- 14 Großer Keilbeinflügel
- 15 Fissura orbitalis superior
- 16 Foramen rotundum
- 17 Foramen ovale
- 18 Foramen lacerum
- 19 Mittlere Schädelgrube
- 20 Sulcus nervi petrosi minoris
- 21 Eminentia arcuata
- 22 Felsenbein, Margo superior
- 23 Innere Gehörgangsöffnung
- 24 Fissura petro-occipitalis
- 25 Sulcus sinus sigmoidei
- 26 Foramen jugulare
- 27 Klivus
- 28 Canalis hypoglossi
- 29 Hintere Schädelgrube

- 30 Sulcus sinus transversus
- 31 Hinterhauptbein, Protuberantia interna
- 32 Sinus cavernosus
- 33 Plexus basilaris
- 34 Sinus petrosus superior
- 35 Sinus petrosus inferior
- 36 Sinus sigmoideus
- 37 Sinus occipitalis
- 38 Sinus transversus
- 39 Confluens sinuum

## Äußerer Schädel

- 40 Stirnbein
- 41 Kranznaht
- 42 Scheitelbein
- 43 Pfeilnaht
- 44 Lambdanaht
- 45 Hinterhauptbein
- 46 Warzenfortsatz
- 47 Äußere Gehörgangsöffnung
- 48 Jochbogen
- 49 Jochbein (Wangenknochen)
- 50 Sutura frontozygomatica
- 51 Foramen supraorbitale
- 52 Tränensack
- 53 Nasenbein
- 54 Cartilago alaris major
- 55 Sutura zygomaticomaxillaris
- 56 Foramen infraorbitale
- 57 Unterkiefer, Gelenkfortsatz
- 58 Unterkiefer, Inzisar
- 59 Unterkiefer, Winkel
- 60 Körper des Unterkiefers
- 61 Foramen mentale
- 62 Zungenbein
- 63 Speiseröhre, Halsteil
- 64 Rückenmark

## Muskeln

- 65 M. epicranius, M. occipitofrontalis, vorderer Bauch
- 66 M. temporalis (Schläfenmuskel)
- 67 M. auricularis ant.
- 68 M. epicranius, M. temporoparietalis
- 69 M. auricularis sup.
- 70 M. auricularis post.
- 71 M. epicranius, M. occipitofrontalis, hinterer Bauch
- 72 M. orbicularis oculi, pars palpebralis
- 73 M. orbicularis oculi, pars orbitalis
- 74 M. zygomaticus minor
- 75 M. levator labii sup. alaeque nasi
- 76 M. nasalis (Nasenmuskel)
- 77 M. orbicularis oris

- 78 M. zygomaticus major
- 79 M. buccinator
- 80 M. masseter (Kaumuskel)
- 81 M. risorius (Lachmuskel)
- 82 M. depressor anguli oris
- 83 M. depressor labii inf.
- 84 M. mentalis
- 85 M. hyoglossus
- 86 M. geniohyoideus
- 87 M. mylohyoideus
- 88 M. digastricus, vorderer Bauch
- 89 M. digastricus, hinterer Bauch
- 90 M. stylohyoideus
- 91 M. omohyoideus, oberer Bauch
- 92 M. omohyoideus, unterer Bauch
- 93 M. sternohyoideus
- 94 M. sternothyroideus
- 95 M. thyrohyoideus
- 96 M. cricothyroideus
- 97 M. sternocleidomastoideus
- 98 M. scalenus ant. (Vorderer Treppenmuskel)
- 99 M. scalenus med. (Mittlerer Treppenmuskel)
- 100 M. scalenus post. (Hinterer Treppenmuskel)
- 101 M. levator scapulae
- 102 M. splenius capitis
- 103 M. rhomboideus minor
- 104 M. trapezius, absteigender Teil
- 105 M. trapezius, querverlaufender Teil
- 106 M. erector spinae

## Gefäße

- 107 A. carotis communis (Gemeinsame Kopfschlagader)
- 108 A. carotis ext. (Äußere Kopfschlagader)
- 109 A. thyroidea sup.
- 110 A. laryngea superior (Obere Kehlkopfschlagader)
- 111 A. lingualis (Zungenschlagader)
- 112 A. facialis (Gesichtsschlagader)
- 113 A. angularis (Augenwinkelarterie)
- 114 A. occipitalis
- 115 A. auricularis posterior
- 116 A. temporalis superficialis
- 117 A. zygomaticoorbitalis
- 118 A. maxillaris
- 119 A. carotis int. (Innere Kopfschlagader)
- 120 A. supratrochlearis
- 121 A. subclavia (Schlüsselbeinschlagader) 3. Verlaufsstrecke
- 122 Truncus thyrocervicalis
- 123 A. thyroidea inferior
- 124 A. thoracica interna
- 125 A. und V. intercostalis posterior I
- 126 V. jugularis int.

## Deutsch

- 127 V. jugularis ext.  
128 V. subclavia (Schlüsselbeinvene)  
**Nerven**  
129 N. supraorbitalis  
130 N. supratrochlearis  
131 R. zygomaticofacialis n. zygomatici  
132 N. infraorbitalis  
133 N. mentalis  
134 N. auriculotemporalis  
135 Plexus parotideus  
136 N. occipitalis major  
137 N. occipitalis minor, Halsgeflecht  
138 N. auricularis magnus, Halsgeflecht  
139 N. transversus colli, Halsgeflecht  
140 N. phrenicus (Zwerchfellnerv), Halsgeflecht  
141 Spinalnerven des Halses, vordere Äste  
142 Armgeflecht  
**Drüsen**  
143 Tränendrüse  
144 Ohrspeicheldrüse  
145 Ausführungsgang der Ohrspeicheldrüse  
146 Unterkieferdrüse  
147 Schilddrüse  
148 Schilddrüse  
149 Membrana thyrohyoidea  
150 Lig. cricothyroideum  
**151 Luftröhrenknorpel**

## Obere Extremität

- 1 Schlüsselbein  
2 Schulterhöhe  
3 Schulterblattgräte  
4 Oberarmknochen  
**Muskeln**  
5 M. subscapularis  
6 M. supraspinatus  
7 M. infraspinatus  
8 M. teres minor  
9 M. teres major  
10 M. deltoideus  
11 M. biceps brachii  
12 M. biceps brachii, langer Kopf  
13 M. biceps brachii, kurzer Kopf  
14 M. brachialis  
15 M. coracobrachialis  
16 M. triceps brachii, seitlicher Kopf  
17 M. triceps brachii, langer Kopf  
18 M. triceps brachii, mittlerer Kopf  
19 M. brachioradialis  
20 M. extensor carpi radialis longus  
21 M. extensor carpi radialis brevis  
22 M. pronator teres  
23 M. flexor carpi radialis

- 24 M. palmaris longus  
25 M. flexor carpi ulnaris  
26 M. flexor digitorum superficialis manus  
27 M. flexor digitorum profundus manus  
28 M. flexor pollicis longus  
29 M. pronator quadratus  
30 M. extensor digitorum manus  
31 M. extensor digiti minimi  
32 M. extensor carpi ulnaris  
33 M. anconeus  
34 M. supinator  
35 M. abductor pollicis longus  
36 M. extensor pollicis longus  
37 M. extensor indicis  
38 Retinaculum extensorum  
39 Mm. interossei dorsales manus  
40 M. opponens pollicis  
41 M. abductor pollicis brevis  
42 M. flexor pollicis brevis  
43 M. adductor pollicis  
44 Mm. lumbricales manus  
45 M. abductor digiti minimi manus  
46 Retinaculum flexorum  
47 M. palmaris longus, Sehne  
48 M. flexor digitorum superficialis, Sehne  
49 M. flexor pollicis longus, Sehne  
50 M. extensor pollicis longus, Sehne  
51 Connexus intertendinei  
52 M. extensor digitorum manus, Sehne  
53 M. triceps brachii, Sehne  
**Gefäße**  
54 A. axillaris (Achselschlagader)  
55 A. circumflexa humeri anterior  
56 A. brachialis (Armschlagader)  
57 A. collateralis ulnaris superior  
58 A. radialis (Speichenschlagader)  
59 A. ulnaris (Ellenschlagader)  
60 A. interossea posterior  
61 A. interossea anterior  
62 A. radialis, ramus palmaris superficialis  
63 Arcus palmaris superficialis  
64 Aa. digitales palmares communes  
65 Aa. digitales palmares propriae  
66 Aa. metacarpales dorsales  
67 A. ulnaris ramus carpalis dorsalis  
**Nerven**  
68 N. thoracodorsalis  
69 N. ulnaris (Ellennerv)  
70 N. medianus  
71 N. musculocutaneus  
72 N. axillaris  
73 N. radialis (Speichennerv)  
74 N. radialis, tiefer Ast

# Muskelfigur

Deutsch

- 75 N. interosseus anterior
- 76 N. ulnaris, nn. digitales palmares proprii
- 77 N. radialis, oberflächlicher Ast

## Untere Extremität

- 1 Oberschenkelkopf
- 2 Trochanter major (Großer Rollhügel)
- 3 Kniescheibe
- 4 Schienbein
- 5 Wadenbein
- 6 Innenknöchel
- 7 Außenknöchel
- 8 Mittelfußknochen I
- 9 Fersenbein
- 10 Achillessehne
- Muskeln**
- 11 M. gluteus maximus (Großer Gesäßmuskel)
- 12 M. gluteus medius (Mittlerer Gesäßmuskel)
- 13 M. piriformis (Birnenmuskel)
- 14 M. gemellus superior (Oberer Zwillingsmuskel)
- 15 M. obturatorius internus
- 16 M. gemellus inferior (Unterer Zwillingsmuskel)
- 17 M. quadratus femoris
- 18 M. tensor fasciae latae
- 19 Tractus iliotibialis
- 20 M. rectus femoris
- 21 M. vastus lateralis
- 22 M. vastus intermedius
- 23 M. vastus medialis
- 24 M. sartorius
- 25 M. iliopsoas
- 26 M. adductor longus
- 27 M. gracilis
- 28 M. adductor magnus
- 29 M. semimembranosus
- 30 M. semitendinosus
- 31 M. biceps femoris, langer Kopf
- 32 M. biceps femoris, kurzer Kopf
- 33 M. tibialis anterior (Vorderer Schienbeinmuskel)
- 34 M. extensor digitorum longus pedis
- 35 M. fibularis longus (Langer Wadenbeinmuskel)
- 36 M. fibularis brevis (Kurzer Wadenbeinmuskel)
- 37 M. gastrocnemius, seitlicher Kopf
- 38 M. gastrocnemius, mittlerer Kopf
- 39 M. soleus
- 40 M. tibialis posterior (Hinterer Schienbeinmuskel)
- 41 M. popliteus (Kniekehlenmuskel)
- 42 M. flexor digitorum longus pedis
- 43 M. flexor hallucis longus

- 44 M. extensor hallucis longus
- 45 M. extensor hallucis brevis
- 46 M. extensor digitorum brevis pedis
- 47 M. abductor digiti minimi pedis
- 48 M. flexor digiti minimi brevis pedis
- 49 M. flexor digitorum brevis pedis
- 50 M. lumbricalis pedis
- 51 M. flexor hallucis brevis
- 52 M. abductor hallucis
- 53 Mm. interossei dorsales pedis
- 54 M. rectus femoris, Sehne
- 55 M. sartorius, Sehne
- 56 Retinaculum musculorum extensorum inferius
- 57 Retinaculum musculorum fibularium (peroneorum) superius
- 58 Retinaculum musculorum fibularium (peroneorum) inferius
- 59 M. extensor hallucis longus, Sehne
- 60 M. extensor digitorum longus pedis, Sehnen
- 61 M. fibularis (peroneus) brevis, Sehne
- 62 M. fibularis (peroneus) longus, Sehne
- 63 Sehnenplatte der Fußsohle
- Gefäße**
- 64 A. glutealis superior
- 65 A. glutealis inferior
- 66 A. circumflexa femoris medialis
- 67 A. femoralis (Oberschenkschlagader)
- 68 V. femoralis (Oberschenkelvene)
- 69 A. circumflexa femoris lateralis, aufsteigender Ast
- 70 A. circumflexa femoris lateralis, absteigender Ast
- 71 A. profunda femoris (Tiefe Oberschenkelarterie)
- 72 A. poplitea (Kniekehlschlagader)
- 73 V. poplitea (Kniekehlenvene)
- 74 A. superior medialis genus
- 75 A. superior lateralis genus
- 76 A. inferior medialis genus
- 77 A. inferior lateralis genus
- 78 A. tibialis posterior (Hintere Schienbeinschlagader)
- 79 V. tibialis posterior (Hintere Schienbeinvene)
- 80 A. tibialis anterior (Vordere Schienbeinschlagader)
- 81 A. fibularis (Wadenbeinschlagader)
- 82 A. malleolaris anterior lateralis
- Nerven**
- 83 Ischiasserv
- 84 N. femoralis
- 85 N. tibialis (Schienbeinnerv)
- 86 N. fibularis communis (Gemeinsamer Wadenbeinnerv)

- 87 N. fibularis profundus (Tiefer Wadenbeinnerv)
- 88 N. fibularis superficialis (Oberflächlicher Wadenbeinnerv)

**Rumpf**

**Brustkorb**

- 1 Brustbein
- 2 Schwertfortsatz
- 3 Handgriff des Brustbeins
- 4 Incisura jugularis
- 5 Lig. sternoclaviculare anterius
- 6 Rippe 1-12

**Muskeln**

- 7 M. infraspinatus
- 8 M. teres minor
- 9 M. teres major
- 10 M. latissimus dorsi
- 11 Fascia thoracolumbalis
- 12 M. serratus posterior inferior
- 13 M. longissimus thoracis
- 14 M. rhomboideus major
- 15 M. serratus posterior superior
- 16 M. trapezius, ansteigender Teil
- 17 M. serratus anterior
- 18 M. pectoralis minor
- 19 M. subclavius
- 20 Mm. intercostales externi
- 21 Mm. intercostales interni
- 22 M. pectoralis major, Bauchteil
- 23 M. pectoralis major, Brustbein-Rippenteil
- 24 M. pectoralis major, Schlüsselbeinteil
- 25 M. sternocleidomastoideus, Ursprung
- 26 M. sternohyoideus, Ursprung
- 27 M. sternothyroideus, Ursprung
- 28 M. scalenus ant., Ansatz
- 29 M. transversus thoracis

**Zwerchfell**

- 30 Zwerchfell, Brustbeinteil
- 31 Zwerchfell, Rippenteil
- 32 Hiatus oesophageus (Speiseröhrenschlitz)
- 33 Sehnenzentrum des Zwerchfells
- 34 Foramen v. cavae
- 35 Hiatus aorticus (Aortenschlitz)
- 36 Brustteil der Speiseröhre

**Herz**

- 37 Rechter Vorhof
- 38 Rechtes Herzohr
- 39 Rechte Herzkammer
- 40 Linker Vorhof
- 41 Linkes Herzohr
- 42 Linke Herzkammer
- 43 Herzspitze
- 44 Kammerscheidewand

- 45 Rechte Vorhofkammerklappe
- 46 Pulmonalklappe
- 47 Linke Vorhofkammerklappe, Mitralklappe
- 48 Aortenklappe
- 49 Papillarmuskeln
- 50 Rechte Herzkranzschlagader
- 51 Rechte Herzkranzarterie, r. interventricularis posterior
- 52 Linke Herzkranzschlagader
- 53 Linke Herzkranzarterie, r. interventricularis anterior
- 54 Linke Herzkranzarterie, r. circumflexus
- 55 Sinus coronarius
- 56 Linke Herzkranzvene
- 57 Hintere Zwischenkammervene
- 58 Kleine Herzvene
- 59 Truncus pulmonalis (Lungenschlagaderstamm)
- 60 Rechte Lungenschlagader
- 61 Linke Lungenschlagader
- 62 Ansteigender Teil der Hauptschlagader
- 63 Aortenbogen
- 64 Truncus brachiocephalicus
- 65 A. carotis communis (Gemeinsame Kopfschlagader), Ursprung
- 66 Linke Schlüsselbeinschlagader, 1. Verlaufsstrecke
- 67 Brustteil der Hauptschlagader
- 68 A. intercostalis
- 69 N. intercostalis
- 70 V. intercostalis posterior
- 71 V. azygos
- 72 V. brachiocephalica dextra
- 73 V. brachiocephalica sinistra
- 74 Obere Hohlvene
- 75 Untere Hohlvene
- 76 Rechte Lungenvenen
- 77 Linke Lungenvenen
- 78 Thymus-Drüse**
- 79 Rr. Thymici
- Lunge**
- 80 Lungenspitze
- 81 Oberlappen (Rechte Lunge)
- 82 Fissura horizontalis
- 83 Mittellappen (Rechte Lunge)
- 84 Fissura obliqua
- 85 Unterlappen (Rechte Lunge)
- 86 Zwerchfellfläche (Lunge)
- 87 Lig. pulmonale
- 88 Lungenhilus
- 89 Lunge, Abdruck des Herzens
- 90 Linke Lunge, Incisura cardiaca
- 91 Oberlappen (Linke Lunge)

- 92 Linke Lunge, Lingula
- 93 Unterlappen (Linke Lunge)
- 94 Rippenfell
- 95 Luftröhre
- 96 Luftröhrengabelung
- 97 Rechter Hauptbronchus
- 98 Linker Hauptbronchus
- 99 Linker Oberlappenbronchus
- 100 Linker Unterlappenbronchus
- 101 Rechter Oberlappenbronchus
- 102 Rechter Mittellappenbronchus
- 103 Rechter Unterlappenbronchus
- 104 Brustdrüse, Lämpchen**
- 105 Brustwarze

## Bauch

- 106 Nabel

### Muskeln

- 107 Innerer schräger Bauchmuskel
- 108 Äußerer schräger Bauchmuskel
- 109 Vorderes Blatt der Rektusscheide
- 110 Linea alba (Weiße Linie)
- 111 Gerader Bauchmuskel
- 112 Intersectio tendinea
- 113 Hinteres Blatt der Rektusscheide
- 114 Linea arcuata (Bogenförmige Linie)
- 115 Querer Bauchmuskel
- 116 M. quadratus lumborum
- 117 M. psoas major
- 118 M. iliacus
- 119 M. levator ani
- 120 M. transversus perinei profundus
- 121 M. piriformis (Birnenmuskel)

### Gefäße

- 122 Bauchteil der Hauptschlagader
- 123 Truncus coeliacus (Eingeweideschlagader)
- 124 Hoden(Eierstock)arterien
- 125 A. mesenterica inferior
- 126 Hauptschlagader, Gabelung
- 127 Gemeinsame Beckenschlagader
- 128 Innere Beckenschlagader
- 129 Äußere Beckenschlagader
- 130 Äußere Beckenvene
- 131 Innere Beckenvene
- 132 Gemeinsame Beckenvene

### 133 Bauchteil der Speiseröhre

#### Magen

- 134 Magenmund
- 135 Magengrund
- 136 Magenkörper
- 137 Pars pylorica
- 138 Magenausgang, Pfortner
- 139 Große Magenkrümmung

- 140 Kleine Magenkrümmung
- 141 Magen, Kardiaeinschnitt
- 142 Magen, Winkeleinschnitt
- 143 Magenschleimhautfalten
- 144 Rechte Magenschlagader
- 145 Linke Magenschlagader
- 146 A. gastromentalis dextra
- 147 A. gastromentalis sinistra
- 148 Großes Netz

### Leber

- 149 Rechter Leberlappen
- 150 Linker Leberlappen
- 151 Schwanzförmiger Lappen
- 152 Quadratischer Leberlappen
- 153 Leber, Abdruck des Dickdarms
- 154 Leber, Abdruck des Zwölffingerdarms
- 155 Leber, Abdruck der Niere
- 156 Leber, Abdruck des Magens
- 157 Rundes Leberband
- 158 Sichelförmiges Leberband
- 159 Lebervenen
- 160 Pfortader
- 161 Eigene Leberschlagader
- 162 Gemeinsamer Lebergang
- 163 Gallenblasengang
- 164 Gallenblase
- 165 Ausführungsgang von Leber und Gallenblase

### Bauchspeicheldrüse

- 166 Schwanz der Bauchspeicheldrüse
- 167 Körper der Bauchspeicheldrüse
- 168 Kopf der Bauchspeicheldrüse
- 169 Ausführungsgang der Bauchspeicheldrüse
- 170 Ductus pancreaticus accessorius (SANTORINI)

### Zwölffingerdarm

- 171 Zwölffingerdarm, Ampulle
- 172 Zwölffingerdarm, absteigender Teil
- 173 Zwölffingerdarm, waagerechter Teil
- 174 Zwölffingerdarm, ansteigender Abschnitt
- 175 Flexura duodenojejunalis
- 176 Flexura duodeni sup.
- 177 Zwölffingerdarm, Ringfalten
- 178 Kleine Mündung des Bauchspeicheldrüsenganges
- 179 Vatersche Papille, Große Mündung des Bauchspeicheldrüsenganges
- 180 A. gastroduodenalis
- 181 A. mesenterica superior
- 182 A. pancreaticoduodenalis inferior
- 183 Aa. jejunales et ileales
- 184 V. mesenterica superior
- 185 V. colica dextra

### Milz

- 186 Milzhilus

## Deutsch

- 187 Milzschlagader  
188 Milzvene  
**189 Leerdarm**  
**190 Krummdarm**  
191 Dünndarm-Blinddarmklappe  
**Dickdarm**  
192 Blinddarm  
193 Wurmfortsatz  
194 Aufsteigender Dickdarm  
195 Querdarm  
196 Absteigender Dickdarm  
197 S-förmiger Dickdarm  
198 Taenia libera  
199 Mesenterium (Gekröse)  
200 A. ileocolica  
201 A. colica dextra  
202 A. colica sinistra  
203 Aa. sigmoideae  
**Niere**  
204 Rechte Niere  
205 Nierenrinde  
206 Markpyramiden der Niere  
207 Nierenpapille  
208 Großer Nierenkelch  
209 Nierenbecken  
210 Rechter Harnleiter  
211 Rechte Nierenvene  
212 Linke Nierenschlagader  
**Nebenniere**  
213 Rechte Nebenniere  
214 Untere Nebennierenschlagader  
215 Nebennierenvene
- Beckenknochen**  
216 Promontorium  
217 Steißbein  
218 Sitzbeinast  
219 Schambein, unterer Ast  
220 Schambeinhöcker  
221 Schambein, Körper  
222 Incisura acetabuli  
223 Fossa acetabuli  
224 Facies lunata  
225 Darmbeinkörper  
226 Oberer vorderer Darmbeinstachel  
227 Darmbeinschaukel  
228 Darmbeinkamm  
229 Oberer hinterer Darmbeinstachel  
230 Incisura ischiadica major
- Männliche Geschlechtsorgane**  
231 Penis  
232 Vorhaut
- 233 Eichel  
234 Gliederschwellkörper  
235 Harnröhrenschwellkörper  
236 Fascia penis profunda  
237 Hodensack  
238 Hoden  
239 Nebenhoden, Kopf  
240 Nebenhoden, Körper  
241 Nebenhoden, Schweif  
242 Hodenvenengeflecht  
243 Funiculus spermaticus  
244 M. cremaster (Hodenheber)  
245 Fascia spermatica externa  
246 Leistenkanal  
247 Oberflächlicher Leistenring, seitlicher Schenkel  
248 Oberflächlicher Leistenring, mittlerer Schenkel  
249 M. pyramidalis  
250 Peritoneum parietale  
251 Samenleiter  
252 Harnblase  
253 Vorsteherdrüse  
254 Linker Harnleiter  
255 Samenbläschen  
256 Enddarm  
257 Äußerer Afterschließmuskel  
258 Innerer Afterschließmuskel  
259 Zirkuläre Enddarmfalte  
260 Männliche Harnröhre, Vorsteherdrüsenteil  
261 Harnröhre  
262 Schamfuge
- Weibliche Geschlechtsorgane**  
263 Linke Eierstockarterie  
264 Eierstockband  
265 Eileiter  
266 Rundes Gebärmutterband  
267 Eierstock  
268 Breites Gebärmutterband  
269 Gebärmutter  
270 Gebärmutterhals  
271 Mündung des Eileiters  
272 Scheide  
273 Große Schamlippe  
274 Kleine Schamlippe  
275 Kitzler  
276 Lig. umbilicale mediale

## Cabeza

### Encéfalo

#### Nervios craneales

- 1 Ns. olfatorios (I)
- 2 N. óptico (II)
- 3 N. oculomotor (III)
- 4 N. troclear (IV)
- 5 N. trigémino (V)
- 6 N. abducens (VI)
- 7 N. facial (N. intermediofacial VII)
- 8 N. vestibulococlear (VIII)
- 9 N. glossofaríngeo (XI)
- 10 N. vago (X)
- 11 N. accesorio (XI)
- 12 N. hipogloso (XII)

#### 13 Cerebro

- 14 Ventriculo lateral
- 15 Asta ant. del ventriculo lat.
- 16 Ventriculo lateral, asta occipital
- 17 Ventriculo lateral, asta temporal
- 18 Foramen interventricular
- 19 Ventriculo lateral, plexo coroideo
- 20 Núcleo caudado
- 21 Núcleo caudado, cabeza
- 22 Núcleo caudado, cuerpo
- 23 Hipocampo
- 24 Hipocampo, asta de Ammon
- 25 Cuerpo franjeado
- 26 Lóbulo frontal
- 27 Lóbulo parietal
- 28 Lóbulo occipital
- 29 Lóbulo temporal
- 30 Surco lateral
- 31 Cuerpo calloso
- 32 Cuerpo calloso, pico
- 33 Cuerpo calloso, rodilla
- 34 Cuerpo calloso, tronco
- 35 Cuerpo calloso, esplenio
- 36 Septum pellucidum
- 37 Columna del fórnix
- 38 Comisura anterior
- 39 Cuerpo pineal
- 40 Tálamo
- 41 Comisura intertalámica
- 42 Hipotálamo
- 43 III ventriculo
- 44 Plexo coroideo del tercer ventriculo
- 45 Comisura epitalámica
- 46 Cuerpo de la mama
- 47 Recesso infundibular
- 48 Quiasma óptico
- 49 Cerebelo
- 50 Cerebelo, cuerpo medular

- 51 Vermis cerebelli
- 52 Cerebelo, amígdala
- 53 Flóculo
- 54 Mesencéfalo
- 55 Acueducto mesencefálico de Silvio
- 56 Pedúnculo cerebral
- 57 Lámina cuadrigemina
- 58 Puente
- 59 Surco basilar
- 60 IV ventriculo
- 61 Médula oblonga
- 62 Bulbo raquídeo, pirámide
- 63 Oliva
- 64 Médula espinal
- 65 Conducto central
- 66 Médula espinal, cisura mediana anterior
- 67 N. cervical I
- 68 N. cervical II
- 69 Surco intermedio posterior
- 70 Fascículo gracil (cordón de GOLL)
- 71 Surco mediano posterior

### Cráneo interno

- 1 Fosita granular
- 2 Surcos de la arteria menígea
- 3 Duramadre craneal
- 4 Seno sagital superior
- 5 Diploe
- Base del craneo
- 6 Fosa craneal anterior
- 7 H. etmoidal, lámina cribosa
- 8 Crista galli
- 9 Conducto óptico
- 10 Apófisis clinoides anterior
- 11 Hipófisis (glandula pituitaria)
- 12 Apófisis clinoides posterior
- 13 Hueso esfenoides, ala menor
- 14 Hueso esfenoides, ala mayor
- 15 Físura orbitaria superior
- 16 Orificio redondo
- 17 Orificio oval
- 18 Agujero rasgado anterior
- 19 Fosa craneal media
- 20 Surco del n. petroso menor
- 21 Eminencia arcuata
- 22 H. temporal, borde superior de la porción petrosa
- 23 Orificio auditivo interno
- 24 Físura petrooccipital
- 25 Surco seno sigmoide
- 26 Orificio yugular
- 27 Clivus
- 28 Conducto hipogloso



- 29 Fosa craneal posterior
- 30 Surco seno transverso
- 31 H. occipital, protuberancia interna
- 32 Seno cavernoso
- 33 Plexo basilar
- 34 Seno petroso superior
- 35 Seno petroso inferior
- 36 Seno sigmoideo
- 37 Seno occipital
- 38 Seno transverso
- 39 Confluencia sinusal

**Cráneo externo**

- 40 Hueso frontal
- 41 Sutura coronal
- 42 Hueso parietal
- 43 Sutura sagital
- 44 Sutura lambdoidea
- 45 Hueso occipital
- 46 Apófisis mastoides
- 47 Orificio auditivo externo
- 48 Arco cigomático
- 49 Hueso cigomático
- 50 Sutura frontocigomatica
- 51 Orificio supraorbitario
- 52 Saco lacrimal
- 53 Hueso nasal
- 54 Cartílago alar mayor
- 55 Sutura cigomaticomaxilar
- 56 Orificio infraorbitario
- 57 Mandíbula, apófisis condilar
- 58 Escotadura mandibular
- 59 Mandíbula, ángulo
- 60 Mandíbula, cuerpo
- 61 Orificio mentoniano
- 62 Hueso hioides
- 63 Esófago, porción cervical
- 64 Médula espinal

**Músculos**

- 65 M. epicráneo, M. occipitofrontal, vientre frontal
- 66 M. temporal
- 67 M. auricular anterior
- 68 M. epicráneo, M. temporoparietal
- 69 M. auricular superior
- 70 M. auricular posterior
- 71 M. epicráneo, M. occipitofrontal, vientre occipital
- 72 M. orbicular del ojo, porción palpebral
- 73 M. orbicular del ojo, porción orbitaria
- 74 M. cigomático menor
- 75 M. elevador del labio superior y del ala de la nariz
- 76 M. nasal

- 77 M. orbicular de la boca
- 78 M. cigomático mayor
- 79 M. buccinador
- 80 M. masetero
- 81 M. risorio
- 82 M. depresor del ángulo de la boca
- 83 M. depresor del labio inferior
- 84 M. mental
- 85 M. hiogloso
- 86 M. geniohioideo
- 87 M. milohioideo
- 88 M. digástrico, vientre anterior
- 89 M. digástrico, vientre posterior
- 90 M. estilohioideo
- 91 M. omohioideo, vientre superior
- 92 M. omohioideo, vientre inferior
- 93 M. esternohioideo
- 94 M. esternotiroideo
- 95 M. tirohioideo
- 96 M. cricotiroideo
- 97 M. esternocleidomastoideo
- 98 M. escaleno anterior
- 99 M. escaleno medio
- 100 M. escaleno posterior
- 101 M. elevador de la escápula
- 102 M. esplenio de la cabeza
- 103 M. romboideo menor
- 104 M. trapecio, porción descendente
- 105 M. trapecio, porción transversal
- 106 M. erector de la espina dorsal

**Vasos**

- 107 A. carótida común
- 108 A. carótida externa
- 109 A. tiroidea superior
- 110 A. laríngea superior
- 111 A. lingual
- 112 A. facial
- 113 A. angular
- 114 A. occipital
- 115 A. auricular posterior
- 116 A. temporal superficial
- 117 A. cigomatico-orbitaria
- 118 A. maxilar
- 119 A. carótida interna
- 120 A. supratrocLEAR
- 121 Arteria subclavia, 3ª porción
- 122 Tronco tirocervical
- 123 A. tiroidea inferior
- 124 A. torácica interna
- 125 A. y V. intercostal posterior I
- 126 V. yugular interna
- 127 V. yugular externa
- 128 V. subclavia

## Nervios

- 129 N. supraorbitario
- 130 N. supratroclear
- 131 R. cigomático-facial del n. cigomático
- 132 N. infraorbitario
- 133 N. mental
- 134 N. auriculotemporal
- 135 Plexo parotídeo (VII)
- 136 N. occipital mayor
- 137 N. occipital menor, Plexo cervical
- 138 N. auricular mayor, Plexo cervical
- 139 N. transverso del cuello, Plexo cervical
- 140 N. frénico, Plexo cervical
- 141 Nn. cervicales, ramas anteriores
- 142 Plexo braquial

## Glándulas

- 143 Glándula lacrimal
- 144 Glándula parótida
- 145 Conducto parotídeo
- 146 Glándula submandibular
- 147 Glándula tiroides
- 148 Cartílago tiroideos
- 149 Membrana tirohioidea
- 150 Lig. cricotiroides
- 151 **Cartílagos traqueales**

## Extremidad superior

- 1 Clavícula
- 2 Acromion
- 3 Escápula, espina
- 4 Húmero

## Músculos

- 5 M. subescapular
- 6 M. supraespinoso
- 7 M. infraespinoso
- 8 M. redondo menor
- 9 M. redondo mayor
- 10 M. deltoideo
- 11 M. bíceps braquial
- 12 M. bíceps braquial, cabeza larga
- 13 M. bíceps braquial, cabeza corta
- 14 M. braquial
- 15 M. coracobraquial
- 16 M. tríceps braquial, cabeza lateral
- 17 M. tríceps braquial, cabeza larga
- 18 M. tríceps braquial, cabeza medial
- 19 M. braquiorradial
- 20 M. extensor radial largo del carpo
- 21 M. extensor radial corto del carpo
- 22 M. pronador redondo
- 23 M. flexor radial del carpo
- 24 M. palmar largo
- 25 M. flexor cubital del carpo

- 26 M. flexor superficial de los dedos
- 27 M. flexor profundo de los dedos
- 28 M. flexor largo del pulgar
- 29 M. pronador cuadrado
- 30 M. extensor de los dedos
- 31 M. extensor del quinto dedo
- 32 M. extensor cubital del carpo
- 33 M. ancóneo
- 34 M. supinador
- 35 M. separador largo del pulgar
- 36 M. extensor largo del pulgar
- 37 M. extensor del índice
- 38 Retináculo extensor
- 39 Mm. interóseos dorsales de la mano
- 40 M. oponente del pulgar
- 41 M. separador corto del pulgar
- 42 M. flexor corto del pulgar
- 43 M. aproximador del pulgar
- 44 Mm. lumbricales de la mano
- 45 M. separador del quinto dedo
- 46 Retináculo flexor
- 47 M. palmar largo, tendón
- 48 M. flexor superficial de los dedos, tendón
- 49 M. flexor largo del pulgar, cabeza radial
- 50 M. extensor largo del pulgar, tendón
- 51 Conexión intertendinosa
- 52 M. extensor de los dedos de la mano
- 53 M. tríceps braquial, tendón

## Vasos

- 54 A. axilar
- 55 A. circunfleja humeral anterior
- 56 A. braquial
- 57 A. colateral cubital superior
- 58 A. radial
- 59 A. cubital
- 60 A. interósea posterior
- 61 A. interósea anterior
- 62 A. radial, rama palmar superficial
- 63 Arco palmar superficial
- 64 Aa. digitales palmares comunes
- 65 Aa. digitales palmares propias
- 66 Aa. metacarpianas dorsales
- 67 A. cubital, rama dorsal de carpo

## Nervios

- 68 N. toracodorsal
- 69 N. cubital
- 70 N. mediano
- 71 N. musculocutáneo
- 72 N. axilar
- 73 N. radial
- 74 N. radial, rama profunda
- 75 N. interóseo anterior
- 76 N. cubital, nn. digitales palmares propios

77 N. radial, rama superficial

## Extremidad inferior

- 1 Fémur, cabeza
  - 2 Trocánter mayor
  - 3 Rótula
  - 4 Tibia
  - 5 Peroné
  - 6 Maléolo medial
  - 7 Maléolo lateral
  - 8 Metatarsiano I
  - 9 Calcáneo
  - 10 Tendon calcáneo
- ### Músculos
- 11 M. glúteo mayor
  - 12 M. glúteo medio
  - 13 M. piriforme
  - 14 M. gémino superior
  - 15 M. obturador interno
  - 16 M. gémino inferior
  - 17 M. cuadrado femoral
  - 18 M. tensor de la fascia lata
  - 19 Tracto iliotibial
  - 20 M. recto femoral
  - 21 M. vasto lateral
  - 22 M. crural
  - 23 M. vasto medial
  - 24 M. sartorio
  - 25 M. iliopsoas
  - 26 M. aproximador largo
  - 27 M. grácil
  - 28 M. aproximador mayor
  - 29 M. semimembranoso
  - 30 M. semitendinoso
  - 31 M. bíceps femoral, cabeza larga
  - 32 M. bíceps femoral, cabeza corta
  - 33 M. tibial anterior
  - 34 M. extensor largo de los dedos del pie
  - 35 M. peroneo largo
  - 36 M. peroneo corto
  - 37 M. gastrocnemio, cabeza lateral
  - 38 M. gastrocnemio, cabeza medial
  - 39 M. sóleo
  - 40 M. tibial posterior
  - 41 M. poplíteo
  - 42 M. flexor largo de los dedos del pie
  - 43 M. flexor largo del dedo gordo
  - 44 M. extensor largo del dedo gordo
  - 45 M. extensor corto del dedo gordo
  - 46 M. extensor corto de los dedos del pie
  - 47 M. separador del dedo pequeño
  - 48 M. flexor corto del dedo pequeño
  - 49 M. flexor corto de los dedos del pie

- 50 M. lumbrical del pie
  - 51 M. flexor corto del dedo gordo
  - 52 M. separador del dedo del dedo gordo
  - 53 Mm. interóseos dorsales del pie
  - 54 M. recto anterior del muslo, tendón
  - 55 M. sartorio tendón
  - 56 Retináculo inferior de los músculos extensores
  - 57 Retináculo superior de los músculos peroneos
  - 58 Retináculo inferior de los músculos peroneos
  - 59 M. extensor largo del dedo gordo, tendón
  - 60 M. extensor común de los dedos del pie, tendones
  - 61 M. peroneo corto, tendón
  - 62 M. peroneo largo, tendón
  - 63 Aponeurosis plantar
- ### Vasos
- 64 A. glútea superior
  - 65 A. glútea inferior
  - 66 A. circunfleja femoral medial
  - 67 A. femoral
  - 68 V. femoral
  - 69 A. circunfleja femoral lateral, rama ascendente
  - 70 A. circunfleja femoral lateral, rama descendente
  - 71 A. femoral profunda
  - 72 A. poplíteo
  - 73 V. poplíteo
  - 74 A. superior medial de la rodilla
  - 75 A. superior lateral de la rodilla
  - 76 A. inferior medial de la rodilla
  - 77 A. inferior lateral de la rodilla
  - 78 A. tibial posterior
  - 79 Vena tibial posterior
  - 80 A. tibial anterior
  - 81 A. peronea
  - 82 A. maleolar anterior lateral
- ### Nervios
- 83 N. isquiático
  - 84 N. femoral
  - 85 N. tibial
  - 86 N. peroneo común
  - 87 N. peroneo profundo
  - 88 N. peroneo superficial

## Tronco

### Tórax

- 1 Esternón
- 2 Apófisis xifoides
- 3 Esternón, manubrio
- 4 Incisura jugularis
- 5 Lig. esternoclavicular anterior

- 6 Costilla 1-12  
**Músculos**
- 7 M. infraespinoso  
8 M. redondo menor  
9 M. redondo mayor  
10 M. latísimo del dorso  
11 Fascia toracolumbar  
12 M. serrato posteroinferior  
13 M. longísimo del tórax  
14 M. romboideo mayor  
15 M. serrato posterosuperior  
16 M. trapecio, porción ascendente  
17 M. serrato anterior  
18 M. pectoral menor  
19 M. subclavio  
20 Mm. intercostales externos  
21 Mm. intercostales internos  
22 M. pectoral mayor, porción abdominal  
23 M. pectoral mayor, porción esternocostal  
24 M. pectoral mayor, porción clavicular  
25 M. esternocleidomastoideo, origen  
26 M. esternohioideo, origen  
27 M. esternotiroideo, origen  
28 M. escaleno anterior, inserción  
29 M. transverso torácico
- Diafragma**
- 30 Diafragma, porción esternal  
31 Diafragma, porción costal  
32 Hiatus esofágico  
33 Centro tendinoso  
34 Orificio de la vena cava  
35 Hiato aórtico  
36 Esófago, porción torácica
- Corazón**
- 37 Aurícula derecha  
38 Orejuela derecha  
39 Ventrículo derecho  
40 Aurícula izquierda  
41 Orejuela izquierda  
42 Ventrículo izquierdo  
43 Vértice del corazón  
44 Septo interventricular  
45 Válvula auriculoventricular derecha (Válvula tricúspide)  
46 Válvula del tronco pulmonar  
47 Válvula auriculoventricular izquierda (Válvula mitral)  
48 Valva aórtica  
49 Mm. papilares  
50 A. coronaria derecha  
51 A. coronaria derecha, r. interventricular posterior  
52 A. coronaria izquierda
- 53 A. coronaria izquierda, r. interventricular anterior  
54 A. coronaria izquierda, r. circunfleja  
55 Seno coronario  
56 V. coronaria izquierda  
57 V. interventricular posterior  
58 V. cardíaca menor  
59 Tronco pulmonar  
60 A. pulmonar derecha  
61 A. pulmón izquierda  
62 Aorta, porción ascendente  
63 Aorta, arco  
64 Tronco braquiocefálico  
65 A. carótida común, origen  
66 Arteria subclavia izquierda, 1ª porción  
67 Aorta, porción torácica  
68 A. intercostal  
69 N. intercostal  
70 V. intercostal posterior  
71 V. ázigos  
72 V. braquiocefálica derecha  
73 V. braquiocefálica izquierda  
74 V. cava superior  
75 V. cava inferior  
76 Vv. pulmonares derechas  
77 Vv. pulmonares izquierdas
- 78 Glándula timo**
- 79 Rs. tímicas
- Pulmón**
- 80 Pulmón, vértice  
81 Pulmón derecho, lóbulo superior  
82 Cisura horizontal  
83 Pulmón derecho, lóbulo medio  
84 Cisura oblicua  
85 Pulmón derecho, lóbulo inferior  
86 Pulmón, cara diafragmática  
87 Lig. pulmonar  
88 Pulmón, hilio  
89 Pulmón, impresión cardíaca  
90 Pulmón izquierdo, escotadura cardíaca  
91 Pulmón izquierdo, lóbulo superior  
92 Lígula del pulmón izquierdo  
93 Pulmón izquierdo, lóbulo inferior  
94 Pleura parietal  
95 Tráquea  
96 Tráquea, bifurcación  
97 Bronquio principal derecho  
98 Bronquio principal izquierdo  
99 Bronquio lobar superior izquierdo  
100 Bronquio lobar inferior izquierdo  
101 Bronquio lobar superior derecho  
102 Bronquio lobar medio derecho  
103 Bronquio lobar inferior derecho

**104 Mama, lobulillos de la glándula mamaria**

105 Papila mamaria, pezón

**Vientre**

106 Anillo umbilical

**Músculos**

107 M. oblicuo interno del abdomen

108 M. oblicuo externo del abdomen

109 Vaina del músculo recto del abdomen,  
lámina anterior

110 Línea alba

111 M. recto del abdomen

112 Intersección tendinosa

113 Vaina del músculo recto del abdomen,  
lámina posterior

114 Línea arqueada

115 M. transverso del abdomen

116 M. cuadrado lumbar

117 M. psoas mayor

118 M. iliaco

119 M. elevador del ano

120 M. transverso perineal profundo

121 M. piriforme

**Vasos**

122 Aorta, porción abdominal

123 Tronco celiaco

124 Arterias espermáticas (ováricas)

125 A. mesentérica inferior

126 Aorta, bifurcación

127 A. iliaca común

128 A. iliaca interna

129 A. iliaca externa

130 V. iliaca externa

131 V. iliaca interna

132 V. iliaca común

**133 Esófago, porción abdominal****Estómago**

134 Estómago, cardias

135 Estómago, fundus

136 Estómago, cuerpo

137 Parte pilórica del estómago

138 Píloro

139 Estómago, curvatura mayor

140 Estómago, curvatura menor

141 Estómago, escotadura cardíaca

142 Estómago, escotadura angular

143 Pliegues gástricos

144 A. gástrica derecha

145 A. gástrica izquierda

146 A. gastroepiplóica derecha

147 A. gastroepiplóica izquierda

148 Omento (epiplón) mayor

**Hígado**

149 Hígado, lóbulo derecho

150 Hígado, lóbulo izquierdo

151 Hígado, lóbulo caudado

152 Hígado, lóbulo cuadrado

153 Hígado, impresión del colon

154 Hígado, impresión del duodeno

155 Hígado, impresión del riñón

156 Hígado, impresión del del estómago

157 Lig. redondo del hígado

158 Lig. falciforme (hígado)

159 Vv. hepáticas

160 V. porta hepática

161 A. hepática propia

162 Conducto hepático común

163 Conducto cístico

164 Vesícula biliar

165 Conducto colédoco

**Páncreas**

166 Páncreas, cola

167 Páncreas, cuerpo

168 Páncreas, cabeza

169 Conducto pancreático

170 Conducto pancreático accesorio (SANTORINI)

**Duodeno**

171 Duodeno, ampolla (bulbo)

172 Duodeno, porción descendente

173 Duodeno, porción horizontal (inferior)

174 Duodeno, porción ascendente

175 Ángulo duodenoyeyunal

176 Flexura duodenal superior

177 Duodeno, pliegues circulares

178 Duodeno, papilla menor

179 Duodeno, papilla mayor (Vater)

180 A. gastroduodenal

181 A. mesentérica sup.

182 A. pancreatoduodenal inferior

183 Aa. yeyunales e ileales

184 V. mesentérica superior

185 V. cólica derecha

**Bazo**

186 Bazo, hilio

187 A. esplénica (A. lienal)

188 V. esplénica

**189 Yeyuno****190 Íleon**

191 Válvula ileocecal

**Colon**

192 Ciego

193 Apéndice vermiforme

194 Colon ascendente

195 Colon transverso

196 Colon descendente

- 197 Colon sigmoide
- 198 Tenia libre
- 199 Mesenterio
- 200 A. ileocólica
- 201 A. cólica derecha
- 202 A. cólica izquierda
- 203 Aa. sigmódeas

## **Riñón**

- 204 Riñón derecho
- 205 Riñón, corteza
- 206 Médula renal, Pirámides renales
- 207 Riñón, papila
- 208 Riñón, cáliz mayor
- 209 Riñón, pelvis
- 210 Uréter derecho
- 211 V. renal derecha
- 212 A. renal izquierda

## **Glándula suprarrenal**

- 213 Glándula suprarrenal derecha
- 214 A. suprarrenal inferior
- 215 V. suprarrenal

## **Huesos de la pelvis**

- 216 Promontorio
- 217 Hueso coccígeo
- 218 Hueso isquion, rama
- 219 H. pubis, rama inferior
- 220 Tubérculo púbico
- 221 Cuerpo del pubis
- 222 Escotadura acetabular
- 223 Fosa acetabular
- 224 Facies lunata
- 225 Cuerpo del ilion
- 226 Espina ilíaca anterior superior
- 227 Hueso ilion, ala
- 228 Cresta ilíaca
- 229 Espina ilíaca posterior superior
- 230 Escotadura ciática mayor

## **Organos sexuales masculinos**

- 231 Pene
- 232 Pene, prepucio
- 233 Pene, glande
- 234 Pene, cuerpo cavernoso
- 235 Pene, cuerpo esponjoso
- 236 Fascia profunda del pene
- 237 Escroto
- 238 Testículo
- 239 Cabeza del epidídimo
- 240 Cuerpo del epidídimo
- 241 Cola del epidídimo
- 242 Plexo pampiniforme
- 243 Cordón espermático

- 244 M. cremáster
- 245 Fascia espermática externa
- 246 Conducto inguinal
- 247 Anillo inguinal superficial, parte lateral
- 248 Anillo inguinal superficial, parte medial
- 249 M. piramidal
- 250 Peritoneo parietal
- 251 Conducto deferente
- 252 Vejiga urinaria
- 253 Próstata
- 254 Uréter izquierdo
- 255 Vesícula seminal
- 256 Recto
- 257 M. esfínter externo del ano
- 258 M. esfínter interno del ano
- 259 Recto, pliegue transversal
- 260 Uretra masculina, porción prostática
- 261 Uretra
- 262 Sínfisis púbica (disco interpúbico)

## **Organos sexuales femeninos**

- 263 A. ovárica izquierda
- 264 Ovario, lig. propio
- 265 Trompa uterina (salpinx)
- 266 Útero, ligamento redondo
- 267 Ovario
- 268 Ligamento ancho del útero
- 269 Útero
- 270 Cuello uterino
- 271 Trompa, orificio
- 272 Vagina
- 273 Labio mayor
- 274 Labio menor
- 275 Clítoris
- 276 Ligamento umbilical medio

## Tête

### Encéphale

#### Nerfs crâniens

- 1 Nerfs olfactifs (I)
  - 2 Nerf optique (II)
  - 3 Nerf oculo-moteur (III)
  - 4 Nerf trochléaire (IV)
  - 5 Nerf trijumeau (V)
  - 6 Nerf abducens (VI)
  - 7 Nerf facial (VII)
  - 8 Nerf vestibulo-cochléaire (VIII)
  - 9 Nerf glosso-pharyngien (IX)
  - 10 Nerf vague (X)
  - 11 Nerf accessoire (XI)
  - 12 Nerf hypoglosse (XII)
- #### 13 Cerveau
- 14 Ventricule latéral
  - 15 Corne ant. des ventricules lat.
  - 16 Ventricule latéral, corne postérieure
  - 17 Ventricule latéral, corne inférieure
  - 18 Foramen interventriculaire
  - 19 Ventricule latéral, plexus choroïdien
  - 20 Noyau caudé
  - 21 Noyau caudé, tête
  - 22 Noyau caudé, corps
  - 23 Hippocampe
  - 24 Hippocampe
  - 25 Frange de l'hippocampe
  - 26 Lobe frontal
  - 27 Lobe pariétal
  - 28 Lobe occipital
  - 29 Lobe temporal
  - 30 Sillon latéral
  - 31 Corps calleux
  - 32 Corps calleux, rostre
  - 33 Corps calleux, genou
  - 34 Corps calleux, tronc
  - 35 Corps calleux, bourrelet
  - 36 Septum pellucidum
  - 37 Colonne du fornix
  - 38 Commissure cérébrale antérieure
  - 39 Corps pinéal
  - 40 Thalamus
  - 41 Adhérence interthalamique
  - 42 Hypothalamus
  - 43 Ventricule 3e
  - 44 Plexus choroïdien du troisième ventricule
  - 45 Commissure épithalamique
  - 46 Corps mamillaire
  - 47 Récessus infundibulaire
  - 48 Chiasma optique
- #### 49 Cervelet
- 50 Cervelet, corps médullaire

- 51 Vermis
  - 52 Tonsille cérébelleuse
  - 53 Flocculus
- #### 54 Mésencéphale
- 55 Aqueduc du mésencéphale
  - 56 Pédoncule cérébelleux
  - 57 Lamelle quadrigéminal
- #### 58 Pont
- 59 Sillon basilaire
  - 60 Ventricule 4e
- #### 61 Bulbe rachidien
- 62 Bulbe rachidien, pyramide
  - 63 Olive
- #### 64 Moelle spinale
- 65 Canal central de la moelle spinale
  - 66 Moelle spinale, fissure médiane antérieure
  - 67 Nerf cervical I
  - 68 Nerf cervical II
  - 69 Sillon intermédiaire postérieur
  - 70 Faisceau gracie (GOLL)
  - 71 Sillon médian postérieur

### Crâne interne

- 1 Fossettes granulaires
- 2 Sillons des artères méningées moyennes
- 3 Dure-mère crânienne
- 4 Sinus sagittal supérieur
- 5 Diplôme

#### Base du crâne

- 6 Fosse crânienne antérieure
- 7 Os ethmoïde, lame criblée
- 8 Crista galli
- 9 Canal optique
- 10 Processus clinéoïde antérieur
- 11 Hypophyse (glande pituitaire)
- 12 Processus clinéoïde postérieur
- 13 Os sphénoïde, petite aile
- 14 Os sphénoïde, grande aile
- 15 Fissure orbitaire supérieure
- 16 Foramen rond
- 17 Trou oval
- 18 Foramen lacéré
- 19 Fosse crânienne moyenne
- 20 Sillon du nerf petit pétreux
- 21 Eminence arquée
- 22 Os temporal, marge supérieure de la partie pétreuse
- 23 Pore acoustique interne
- 24 Fissure pétro-occipitale
- 25 Sillon du sinus sigmoïde
- 26 Foramen jugulaire
- 27 Clivus
- 28 Canal hypoglosse

- 29 Fosse crânienne postérieure
- 30 Sillon sinus transverse
- 31 Os occipital, protubérance interne
- 32 Sinus caverneux
- 33 Plexus basilaire
- 34 Sinus pétreux supérieur
- 35 Sinus pétreux inférieur
- 36 Sinus sigmoïde
- 37 Sinus occipital
- 38 Sinus transverse
- 39 Confluent des sinus

## Crâne externe

- 40 Os frontal
  - 41 Suture coronale
  - 42 Os pariétal
  - 43 Suture sagittale
  - 44 Suture lambdoïde
  - 45 Os occipital
  - 46 Processus mastoïde
  - 47 Pore acoustique externe
  - 48 Arcade zygomatique
  - 49 Os zygomatique
  - 50 Suture zygomatiko-frontale
  - 51 Foramen supra-orbitaire
  - 52 Sac lacrymal
  - 53 Os nasal
  - 54 Grand cartilage alaire
  - 55 Suture zygomatiko-maxillaire
  - 56 Foramen infra-orbitaire
  - 57 Mandibule, processus condyloïde
  - 58 Incisure mandibulaire
  - 59 Mandibule, angle
  - 60 Mandibule, corps
  - 61 Foramen mentonnier
  - 62 Os hyoïde
  - 63 OEsophage, partie cervicale
  - 64 Moelle spinale
- Muscles**
- 65 Muscle épicroânien, Muscle occipito-frontal, ventre frontal
  - 66 Muscle temporal
  - 67 Muscle auriculaire antérieur
  - 68 Muscle épicroânien, Muscle temporo-pariétal
  - 69 Muscle auriculaire supérieur
  - 70 Muscle auriculaire postérieur
  - 71 Muscle épicroânien, Muscle occipito-frontal, ventre occipital
  - 72 Muscle orbiculaire de l'oeil, partie palpébrale
  - 73 Muscle orbiculaire de l'oeil, partie orbitaire
  - 74 Muscle petit zygomatique
  - 75 Muscle élévateur de la lèvre supérieure et de l'aile du nez
  - 76 Muscle nasal
  - 77 Muscle orbiculaire de la bouche
  - 78 Muscle grand zygomatique
  - 79 Muscle buccinateur
  - 80 Muscle masséter
  - 81 Muscle risorius
  - 82 Muscle abaisseur de l'angle de la bouche
  - 83 Muscle abaisseur de la lèvre inférieure
  - 84 Muscle mentonnier
  - 85 Muscle hyoglosse
  - 86 Muscle génio-hyoïdien
  - 87 Muscle mylo-hyoïdien
  - 88 Muscle digastrique, ventre antérieur
  - 89 Muscle digastrique, ventre postérieur
  - 90 Muscle stylo-hyoïdien
  - 91 Muscle omo-hyoïdien, ventre supérieur
  - 92 Muscle omo-hyoïdien, ventre inférieur
  - 93 Muscle sterno-hyoïdien
  - 94 Muscle sterno-thyroïdien
  - 95 Muscle thyro-hyoïdien
  - 96 Muscle crico-thyroïdien
  - 97 Muscle sterno-cléido-mastoidien
  - 98 Muscle scalène antérieur
  - 99 Muscle scalène moyen
  - 100 Muscle scalène postérieur
  - 101 Muscle élévateur de la scapula
  - 102 Muscle splénus de la tête
  - 103 Muscle petit rhomboïde
  - 104 Muscle trapèze, partie descendante
  - 105 Muscle trapèze, partie transversale
  - 106 Muscle érecteur du rachis
- Vaisseau**
- 107 Artère carotide commune
  - 108 Artère carotide externe
  - 109 Artère thyroïdienne supérieure
  - 110 Artère laryngée supérieure
  - 111 Artère linguale
  - 112 Artère faciale
  - 113 Artère angulaire
  - 114 Artère occipitale
  - 115 Artère auriculaire postérieure
  - 116 Artère temporale superficielle
  - 117 Artère zygomatiko-orbitaire
  - 118 Artère maxillaire
  - 119 Artère carotide interne
  - 120 Artère supra-trochléaire
  - 121 Artère sous-clavière, 3ème segment
  - 122 Tronc thyro-cervical
  - 123 Artère thyroïdienne inférieure
  - 124 Artère thoracique interne
  - 125 Artère et veine intercostale postérieure I
  - 126 Veine jugulaire interne
  - 127 Veine jugulaire externe



- 128 Veine subclavière
- Nerfs**
- 129 Nerf supra-orbitaire
- 130 Nerf supra-trochléaire
- 131 R. zygomatico-facial du n. zygomatique
- 132 Nerf infra-orbitaire
- 133 Nerf mentonnier
- 134 Nerf auriculo-temporal
- 135 Plexo parótido
- 136 Grand nerf occipital
- 137 Petit nerf occipital, Plexus cervical
- 138 Grand nerf auriculaire, Plexus cervical
- 139 Nerf transverse du cou, Plexus cervical
- 140 Nerf phrénique, Plexus cervical
- 141 Nerfs cervicaux, rameaux ventreaux
- 142 Plexus brachial
- Glandes**
- 143 Glande lacrymale
- 144 Glande parotide
- 145 Conduit parotidien (STENON)
- 146 Glande submandibulaire
- 147 Glande thyroïde
- 148 Cartilage thyroïde
- 149 Membrane thyro-hyoïdienne
- 150 Ligament crico-thyroïdien
- 151 Cartilages trachéaux**

**Extrémités supérieures**

- 1 Clavicule
- 2 Acromion
- 3 Scapula, épine
- 4 Humérus
- Muscles**
- 5 Muscle subscapulaire
- 6 Muscle supra-épineux
- 7 Muscle infra-épineux
- 8 Muscle petit rond
- 9 Muscle grand rond
- 10 Muscle deltoïde
- 11 Muscle biceps brachial
- 12 Muscle biceps du bras, tête longue
- 13 Muscle biceps brachial, tête courte
- 14 Muscle brachial
- 15 Muscle coraco-brachial
- 16 Muscle triceps brachial, tête latérale
- 17 Muscle triceps brachial, tête longue
- 18 Muscle triceps brachial, tête médiale
- 19 Muscle brachio-radial
- 20 Muscle long extenseur radial du carpe
- 21 Muscle court extenseur radial du carpe
- 22 Muscle rond pronateur
- 23 Muscle fléchisseur radial du carpe
- 24 Muscle long palmaire

- 25 Muscle fléchisseur ulnaire du carpe
- 26 Muscle fléchisseur superficiel des doigts
- 27 Muscle fléchisseur profond des doigts
- 28 Muscle long fléchisseur du pouce
- 29 Muscle carré pronateur
- 30 Muscle extenseur des doigts
- 31 M. extenseur commun du petit doigt
- 32 Muscle extenseur ulnaire du carpe
- 33 Muscle anconé
- 34 Muscle supinateur
- 35 Muscle long abducteur du pouce
- 36 Muscle long extenseur du pouce
- 37 Muscle extenseur de l'index
- 38 Rétinaculum des extenseurs
- 39 Muscles interosseux dorsaux de la main
- 40 Muscle opposant du pouce
- 41 Muscle court abducteur du pouce
- 42 Muscle court fléchisseur du pouce
- 43 Muscle adducteur du pouce
- 44 Muscles lombricaux de la main
- 45 Muscle abducteur du petit doigt
- 46 Rétinaculum des fléchisseurs
- 47 Tendon du muscle long palmaire
- 48 Tendon du muscle fléchisseur superficiel des doigts
- 49 Tendon du muscle long fléchisseur du pouce
- 50 Tendon du muscle long extenseur du pouce
- 51 Jonction intertendineuse
- 52 Tendon du muscle extenseur des doigts
- 53 Tendon du muscle triceps brachial
- Vaisseau**
- 54 Artère axillaire
- 55 Artère circonflexe antérieure de l'humérus
- 56 Artère brachiale
- 57 Artère collatérale ulnaire supérieure
- 58 Artère radiale
- 59 Artère ulnaire
- 60 Artère interosseuse postérieure
- 61 Artère interosseuse antérieure
- 62 Artère radiale, rameau palmaire superficiel
- 63 Arcade palmaire superficielle
- 64 Artères digitales palmaires communes
- 65 Artères digitales palmaires propres
- 66 Artères métacarpiennes dorsales
- 67 Artère ulnaire, rameau carpien dorsal
- Nerfs**
- 68 Nerf thoraco-dorsal
- 69 Nerf ulnaire
- 70 Nerf médian
- 71 Nerf musculo-cutané
- 72 Nerf axillaire
- 73 Nerf radial
- 74 Nerf radial, rameau profond

# Modele Musculaire

Français

- 75 Nerf interosseux antérieur
- 76 Nerf ulnaire, nerfs digitaux palmaires propres
- 77 Nerf radial, rameau superficiel

## Extrémités inférieure

- 1 Fémur, tête
  - 2 Grand trochanter
  - 3 Patella
  - 4 Tibia
  - 5 Fibula
  - 6 Malléole médiale
  - 7 Malléole latérale
  - 8 Os métatarsien I
  - 9 Calcaneus
  - 10 Tendon d'Achille
- ### Muscles
- 11 Muscle grand fessier
  - 12 Muscle moyen fessier
  - 13 Muscle piriforme
  - 14 Muscle jumeau supérieur
  - 15 Muscle obturateur interne
  - 16 Muscle jumeau inférieur
  - 17 Muscle carré fémoral
  - 18 Muscle tenseur du fascia lata
  - 19 Tractus ilio-tibial
  - 20 Muscle droit de la cuisse
  - 21 Muscle vaste latéral
  - 22 Muscle vaste intermédiaire
  - 23 Muscle vaste médial
  - 24 Muscle sartorius
  - 25 Muscle ilio-pectoral
  - 26 Muscle long adducteur
  - 27 Muscle gracile
  - 28 Muscle grand adducteur
  - 29 Muscle semi-membraneux
  - 30 Muscle semi-tendineux
  - 31 Muscle biceps fémoral, tête longue
  - 32 Muscle biceps fémoral, tête courte
  - 33 Muscle tibial antérieur
  - 34 Muscle long extenseur des orteils
  - 35 Muscle long fibulaire (péronier)
  - 36 Muscle court fibulaire (péronier)
  - 37 Muscle gastrocnémien, tête latérale
  - 38 Muscle gastrocnémien, tête médiale
  - 39 Muscle soléaire
  - 40 Muscle tibial postérieur
  - 41 Muscle poplitée
  - 42 Muscle long fléchisseur des orteils
  - 43 Muscle long fléchisseur de l'hallux
  - 44 Muscle long extenseur de l'hallux
  - 45 Muscle court extenseur de l'hallux
  - 46 Muscle court extenseur des orteils
  - 47 Muscle abducteur du petit orteil

- 48 Muscle court fléchisseur du petit orteil
  - 49 Muscle court fléchisseur des orteils
  - 50 Muscle lombriçal du pied
  - 51 Muscle court fléchisseur de l'hallux
  - 52 Muscle abducteur de l'hallux
  - 53 Muscles interosseux dorsaux du pied
  - 54 M. fémoral droit, tendon
  - 55 Tendon du muscle sartorius
  - 56 Rétinaculum inférieur des extenseurs
  - 57 Rétinaculum fibulaire supérieur
  - 58 Rétinaculum fibulaire inférieur
  - 59 Tendon du muscle long extenseur de l'hallux
  - 60 M. extenseur long des orteils, tendons
  - 61 Tendon du muscle court fibulaire (péronier)
  - 62 Tendon du muscle long fibulaire (péronier)
  - 63 Aponévrose plantaire
- ### Vaisseau
- 64 Artère glutéale supérieure
  - 65 Artère glutéale inférieure
  - 66 Artère circonflexe médiale de la cuisse
  - 67 Artère fémorale
  - 68 Veine fémorale
  - 69 Artère circonflexe latérale de la cuisse, rameau ascendant
  - 70 Artère circonflexe latérale de la cuisse, rameau descendant
  - 71 Artère fémorale profonde
  - 72 Artère poplitée
  - 73 Veine poplitée
  - 74 Artère médiale supérieure du genou
  - 75 Artère latérale supérieure du genou
  - 76 Artère médiale inférieure du genou
  - 77 Artère latérale inférieure du genou
  - 78 Artère tibiale postérieure
  - 79 Veine tibiale postérieure
  - 80 Artère tibiale antérieure
  - 81 Artère fibulaire
  - 82 Artère malléolaire antéro-latérale
- ### Nerfs
- 83 Nerf sciatique (ischiatique)
  - 84 Nerf fémoral
  - 85 Nerf tibial
  - 86 Nerf fibulaire commun
  - 87 Nerf fibulaire profond
  - 88 Nerf fibulaire superficiel

## Torse

### Thorax

- 1 Sternum
- 2 Sternum, processus xiphoïde
- 3 Sternum, manche
- 4 Incision jugulaire
- 5 Ligament sterno-claviculaire antérieur

6 Côte 1-12

**Muscles**

- 7 Muscle infra-épineux
- 8 Muscle petit rond
- 9 Muscle grand rond
- 10 Muscle grand dorsal
- 11 Fascia thoraco-lombaire
- 12 Muscle dentelé postéro-inférieur
- 13 Muscle le plus long du thorax
- 14 Muscle grand rhomboïde
- 15 Muscle dentelé postéro-supérieur
- 16 Muscle trapèze, partie ascendante
- 17 Muscle dentelé antérieur
- 18 Muscle petit pectoral
- 19 Muscle subclavier
- 20 Muscles intercostaux externes
- 21 Muscles intercostaux internes
- 22 Muscle grand pectoral, partie abdominale
- 23 Muscle grand pectoral, partie sternocostale
- 24 Muscle grand pectoral, partie claviculaire
- 25 Muscle sterno-cléido-mastoïdien, origine
- 26 Muscle sterno-hyoïdien, origine
- 27 Muscle sterno-thyroïdien, origine
- 28 Muscle scalène antérieur, insertion
- 29 Muscle transverse du thorax

**Diaphragme**

- 30 Diaphragme, partie sternale
- 31 Diaphragme, partie costale
- 32 Hiatus oesophagien
- 33 Centre tendineux du diaphragme
- 34 Foramen de la veine cave
- 35 Hiatus aortique
- 36 OEsophage thoracique

**Coeur**

- 37 Atrium droit
- 38 Auricule de l'atrium droit
- 39 Ventricule droit
- 40 Atrium gauche
- 41 Auricule de l'atrium gauche
- 42 Ventricule gauche
- 43 Apex du coeur
- 44 Septum interventriculaire
- 45 Valve atrio-ventriculaire droite (valve tricuspide)
- 46 Valve du tronc pulmonaire
- 47 Valve atrio-ventriculaire gauche (valve mitrale)
- 48 Valve aortique
- 49 Muscles papillaires
- 50 Artère coronaire droite
- 51 Artère coronaire droite, rameau interventriculaire postérieur
- 52 Artère coronaire gauche

- 53 Artère coronaire gauche, rameau interventriculaire antérieur
- 54 Artère coronaire gauche, rameau circonflexe
- 55 Sinus coronaire
- 56 Veine coronaire gauche
- 57 Veine interventriculaire postérieure
- 58 Veine coronaire droite
- 59 Tronc pulmonaire
- 60 Artère pulmonaire droite
- 61 Artère pulmonaire gauche
- 62 Aorte ascendante
- 63 Arc aortique
- 64 Tronc brachio-céphalique
- 65 Artère carotide commune, origine
- 66 Artère sous-clavière, 1er segment
- 67 Aorte thoracique
- 68 Artère intercostale
- 69 Nerf intercostal
- 70 Veine intercostale postérieure
- 71 Veine azygos
- 72 Veine brachio-céphalique droite
- 73 Veine brachio-céphalique gauche
- 74 Veine cave supérieure
- 75 Veine cave inférieure
- 76 Veines pulmonaires droites
- 77 Veines pulmonaires gauches
- 78 Thymus**
- 79 Rameaux thymiques
- Poumon**
- 80 Poumon, apex
- 81 Poumon droit, lobe supérieur
- 82 Fissure horizontale
- 83 Poumon droit, lobe moyen
- 84 Fissure oblique
- 85 Poumon droit, lobe inférieur
- 86 Poumon, face diaphragmatique
- 87 Ligament pulmonaire
- 88 Poumon, hile
- 89 Poumon, empreinte cardiaque
- 90 Poumon gauche, incisure cardiaque
- 91 Poumon gauche, lobe supérieur
- 92 Lingula du poumon gauche
- 93 Poumon gauche, lobe inférieur
- 94 Plèvre pariétale
- 95 Trachée
- 96 Trachée, bifurcation
- 97 Bronche principale droite
- 98 Bronche principale gauche
- 99 Bronche lobaire supérieure gauche
- 100 Bronche lobaire inférieure gauche
- 101 Bronche lobaire supérieure droite
- 102 Bronche lobaire moyenne droite
- 103 Bronche lobaire inférieure droite

## 104 Lobule de la glande mammaire

105 Papille mammaire

## Ventre

106 Omphalique

### Muscles

107 Muscle oblique interne de l'abdomen

108 Muscle oblique externe de l'abdomen

109 Gaine du muscle droit de l'abdomen, lame antérieure

110 Ligne blanche de l'abdomen

111 Muscle droit de l'abdomen

112 Intersection tendineuse du muscle droit de l'abdomen

113 Gaine du muscle droit de l'abdomen, lame postérieure

114 Ligne arquée

115 Muscle transverse de l'abdomen

116 Muscle carré des lombes

117 Muscle grand psoas

118 Muscle iliaque

119 Muscle élévateur de l'anus

120 Muscle transverse profond du périnée

121 Muscle piriforme

### Vaisseau

122 Aorte abdominale

123 Tronc coeliaque

124 Artères testiculaires (ovariennes)

125 Artère mésentérique inférieure

126 Aorte, bifurcation

127 Artère iliaque commune

128 Artère iliaque interne

129 Artère iliaque externe

130 Veine iliaque externe

131 Veine iliaque interne

132 Veine iliaque commune

## 133 Œsophage, partie abdominale

### Estomac

134 Estomac, partie cardiale

135 Estomac, fond

136 Estomac, corps

137 Partie pylorique de l'estomac

138 Pylore

139 Estomac, grande courbure

140 Estomac, petite courbure

141 Estomac, incisure cardiaque

142 Estomac, incisure angulaire

143 Plis gastriques

144 Artère gastrique droite

145 Artère gastrique gauche

146 Artère gastro-omtale droite

147 Artère gastro-omtale gauche

148 Grand omentum

## Foie

149 Foie, lobe droit

150 Foie, lobe gauche

151 Foie, lobe caudé

152 Foie, lobe carré

153 Foie, empreinte colique

154 Foie, empreinte duodénale

155 Foie, empreinte rénale

156 Foie, empreinte gastrique

157 Ligament rond du foie

158 Ligament falciforme du foie

159 Veines hépatiques

160 Veine porte hépatique

161 Artère hépatique propre

162 Conduit hépatique commun

163 Conduit cystique

164 Vésicule biliaire

165 Conduit cholédoque

## Pancréas

166 Pancréas, queue

167 Pancréas, corps

168 Pancréas, tête

169 Conduit pancréatique

170 Conduit pancréatique accessoire (SANTORINI)

## Duodénum

171 Duodénum, ampoule

172 Duodénum, partie descendante

173 Duodénum, partie horizontale (partie inférieure)

174 Duodénum, partie ascendante

175 Angle duodéno-jéjunal

176 Angle duodénal supérieur

177 Duodénum, plis circulaires

178 Papille duodénale mineure

179 Papille duodénale majeure (VATER)

180 Artère gastro-duodénale

181 Artère mésentérique supérieure

182 Artère pancréatico-duodénale inférieure

183 Artères jéjunales et iléales

184 Veine mésentérique supérieure

185 Veine colique droite

## Rate

186 Rate, hile

187 Artère splénique (artère liénale)

188 Veine splénique (veine liénale)

## 189 Jéjunum

## 190 Iléum

191 Valve iléo-cæcale (valve iléale)

## Côlon

192 Cæcum

193 Appendice vermiforme

194 Côlon ascendant

195 Côlon transverse

- 196 Côlon descendant
- 197 Côlon sigmoïde
- 198 Ténia libre
- 199 Mésentère
- 200 Artère iléo-colique
- 201 Artère colique droite
- 202 Artère colique gauche
- 203 Artères sigmoïdes
- Rein**
- 204 Rein droit
- 205 Rein, cortex
- 206 Pyramides rénales
- 207 Rein, papille
- 208 Rein, grands calices
- 209 Rein, bassin
- 210 Urètre droit
- 211 Veine rénale droite
- 212 Artère rénale gauche
- Glande surrénale**
- 213 Glande surrénale droite
- 214 Artère surrénale inférieure
- 215 Veine surrénale
- Os pelviens**
- 216 Promontoire
- 217 Coccyx
- 218 Os ischial, rameau
- 219 Os pubien, rameau inférieur
- 220 Tubercule pubien
- 221 Corps de l'os pubien
- 222 Incisure de l'acétabule
- 223 Fosse acétabulaire
- 224 Face lunaire
- 225 Corps de l'os iliaque
- 226 Epine iliaque antéro-supérieure
- 227 Os ilial, aile
- 228 Crête iliaque
- 229 Epine iliaque postéro-supérieure
- 230 Grande incisure sciatique (ischiatique)

**Organes génitaux masculins**

- 231 Pénis
- 232 Pénis, prépuce
- 233 Pénis, gland
- 234 Pénis, corps caverneux
- 235 Pénis, corps spongieux
- 236 Fascia profond du pénis
- 237 Scrotum
- 238 Testicule
- 239 Epididyme, tête
- 240 Epididyme, corps
- 241 Epididyme, queue
- 242 Plexus pampiniforme

- 243 Cordon spermatique
- 244 Muscle crémaster
- 245 Fascia spermatique externe
- 246 Canal inguinal
- 247 Anneau inguinal superficiel, cuisse latérale
- 248 Anneau inguinal superficiel, cuisse médiale
- 249 Muscle pyramidal
- 250 Péritoine pariétal
- 251 Conduit déférent
- 252 Vésicule urinaire
- 253 Prostate
- 254 Urètre gauche
- 255 Vésicule séminale
- 256 Rectum
- 257 Muscle sphincter externe de l'anus
- 258 Muscle sphincter interne de l'anus
- 259 Rectum, pli transverse
- 260 Urètre masculin, partie prostatique
- 261 Urètre
- 262 Symphyse pubienne (disque interpubien)

**Organes génitaux féminins**

- 263 Artère ovarienne gauche
- 264 Ovaire, ligament propre
- 265 Trompe utérine (Trompe de Fallope)
- 266 Utérus, ligament rond
- 267 Ovaire
- 268 Ligament large de l'utérus
- 269 Utérus
- 270 Col de l'utérus
- 271 Trompe utérine, orifice
- 272 Vagin
- 273 Grande lèvre des organes génitaux
- 274 Petite lèvre des organes génitaux
- 275 Clitoris
- 276 Ligament ombilical médian

## Cabeça

### Encéfalo

#### Nervos cranianos

- 1 Nervo olfatório (I)
- 2 Nervo óptico (2o. nervo craniano)
- 3 Nervo oculomotor (3o. nervo craniano)
- 4 Nervo troclear (4o. nervo craniano)
- 5 Nervo trigêmeo (quinto nervo facial)
- 6 Nervo abducente (6o. nervo craniano)
- 7 Nervo facial (7o. nervo craniano)
- 8 Nervo vestibulococlear (8o. nervo craniano)
- 9 Nervo glossofaríngeo (9o. nervo craniano)
- 10 Nervo vago (10o. nervo craniano)
- 11 Nervo acessório (nervo acessório espinhal)
- 12 Nervo hipoglosso (12o. nervo craniano)

#### 13 Cérebro

- 14 Ventrículo lateral
- 15 Corno anterior, ventrículo lateral
- 16 Corno posterior do ventrículo lateral
- 17 Corno inferior do ventrículo lateral
- 18 Forame interventricular
- 19 Plexo coróide do ventrículo lateral
- 20 Núcleo caudado
- 21 Cabeça do núcleo caudado
- 22 Corpo do núcleo caudado
- 23 Hipocampo
- 24 Pé do hipocampo
- 25 Fímbria do hipocampo
- 26 Lobo frontal
- 27 Lobo parietal
- 28 Lobo occipital
- 29 Lobo temporal
- 30 Sulco lateral
- 31 Corpo caloso
- 32 Rostro do corpo caloso
- 33 Joelho do corpo caloso
- 34 Tronco do corpo caloso
- 35 Esplênio do corpo caloso
- 36 Septo pelúcido (septo transparente)
- 37 Coluna do fórnice
- 38 Comissura anterior
- 39 Corpo da glândula pineal
- 40 Tálamo
- 41 Aderência intertalâmica
- 42 Hipotálamo
- 43 Terceiro ventrículo (ventrículo do diencéfalo)
- 44 Plexo coróide do terceiro ventrículo
- 45 Comissura epitalâmica
- 46 Corpo mamilar
- 47 Recesso infundibular
- 48 Quiasma óptico
- 49 **Cerebelo**
- 50 Corpo medular do cerebelo

- 51 Verme do cerebelo
- 52 Amígdala do cerebelo
- 53 Flóculo
- 54 **Mesencéfalo**
- 55 Aqueduto do mesencéfalo
- 56 Pedúnculo cerebral
- 57 Lâmina quadrigêmea
- 58 **Ponte de Varólio**
- 59 Sulco basilar
- 60 Quarto ventrículo (ventrículo do rombencéfalo)
- 61 **Medula oblonga**
- 62 Pirâmide da medula oblonga
- 63 Oliva (corpo olivar)
- 64 **Medula espinhal**
- 65 Canal central
- 66 Fissura mediana anterior da medula espinhal
- 67 Nervo cervical I
- 68 Nervo cervical II
- 69 Sulco intermédio posterior
- 70 Fascículo grácil (trato de Goll)
- 71 Sulco mediano posterior

### Crânio interno

- 1 Fovéolas granulares
- 2 Sulcos da artéria meníngea média
- 3 Dura-máter do cérebro
- 4 Seio sagital superior
- 5 Díploe
- 5 **Base do crânio**
- 6 Fossa craniana anterior
- 7 Lâmina cribrosa do osso etmóide
- 8 Crista de galo
- 9 Canal óptico (forame óptico)
- 10 Processo clinóide anterior
- 11 Hipófise (glândula pituitária)
- 12 Processo clinóide posterior
- 13 Asa menor do osso esfenóide
- 14 Osso esfenóide, asa maior
- 15 Fissura orbitária superior
- 16 Forame redondo
- 17 Forame oval
- 18 Forame láceró
- 19 Fossa craniana média
- 20 Sulco do nervo petroso menor
- 21 Eminência arqueada
- 22 Borda superior da parte petrosa do osso temporal
- 23 Poro acústico interno
- 24 Fissura petrooccipital
- 25 Sulco do seio sigmóide
- 26 Forame jugular
- 27 Clivo

- 28 Canal hipoglosso
- 29 Fossa craniana posterior
- 30 Sulco seio transverso
- 31 Protuberância occipital interna
- 32 Seio cavernoso
- 33 Plexo basilar
- 34 Seio petroso superior
- 35 Seio petroso inferior
- 36 Seio sigmóide
- 37 Seio occipital
- 38 Seio transverso
- 39 Confluência sinusal

**Crânio externo**

- 40 Osso frontal
- 41 Sutura coronal
- 42 Osso parietal
- 43 Sutura sagital (sutura interparietal)
- 44 Sutura lambdóide
- 45 Osso occipital
- 46 Processo mastóide
- 47 Forame acústico externo
- 48 Arco zigomático
- 49 Osso zigomático
- 50 Sutura frontozigomática
- 51 Forame supra-orbitário
- 52 Saco lacrimal (dacriocisto)
- 53 Osso nasal
- 54 Cartilagem alar maior
- 55 Sutura zigomaticomaxilar
- 56 Forame infra-orbitário
- 57 Processo condilar (condilomandibular)
- 58 Chanfradura mandibular
- 59 Ângulo da mandíbula
- 60 Corpo da mandíbula
- 61 Forame mentoniano
- 62 Osso hióide
- 63 Porção cervical do Esôfago
- 64 Medula espinhal

**Músculos**

- 65 Músculo epicraniano, Músculo occipitofrontal, ventre frontal
- 66 Músculo temporal
- 67 Músculo auricular anterior
- 68 Músculo epicraniano, Músculo temporoparietal
- 69 Músculo auricular superior
- 70 Músculo auricular posterior
- 71 Músculo epicraniano, Ventre occipital do músculo occipitofrontal
- 72 Porção palpebral do esfíncter ocular
- 73 Porção orbital do esfíncter ocular
- 74 Músculo zigomático menor
- 75 Músculo elevador do lábio superior e da

asa do nariz

- 76 Músculo nasal
- 77 Músculo orbicular da boca
- 78 Músculo zigomático maior
- 79 Músculo buccinator (músculo da bochecha)
- 80 Músculo masseter
- 81 Músculo risório (músculo de Albinus)
- 82 Músculo depressor do ângulo da boca
- 83 Músculo depressor do lábio inferior
- 84 Músculo mentoniano
- 85 Músculo hioglosso
- 86 Músculo geniioídeo
- 87 Músculo miloióideo
- 88 Ventre anterior do músculo digástrico
- 89 Ventre posterior do músculo digástrico
- 90 Músculo estiloídeo
- 91 Ventre superior do músculo omoióideo
- 92 Ventre inferior do músculo omoióideo
- 93 Músculo esternoídeo
- 94 Músculo esternotireóideo
- 95 Músculo tireoióideo
- 96 Músculo cricotireóideo
- 97 Músculo esternocleidomastóideo (músculo esterno-mastóideo)
- 98 Músculo escaleno anterior
- 99 Músculo escaleno médio
- 100 Músculo escaleno posterior
- 101 Músculo elevador da escápula
- 102 Músculo esplênio da cabeça
- 103 Músculo rombóide menor
- 104 Porção descendente do músculo trapézio
- 105 Porção transversa do músculo trapézio
- 106 Músculo eretor da espinha (músculo sacrospinalis)

**Vasos**

- 107 Artéria carótida comum
- 108 Artéria carótida externa
- 109 Artéria tireóidea superior
- 110 Artéria laríngea superior
- 111 Artéria lingual
- 112 Artéria facial (artéria maxilar externa)
- 113 Artéria angular
- 114 Artéria occipital
- 115 Artéria auricular posterior
- 116 Ramo frontal da artéria temporal superficial
- 117 Artéria esternocleidomastóidea
- 118 Artéria maxilar
- 119 Artéria carótida interna
- 120 Artéria sural (artéria da panturrilha)
- 121 Artéria subclávia, 3o ramo
- 122 Tronco tireocervical
- 123 Artéria tireóidea inferior
- 124 Artéria torácica lateral

# Figura Muscular

Português

- 125 Artéria e veia intercostal posterior I
- 126 Veia jugular interna
- 127 Veia jugular externa
- 128 Veia subclávia

## Nervos

- 129 Nervo supra-orbitário
- 130 Nervo supratroclear
- 131 Ramo zigomaticofacial do nervo zigomático
- 132 Nervo infra-orbitário
- 133 Nervo mentoniano
- 134 Nervo auriculotemporal
- 135 Plexo parotídeo (VII)
- 136 Grande e nervo occipital
- 137 Nervo occipital menor, Plexo cervical
- 138 Grande nervo auricular, Plexo cervical
- 139 Nervo cervical transverso, Plexo cervical
- 140 Nervo frênico, Plexo cervical
- 141 Nervos cervicais, ramos ventrais
- 142 Plexo braquial

## Glândulas

- 143 Glândula lacrimal
- 144 Glândula parótida
- 145 Ducto parotídeo (ducto de Steno)
- 146 Glândula submandibular
- 147 Glândula tireóidea
- 148 Cartilagem tireóidea
- 149 Membrana tireoióide
- 150 Ligamento cricotireóideo

## 151 Anel traqueal

### Extremidade superior

- 1 Clavícula
  - 2 Acrômio (processo acromial)
  - 3 Espinha da escápula
  - 4 Úmero
- #### Músculos
- 5 Músculo subescapular
  - 6 Músculo supra-espinhoso
  - 7 Músculo infra-espinhoso
  - 8 Músculo redondo menor
  - 9 Músculo redondo maior
  - 10 Músculo deltóide
  - 11 Músculo bíceps do braço
  - 12 Cabeça longa do músculo bíceps do braço
  - 13 Cabeça curta do músculo bíceps do braço
  - 14 Músculo braquial
  - 15 Músculo coracobraquial
  - 16 Cabeça lateral do músculo tríceps do braço
  - 17 Cabeça longa do músculo tríceps do braço
  - 18 Cabeça medial do músculo tríceps do braço
  - 19 Músculo braquiorradial (supinador longo)
  - 20 Músculo extensor longo radial do punho
  - 21 Músculo extensor curto radial do punho

- 22 Músculo pronador redondo
- 23 Músculo flexor radial do punho
- 24 Músculo palmar longo
- 25 Músculo flexor ulnar do punho
- 26 Músculo flexor superficial dos da mão
- 27 Músculo flexor profundo dos dedos da mão
- 28 Músculo flexor longo do polegar
- 29 Músculo pronador quadrado
- 30 Músculo extensor dos dedos da mão
- 31 Músculo extensor do dedo mínimo
- 32 Músculo extensor ulnar do punho
- 33 Músculo ancôneo
- 34 Músculo supinador
- 35 Músculo abdutor longo do polegar
- 36 Músculo extensor longo do polegar
- 37 Músculo extensor do indicador
- 38 Retináculo dos extensores
- 39 Músculos interósseos dorsais da mão
- 40 Músculo oponente do polegar
- 41 Músculo abdutor curto do polegar
- 42 Músculo flexor curto do polegar
- 43 Músculo adutor do polegar
- 44 Músculos lumbricais da mão
- 45 Músculo abdutor do dedo mínimo
- 46 Retináculo dos flexores
- 47 Tendão do músculo palmar longo
- 48 Tendão do músculo flexor superficial dos dedos
- 49 Tendão do músculo flexor longo do polegar
- 50 Tendão do músculo extensor longo do polegar
- 51 Conexão intertendinosa
- 52 Tendão do músculo extensor dos dedos da mão
- 53 Tendão do músculo tríceps do braço

## Vasos

- 54 Artéria axilar
  - 55 Artéria umeral circunflexa anterior
  - 56 Artéria braquial (artéria umeral)
  - 57 Artéria colateral ulnar superior
  - 58 Artéria radial
  - 59 Artéria ulnar
  - 60 Artéria interóssea posterior
  - 61 Artéria interóssea anterior (artéria interóssea volar)
  - 62 Ramo palmar superficial da artéria radial
  - 63 Arco palmar superficial
  - 64 Artérias digitais palmares comuns
  - 65 Artérias digitais palmares próprias
  - 66 Artérias metacárpicas dorsais
  - 67 Ramo cárpico dorsal da artéria ulnar
- ## Nervos
- 68 Nervo toracodorsal
  - 69 Nervo ulnar (nervo cubital)



- 70 Nervo mediano
- 71 Nervo musculocutâneo
- 72 Nervo axilar
- 73 Nervo radial
- 74 Ramo profundo do nervo radial
- 75 Nervo interósseo anterior
- 76 Nervo ulnar, nervos digitais palmares próprios
- 77 Ramo superficial do nervo radial

**Extremidade inferior**

- 1 Cabeça do fêmur
- 2 Trocânter maior
- 3 Rótula (patela)
- 4 Tíbia
- 5 Fibula (perônio)
- 6 Pescoço do martelo (colo do martelo)
- 7 Maléolo lateral (extramaléolo)
- 8 Osso do metatarso I
- 9 Osso do calcânhar
- 10 Tendão do calcâneo (tendão de Aquiles)

**Músculos**

- 11 Músculo glúteo máximo
- 12 Músculo glúteo médio
- 13 Músculo piriforme
- 14 Músculo gêmeo superior
- 15 Músculo obturador interno
- 16 Músculo gêmeo inferior
- 17 Músculo quadrado da coxa
- 18 Músculo tensor da fáscia lata
- 19 Trato iliotibial (faixa de Maissiat)
- 20 Músculo reto da coxa
- 21 Músculo vasto lateral
- 22 Músculo vasto intermédio
- 23 Músculo vasto medial
- 24 Músculo sartório
- 25 Músculo iliopsoas
- 26 Músculo adutor longo
- 27 Músculo grácil
- 28 Músculo grande adutor
- 29 Músculo semimembranoso
- 30 Músculo semitendinoso
- 31 Cabeça longa do músculo bíceps da coxa
- 32 Cabeça curta do músculo bíceps femoral
- 33 Músculo tibial anterior
- 34 Músculo extensor longo dos artelhos
- 35 Músculo fibular longo (músculo peroneiro longo)
- 36 Músculo fibular breve (músculo peroneiro curto)
- 37 Cabeça lateral do músculo gastrocnêmio
- 38 Cabeça medial do músculo gastrocnêmio
- 39 Músculo solear

- 40 Músculo tibial posterior
- 41 Poplíteo
- 42 Músculo flexor longo dos dedos do pé
- 43 Músculo flexor longo do hálux
- 44 Músculo extensor longo do hálux
- 45 Músculo extensor curto do hálux
- 46 Músculo extensor curto dos artelhos
- 47 Músculo abductor do pequeno artelho
- 48 Músculo flexor curto do pequeno artelho
- 49 Músculo flexor curto dos artelhos
- 50 Músculo lumbrical do pé
- 51 Músculo flexor curto do hálux
- 52 Músculo abductor do grande artelho
- 53 Músculos interósseos dorsais do pé
- 54 Tendão do músculo reto da coxa
- 55 Tendão do músculo sartório
- 56 Retináculo inferior dos músculos extensores
- 57 Retináculo superior dos músculos fibulares
- 58 Retináculo inferior dos músculos fibulares
- 59 Tendão do músculo extensor longo do hálux
- 60 Tendões do músculo extensor longo dos artelhos
- 61 Tendão do músculo fibular curto
- 62 Tendão do músculo fibular longo
- 63 Aponeurose plantar

**Vasos**

- 64 Artéria glútea superior
- 65 Artéria isquiádica (artéria glútea inferior)
- 66 Artéria circunflexa medial da coxa
- 67 Artéria femoral
- 68 Veia femoral
- 69 Ramo ascendente da artéria circunflexa lateral da coxa
- 70 Ramo descendente da artéria circunflexa lateral da coxa
- 71 Artéria profunda da coxa
- 72 Artéria poplíteia
- 73 Veia poplíteia
- 74 Artéria supra-orbitária
- 75 Artéria genicular medial superior
- 76 Artéria genicular medial inferior
- 77 Artéria genicular lateral inferior
- 78 Artéria tibial posterior
- 79 Veia tibial posterior
- 80 Artéria tibial anterior
- 81 Artéria peroneira (artéria fibular)
- 82 Artéria maleolar lateral anterior
- Nervus**
- 83 Nervo isquiático
- 84 Nervo femoral (nervo crural anterior)
- 85 Nervo tibial
- 86 Nervo fibular comum
- 87 Nervo fibular profundo

# Figura Muscular

Português

88 Nervos fibular superficial

## Torso

### Tórax

- 1 Esterno
- 2 Cartilagem xifóidea
- 3 Manúbrio esternal (pré-esterno)
- 4 Incisura jugular
- 5 Ligamento esternoclavicular anterior
- 6 Costela 1-12
- Músculos**
- 7 Músculo infra-espinhoso
- 8 Músculo redondo menor
- 9 Músculo redondo maior
- 10 Músculo grande dorsal
- 11 Aponeurose toracolombar
- 12 Músculo serrátil infero-posterior
- 13 Músculo longo do tórax
- 14 Músculo rombóide maior
- 15 Músculo serrátil póstero-superior
- 16 Porção ascendente do músculo trapézio
- 17 Músculo serrátil anterior
- 18 Músculo peitoral menor
- 19 Músculo subclávio
- 20 Músculo intercostal externo
- 21 Músculos intercostais internos
- 22 Porção abdominal do músculo grande peitoral
- 23 Porção esternocostal do músculo grande peitoral
- 24 Músculo grande peitoral, porção clavicular
- 25 Músculo esternocleidomastóideo (músculo esterno-mastóideo), origem
- 26 Músculo esternoioídeo, origem
- 27 Músculo esternotireóideo, origem
- 28 Músculo escaleno anterior, inserção
- 29 Músculo transverso do tórax
- Diafragma**
- 30 Porção esternal do diafragma
- 31 Diafragma, porção costal
- 32 Hiato esofágico (abertura esofágica)
- 33 Tendão central do diafragma (tendão trifólio)
- 34 Forame da veia cava (forame quadratum)
- 35 Hiato aórtico
- 36 Esôfago, porção torácica
- Coração**
- 37 Átrio direito
- 38 Apêndice auricular direito
- 39 Ventrículo direito
- 40 Átrio esquerdo (átrio pulmonar)
- 41 Apêndice auricular esquerdo
- 42 Ventrículo esquerdo
- 43 Ápex do coração

- 44 Septo interventricular (septo ventricular)
- 45 Valva tricúspide (valva atrioventricular direita)
- 46 Valva do tronco pulmonar
- 47 Valva mitral (valva atrioventricular esquerda)
- 48 Valva aórtica
- 49 Músculos papilares
- 50 Artéria coronária direita
- 51 Ramo interventricular posterior da artéria coronária direita
- 52 Artéria coronária esquerda
- 53 Ramo interventricular anterior da artéria coronária esquerda
- 54 Ramo circunflexo da artéria coronária direita
- 55 Seio coronário
- 56 Veia coronária ventricular
- 57 Veia interventricular posterior
- 58 Veia cardíaca parva
- 59 Tronco pulmonar (artéria pulmonar)
- 60 Artéria pulmonar direita
- 61 Artéria pulmonar esquerda
- 62 Aorta ascendente
- 63 Arco aórtico
- 64 Tronco braquiocefálico
- 65 Artéria carótida comum, origem
- 66 Artéria subclávia esquerda, 1o ramo
- 67 Aorta, porção torácica
- 68 Artéria intercostal
- 69 Nervos intercostal
- 70 Veia intercostal posterior
- 71 Veia ázigo
- 72 Veia braquiocefálica direita
- 73 Veia braquiocefálica esquerda
- 74 Veia cava superior (pré-cava)
- 75 Veia cava inferior (pós-cava)
- 76 Veias pulmonares direitas
- 77 Veias pulmonares esquerdas
- 78 Glândula timo**
- 79 Ramos tímicos
- Pulmão**
- 80 Ápice do pulmão
- 81 Lobo superior do pulmão direito
- 82 Fissura horizontal
- 83 Lobos medianos, pulmão direito
- 84 Fissura oblíqua
- 85 Lobo inferior do pulmão direito
- 86 Parade diafragmática do pulmão
- 87 Ligamento pulmonar
- 88 Hilo do pulmão (porta pulmonis)
- 89 Impressão cardíaca do pulmão
- 90 Incisura cardíaca do pulmão esquerdo
- 91 Lobo superior do pulmão esquerdo
- 92 Língua do pulmão esquerdo
- 93 Lobo inferior do pulmão esquerdo

- 94 Pleura parietal
- 95 Traquéia
- 96 Bifurcação da traquéia
- 97 Brônquios principais direitos
- 98 Brônquio principal esquerdo
- 99 Brônquio lobar superior direito
- 100 Brônquio lobar inferior direito
- 101 Brônquios lobares superiores direitos
- 102 Brônquios lobares medianos direitos
- 103 Brônquios lobares inferiores direitos
- 104 Lóbulos da glândula mamária**
- 105 Mamilo

**Ventre**

- 106 Ânulo umbilical

**Músculos**

- 107 Músculo oblíquo interno do abdome
- 108 Músculo oblíquo externo do abdome
- 109 Borda anterior do músculo reto do abdome
- 110 Linha branca (linha de Hunter)
- 111 Músculo reto do abdome
- 112 Interseção tendinosa
- 113 Lamina posterior do músculo reto abdominal
- 114 Linha arqueada
- 115 Músculo transverso do abdome
- 116 Músculo quadrado lombar
- 117 Músculo psoas maior
- 118 Músculo ilíaco
- 119 Músculo elevador do ânus
- 120 M. transverso profundo do períneo
- 121 Músculo piriforme

**Vasos**

- 122 Aorta abdominal
- 123 Tronco celíaco (trípode de Heller)
- 124 Artérias testiculares (ovarianas)
- 125 Artéria mesentérica inferior
- 126 Bifurcação da aorta
- 127 Artéria ilíaca comum
- 128 Artéria ilíaca interna
- 129 Artéria ilíaca externa
- 130 Veia ilíaca externa
- 131 Veia ilíaca interna (veia hipogástrica)
- 132 Veia ilíaca comum

**133 Porção abdominal do esôfago****Estômago**

- 134 Cárdia gástrico
- 135 Fundo do estômago (fundo de saco maior)
- 136 Corpo do estômago
- 137 Parte pilórica
- 138 Píloro
- 139 Curvatura maior
- 140 Curvatura menor
- 141 Incisura cardíaca do estômago

- 142 Sulco angular do estômago
- 143 Pregas gástricas
- 144 Artéria gástrica direita (artéria pilórica)
- 145 Artéria coronária (artéria gástrica esquerda)
- 146 Artéria gastromental direita
- 147 Artéria gastromental esquerda
- 148 Omento maior (omento gastrocólico)

**Fígado**

- 149 Lobo direito do fígado
- 150 Lobo hepático esquerdo
- 151 Lobo caudado (lobo de Spigelius)
- 152 Lobo quadrado
- 153 Impressão cólica do fígado
- 154 Impressão duodenal do fígado
- 155 Impressão renal do fígado
- 156 Impressão gástrica do fígado
- 157 Ligamento redondo do fígado
- 158 Ligamento falciforme do fígado
- 159 Veias hepáticas
- 160 Veia porta do fígado
- 161 Artéria hepática própria
- 162 Ducto hepático comum (ducto hepatocístico)
- 163 Ducto cístico (ducto biliar cístico)
- 164 Vesícula biliar
- 165 Ducto colédoco (ducto biliar comum)

**Pâncreas**

- 166 Cauda do pâncreas
- 167 Corpo do pâncreas
- 168 Cabeça do pâncreas
- 169 Ducto pancreático (ducto de Hoffmann)
- 170 Duto pancreático acessório (canal de Santorini)

**Duodeno**

- 171 Ampola duodenal
- 172 Porção descendente do duodeno
- 173 Porção horizontal do duodeno
- 174 Porção ascendente do duodeno
- 175 Ângulo duodenojejunal
- 176 Flexura superior do duodeno
- 177 Pregas circulares (válvulas de Kerckring)
- 178 Papila duodenal menor (Carúncula menor de Santorini)
- 179 Papila duodenal principal (Carúncula principal de Santorini)
- 180 Artéria gastroduodenal
- 181 Artéria mesentérica superior
- 182 Artéria pancreaticoduodenal inferior
- 183 Artérias jejunais e ileais
- 184 Veia mesentérica superior
- 185 Veia cólica direita

**Baço**

- 186 Hilo do baço
- 187 Artéria esplênica (artéria lienal)

# Figura Muscular

Português

188 Veia esplênica (veia lienal)

## 189 Jejunó

## 190 Íleo

191 Válvula ileocecal (válvula de Varolius)

## Cólon

192 Ceco

193 Apêndice vermiforme

194 Cólon ascendente

195 Cólon transversó

196 Cólon descendente

197 Cólon sigmóide (cólon pélvico)

198 Tênia livre

199 Mesentério

200 Artéria ileocólica

201 Artéria cólica direita

202 Artéria cólica esquerda

203 Artérias sigmóides

## Rim

204 Rim direito

205 Córtex renal

206 Rim, pirâmidas medulares

207 Papila renal

208 Cálix renais maiores

209 Pelve renal

210 Ureter direito

211 Veia renal direita

212 Artéria renal esquerda

## Glândula supra-renal

213 Glândula supra-renal direita

214 Artéria supra-renal inferior

215 Veia supra-renal

## Ossos da pelve

216 Promontório

217 Cóccix

218 Ramificação do ísquio

219 Osso púbis, ramo inferior

220 Tubérculo púbico

221 Corpo do osso pubiano

222 Incisura acetabular

223 Fossa acetabular

224 Superfície lunar

225 Corpo do ílio

226 Espinha ilíaca ântero-superior

227 Asa do íliaco

228 Crista ilíaca

229 Espinha ilíaca ântero-posterior

230 Chanfradura ilioisquiática

## Órgãos genitais masculinos

231 Pênis

232 Prepúcio

233 Glândula peniana (balanus)

234 Corpo cavernoso do pênis

235 Corpo cavernoso da uretra

236 Fâscia de Buck

237 Escroto

238 Testículo

239 Cabeça do epidídimo

240 Corpo do epidídimo

241 Cauda do epidídimo

242 Plexo pampiniforme

243 Cordão espermático

244 Músculo cremâster

245 Fâscia espermática externa

246 Canal inguinal (canal de Velpeau)

247 Ânulo inguinal superficial, ramo lateral

248 Ânulo inguinal superficial, ramo medial

249 Músculo piramidal

250 Peritônio parietal

251 Canal deferente (ducto espermático)

252 Bexiga

253 Próstata (glândula prostática)

254 Ureter esquerdo

255 Vesícula seminal (glândula seminal)

256 Reto

257 Músculo do esfíncter externo do ânus

258 Músculo do esfíncter interno do ânus

259 Prega transversal do reto

260 Porção prostática da uretra masculina

261 Uretra

262 Sínfise púbica

## Órgãos genitais femininos

263 A. ovariana esquerda

264 Ligamento próprio do ovário

265 Tuba uterina (oviduto)

266 Ligamento redondo do útero (ligamento de HUNTER)

267 Ovário

268 Ligamento largo do útero

269 Útero

270 Colo do útero

271 Óstio uterino da tuba (óstio interno)

272 Vagina

273 Grande lábio pudendo

274 Lábio pudendo menor

275 Clitoris

276 Ligamento umbilical medial

**Capo**

**Encefalo**

**Nervi craniali**

- 1 Nervi olfattori (I)
- 2 N. ottico (II)
- 3 N. oculomotore (III)
- 4 N. trocleare (IV)
- 5 N. trigemino (V)
- 6 N. abducente (VI)
- 7 N. facciale (VII)
- 8 N. vestibolococleare (VIII)
- 9 N. glossofaringeo (IX)
- 10 N. vago (X)
- 11 N. accessorio (XI)
- 12 N. ipoglosso (XII)
- 13 Cervello**
- 14 Ventricolo laterale
- 15 Corno anteriore del ventricolo laterale
- 16 Ventricolo laterale, corno posteriore
- 17 Ventricolo laterale, corno inferiore
- 18 Forame interventricolare
- 19 Ventricolo laterale, plesso coroideo
- 20 Nucleo caudato
- 21 Nucleo caudato, capo
- 22 Nucleo caudato, corpo
- 23 Ippocampo
- 24 Corno d'Ammone dell'ippocampo
- 25 Benderella dell'ippocampo
- 26 Lobo frontale
- 27 Lobo parietale
- 28 Lobo occipitale
- 29 Lobo temporale
- 30 Solco laterale
- 31 Corpo calloso
- 32 Corpo calloso, rostro
- 33 Corpo calloso, ginocchio
- 34 Corpo calloso, tronco
- 35 Corpo calloso, splenio
- 36 Setto pellucido
- 37 Colonna del fornice
- 38 Commessura anteriore
- 39 Corpo pineale
- 40 Talamo
- 41 Adesione intertalamica
- 42 Ipotalamo
- 43 Ventricolo terzo
- 44 Plesso coroideo del terzo ventricolo
- 45 Commessura epitalamica
- 46 Corpo mamellare
- 47 Recesso dell'infundibolo
- 48 Chiasma ottico
- 49 Cervelletto**
- 50 Cervelletto, corpo midollare

- 51 Verme
- 52 Cervelletto, tonsilla
- 53 Flocculo
- 54 Mesencefalo**
- 55 Acquedotto di Silvio
- 56 Cervello, peduncolo
- 57 Lamina quadrigemina
- 58 Ponte**
- 59 Solco basilare
- 60 Ventricolo quarto
- 61 Midollo allungato**
- 62 Midollo allungato, piramide
- 63 Oliva
- 64 Midollo spinale**
- 65 Canale centrale
- 66 Midollo spinale, fissura mediana anteriore
- 67 Nerf cervical I
- 68 N. cervicale II
- 69 Solco intermedio posteriore
- 70 Fascicolo gracile di Goll
- 71 Solco mediano posteriore

**Cranio interno**

- 1 Fossetta granulare del Pacchioni
- 2 Solchi dell'arteria meningea media
- 3 Dura madre cranica
- 4 Seno sagittale superiore
- 5 Diploe

**Base del cranio**

- 6 Fossa anteriore del cranio
- 7 Osso etmoide, lamina cribiforme
- 8 Cresta di gallo
- 9 Canale ottico
- 10 Processo clinoidico anteriore
- 11 Ipofisi (ghiandola pituitaria)
- 12 Processo clinoidico posteriore
- 13 Osso sfenoide, ala piccola
- 14 Osso sfenoide, ala grande
- 15 Fessura orbitale superiore
- 16 Foro rotondo
- 17 Foro ovale
- 18 Foro lacero
- 19 Fossa media del cranio
- 20 Solco dei nervi petrosi piccoli
- 21 Eminenza arcuata
- 22 Osso temporale, bordo superiore della parte pietrosa
- 23 Poro acustico interno
- 24 Scissura petro-occipitale
- 25 Solco del seno sigmoideo
- 26 Foro giugulare
- 27 Dorso della sella turcica
- 28 Canale dell'ipoglosso

# Modello Muscolare

Italiano

- 29 Fossa posteriore del cranio
- 30 Solco seno trasverso
- 31 Osso occipitale, protuberanza interna
- 32 Seno cavernoso
- 33 Plesso basilare
- 34 Seno petroso inferiore
- 35 Seno petroso inferiore
- 36 Seno sigmoideo
- 37 Seno occipitale
- 38 Seno trasverso
- 39 Confluens sinuum

## Cranio esterno

- 40 Osso frontale
- 41 Sutura coronaria
- 42 Osso parietale
- 43 Sutura sagittale
- 44 Sutura lamboidea
- 45 Osso occipitale
- 46 Mastoide
- 47 Poro acustico esterno
- 48 Arco zigomatico
- 49 Osso zigomatico
- 50 Sutura frontozigomatica
- 51 Foro sopraorbitale
- 52 Sacco lacrimale
- 53 Osso nasale
- 54 Cartilagine alare grande
- 55 Sutura zigomatico-mascellare
- 56 Foro infraorbitale
- 57 Mandibola, processo condiloideo
- 58 Incisura sigmoidea della mandibola
- 59 Mandibola, angolo
- 60 Mandibola, corpo
- 61 Foro mentale
- 62 Osso ioide
- 63 Esofago, porzione cervicale
- 64 Midollo spinale

## Muscolos

- 65 M. epicranico, M. occipitofrontale, ventre frontale
- 66 M. temporale
- 67 M. auricolare anteriore
- 68 M. epicranico, M. temporoparietale
- 69 M. auricolare superiore
- 70 M. auricolare posteriore
- 71 M. epicranico, M. occipitofrontale, ventre occipitale
- 72 M. orbicolare dell'occhio, porzione palpebrale
- 73 M. orbicolare dell'occhio, porzione orbitale
- 74 M. zigomatico piccolo
- 75 M. elevatore del labbro superiore e dell'ala

- del naso
- 76 M. nasale
- 77 M. orbicolare della bocca
- 78 M. zigomatico grande
- 79 M. buccinatore
- 80 M. massetere
- 81 M. risorio
- 82 M. depressore degli angoli del naso
- 83 M. depressore del labbro inferiore
- 84 M. mentale
- 85 M. ioglosso
- 86 M. genioioideo
- 87 M. miloioideo
- 88 M. digastrico, ventre anteriore
- 89 M. digastrico, ventre posteriore
- 90 M. stiloioideo
- 91 M. omoioideo, ventre superiore
- 92 M. omoioideo, ventre inferiore
- 93 M. sternioideo
- 94 M. sternotiroideo
- 95 M. tiroioideo
- 96 M. cricotiroideo
- 97 M. sternocleidomastoideo
- 98 M. scaleno anteriore
- 99 M. scaleno medio
- 100 M. scaleno posteriore
- 101 M. elevatore della scapola
- 102 M. splenio del capo
- 103 M. romboide piccolo
- 104 M. trapezio, parte discendente
- 105 M. trapezio, parte trasversa
- 106 M. erettore della spina

## Vasos

- 107 A. carotide comune
- 108 A. carotide esterna
- 109 A. tiroidea superiore
- 110 A. laringea superiore
- 111 A. linguale
- 112 A. facciale
- 113 A. angolare
- 114 A. occipitale
- 115 A. auricolare posteriore
- 116 A. temporale superficiale
- 117 A. zigomaticoorbitale
- 118 A. mascellare
- 119 A. carotide interna
- 120 A. sopratrocleare
- 121 A. succlavia, 3. ramo
- 122 Tronco tireocervicale
- 123 A. tiroidea inferiore
- 124 A. toracica interna
- 125 A. e V. intercostale posteriore I
- 126 V. giugulare interna

- 127 V. giugulare esterna  
 128 V. succlavia  
**Nervos**  
 129 N. sopraorbitale  
 130 N. sopratrocleare  
 131 R. zigomatico-facciale del n. zigomatico  
 132 N. infraorbitale  
 133 N. mentale  
 134 N. auricolotemporale  
 135 Plexus parotidien (VII)  
 136 N. occipitale grande  
 137 N. occipitale piccolo, Plesso cervicale  
 138 N. auricolare grande, Plesso cervicale  
 139 N. trasverso del collo, Plesso cervicale  
 140 N. frenico, Plesso cervicale  
 141 Nn. cervicali, rami ventrali  
 142 Plesso brachiale  
**Ghiandole**  
 143 Ghiandola lacrimale  
 144 Ghiandola parotide  
 145 Condotta dello Stenone  
 146 Ghiandola sottomandibolare  
 147 Ghiandola tiroidea  
 148 Cartilagine tiroidea  
 149 Membrana tiroioidea  
 150 Membrana cricotiroidea  
**151 Cartilagine tracheale**

**Estremità superiori**

- 1 Clavicola  
 2 Acromion  
 3 Scapola, spina  
 4 Omero  
**Muscolos**  
 5 M. sottoscapolare  
 6 M. sopraspinato  
 7 M. infraspinato  
 8 M. rotondo piccolo  
 9 M. rotondo grande  
 10 M. deltoide  
 11 M. bicipite brachiale  
 12 M. bicipite brachiale, capo lungo  
 13 M. bicipite brachiale, capo breve  
 14 M. brachiale  
 15 M. coracobrachiale  
 16 M. tricipite del braccio, capo laterale  
 17 M. tricipite del braccio, capo lungo  
 18 M. tricipite del braccio, capo mediale  
 19 M. brachioradiale  
 20 M. estensore lungo del carpo  
 21 M. estensore breve del carpo  
 22 M. pronatore rotondo  
 23 M. flessore radiale del carpo

# Modello Muscolare

- 24 M. palmare lungo  
 25 M. flessore ulnare del carpo  
 26 M. flessore superficiale delle dita della mano  
 27 M. flessore profondo delle dita della mano  
 28 M. flessore lungo del pollice  
 29 M. pronatore quadrato  
 30 M. estensore delle dita della mano  
 31 M. estensore breve del dito mignolo  
 32 M. estensore ulnare del carpo  
 33 M. anconeo  
 34 M. supinatore  
 35 M. abducente lungo del pollice  
 36 M. estensore lungo del pollice  
 37 M. estensore dell'indice  
 38 Legamento anulare dorsale del carpo  
 39 Mm. interossei dorsali della mano  
 40 M. opponente del pollice  
 41 M. abducente breve del pollice  
 42 M. flessore breve del pollice  
 43 M. adduttore del pollice  
 44 Mm. lombricali della mano  
 45 M. abducente del dito mignolo della mano  
 46 Legamento trasverso del carpo  
 47 M. palmare lungo, tendine  
 48 M. flessore superficiale delle dita, tendine  
 49 M. flessore lungo del pollice, tendine  
 50 M. estensore lungo del pollice  
 51 Connessione intertendinea  
 52 M. estensore delle dita della mano, tendine  
 53 M. tricipite del braccio, tendine  
**Vasos**  
 54 A. ascellare  
 55 A. circonflessa omerale anteriore  
 56 A. brachiale  
 57 A. collaterale ulnare superiore  
 58 A. radiale  
 59 A. ulnare  
 60 A. interossea posteriore  
 61 A. interossea anteriore  
 62 A. radiale, ramo palmare superficiale  
 63 Arco palmare superficiale  
 64 Aa. digitali palmari comuni  
 65 Aa. digitali palmari proprie  
 66 Aa. metacarpali dorsali  
 67 A. ulnare, ramo carpale dorsale  
**Nervos**  
 68 N. toracodorsale  
 69 N. ulnare  
 70 N. mediano  
 71 N. muscolocutaneo  
 72 N. ascellare  
 73 N. radiale  
 74 N. radiale, ramo profondo

- 75 N. interosseo anteriore
- 76 N. ulnare, nn. digitali palmari propri
- 77 N. radiale, ramo superficiale

## Estremità inferiori

- 1 Femore, testa
- 2 Trocantere grande
- 3 Rotula
- 4 Tibia
- 5 Peroneo
- 6 Malleolo mediale
- 7 Malleolo
- 8 Osso metatarsale I
- 9 Calcagno
- 10 Tendine del calcagno
- Muscolos**
- 11 M. gluteo grande
- 12 M. gluteo medio
- 13 M. piriforme
- 14 M. gemello superiore
- 15 M. otturatore interno
- 16 M. gemello inferiore
- 17 M. quadrato del femore
- 18 M. tensore della fascia lata
- 19 Tratto iliotibiale
- 20 M. retto del femore
- 21 M. vasto
- 22 M. vasto intermedio
- 23 M. vasto mediale
- 24 M. sartorio
- 25 M. ileopsoas
- 26 M. adduttore lungo
- 27 M. gracile
- 28 M. adduttore grande
- 29 M. semimembranoso
- 30 M. semitendinoso
- 31 M. bicipite del femore, capo lungo
- 32 M. bicipite del femore, capo breve
- 33 M. tibiale anteriore
- 34 M. estensore lungo delle dita del piede
- 35 M. peroneo lungo
- 36 M. peroneo breve
- 37 M. gastrocnemico, capo laterale
- 38 M. gastrocnemico, capo mediale
- 39 M. soleo
- 40 M. tibiale posteriore
- 41 M. popliteo
- 42 M. flessore lungo delle dita del piede
- 43 M. flessore lungo dell'alluce
- 44 M. estensore lungo dell'alluce
- 45 M. estensore breve dell'alluce
- 46 M. estensore breve delle dita del piede
- 47 M. abducente del dito mignolo del piede

- 48 M. flessore breve del dito mignolo del piede
- 49 M. flessore breve delle dita del piede
- 50 M. lombricale del piede
- 51 M. flessore breve dell'alluce
- 52 M. abducente dell'alluce
- 53 Mm. interossei dorsali del piede
- 54 Tendine del muscolo retto del femore
- 55 M. sartorio, tendine
- 56 Legamento muscolare estensore inferiore
- 57 Guaina fibrosa dei muscoli peronei superiori
- 58 Guaina fibrosa dei muscoli peronei inferiori
- 59 M. estensore lungo dell'alluce, tendine
- 60 Tendini del muscolo estensore delle dita del piede
- 61 M. peroneo breve, tendine
- 62 M. peroneo lungo, tendine
- 63 Aponeurosi plantare
- Vasos**
- 64 A. glutea superiore
- 65 A. glutea inferiore
- 66 A. circonflessa femorale mediale
- 67 A. femorale
- 68 V. femorale
- 69 A. circonflessa femorale laterale, ramo ascendente
- 70 A. circonflessa femorale laterale, ramo discendente
- 71 A. profonda del femore
- 72 A. poplitea
- 73 V. poplitea
- 74 A. superiore mediale del ginocchio
- 75 A. superiore laterale del ginocchio
- 76 A. inferiore mediale del ginocchio
- 77 A. inferiore laterale del ginocchio
- 78 A. tibiale posteriore
- 79 V. tibiale posteriore
- 80 A. tibiale anteriore
- 81 A. fibulare
- 82 A. malleolare anteriore laterale
- Nervos**
- 83 N. sciatico
- 84 N. femorale
- 85 N. tibiale
- 86 N. peroneo comune
- 87 N. peroneo profondo
- 88 N. peroneo superficiale

## Torso

### Torace

- 1 Sterno
- 2 Sterno, processo xifoideo
- 3 Sterno, manubrio
- 4 Incisura giugulare



- 5 Leg. sternoclavicolare anteriore  
 6 Costa 1-12  
**Muscolos**  
 7 M. infrascapolo  
 8 M. rotondo piccolo  
 9 M. rotondo grande  
 10 M. larghissimo del dorso  
 11 Aponeurosi dorsolombare  
 12 M. piccolo dentato posteriore inferiore  
 13 M. lunghissimo del torace  
 14 M. romboide grande  
 15 M. piccolo dentato posteriore superiore  
 16 M. trapezio, parte ascendente  
 17 M. grande dentato  
 18 M. pettorale piccolo  
 19 M. succlavio  
 20 Mm. intercostali esterni  
 21 Mm. intercostali interni  
 22 M. pettorale grande, porzione addominale  
 23 M. pettorale grande, porzione sternocostale  
 24 M. pettorale grande, porzione clavicolare  
 25 M. sternocleidomastoideo, origine  
 26 M. sternoiideo, origine  
 27 M. sternotiroideo, origine  
 28 M. scaleno anteriore, inserto  
 29 M. trasverso del dorso  
**Diaframma**  
 30 Diaframma, porzione sternale  
 31 Diaframma, porzione costale  
 32 Lato esofageo  
 33 Diaframma, centro tendineo  
 34 Foro v. cava  
 35 Lato aortico  
 36 Esofago toracica  
**Cuore**  
 37 Atrio destro  
 38 Padiglione dell'orecchio destro  
 39 Ventricolo destro  
 40 Atrio sinistro  
 41 Padiglione dell'orecchio sinistro  
 42 Ventricolo sinistro  
 43 Apice del cuore  
 44 Setto dei ventricoli  
 45 Valvola atrioventricolare destra (Valvola tricuspidale)  
 46 Valvola sigmoidea dell'arteria polmonare  
 47 Valvola atrioventricolare sinistra (Valvola mitrale)  
 48 Valvola aortica  
 49 Mm. papillari  
 50 A. coronaria destra  
 51 A. coronaria destra, ramo intraventricolare posteriore  
 52 A. coronaria sinistra  
 53 A. coronaria sinistra, ramo intraventricolare anteriore  
 54 A. coronaria sinistra, ramo circonflesso  
 55 Seno coronario  
 56 V. coronaria sinistra  
 57 V. interventricolare posteriore  
 58 V. cardiaca piccola  
 59 Arteria polmonare  
 60 A. polmonare destra  
 61 Arteria polmonare sinistra  
 62 Aorta ascendente  
 63 Arco aortico  
 64 Tronco brachiocefalico  
 65 A. carotide comune, origine  
 66 A. succlavia sinistra, 1. ramo  
 67 Aorta toracica  
 68 A. intercostale  
 69 N. intercostale  
 70 V. intercostale posteriore  
 71 V. azigos  
 72 V. anonima destra  
 73 V. anonima sinistra  
 74 V. cava superiore  
 75 V. cava inferiore  
 76 Vv. polmonari destre  
 77 Vv. polmonari sinistre  
**78 Ghiandola timo**  
 79 Rr. del timo  
**Polmone**  
 80 Polmone, apice  
 81 Polmone destro, lobo superiore  
 82 Fessura orizzontale  
 83 Polmone destro, lobo medio  
 84 Fessura obliqua  
 85 Polmone destro, lobo inferiore  
 86 Polmone, faccia diaframmatica  
 87 Leg. polmonare  
 88 Polmone, ilo  
 89 Polmone, impronta cardiaca  
 90 Polmone sinistro, incisura cardiaca  
 91 Polmone sinistro, lobo superiore  
 92 Lingula polmonare sinistra  
 93 Polmone sinistro, lobo inferiore  
 94 Pleura parietale  
 95 Trachea  
 96 Trachea, biforcazione  
 97 Bronco principale destro  
 98 Bronco principale sinistro  
 99 Bronco del lobo superiore sinistro  
 100 Bronco del lobo inferiore sinistro  
 101 Bronco lobare superiore destro  
 102 Bronco lobare medio destro

103 Bronco lobare inferiore destro

**104 Mammella, lobuli di ghiandole**

105 Papilla mammaria

## Ventre

106 Anello ombelicale

### Muscolos

107 M. obliquo interno dell'addome

108 M. obliquo esterno dell'addome

109 Membrana del m. retto dell'addome, lamina anteriore

110 Linea bianca

111 M. retto dell'addome

112 Intersezione tendinea

113 Membrana del m. retto dell'addome, lamina posteriore

114 Linea arcuata

115 M. trasverso dell'addome

116 M. quadrato del lombo

117 M. psoas grande

118 M. iliaco

119 M. elevatore dell'ano

120 M. trasverso profondo del perineo

121 M. piriforme

### Vasos

122 Aorta addominale

123 Tronco celiaco

124 Aa. testicolari (ovariche)

125 A. mesenterica inferiore

126 Biforcazione aortica

127 A. iliaca comune

128 A. iliaca interna

129 A. iliaca esterna

130 V. iliaca esterna

131 V. iliaca interna

132 V. iliaca comune

**133 Esofago, porzione addominale**

### Stomaco

134 Stomaco, porzione cardiaca

135 Stomaco, fondo

136 Stomaco, corpo

137 Parte pilorica

138 Pilo

139 Stomaco, curvatura grande

140 Stomaco, curvatura piccola

141 Stomaco, incisura cardiaca

142 Stomaco, ginocchio dello stomaco

143 Pieghe gastriche

144 A. gastrica destra

145 A. gastrica sinistra

146 A. gastromentale destra

147 A. gastromentale sinistra

148 Omento grande

## Fegato

149 Fegato, lobo destro

150 Fegato, lobo sinistro

151 Fegato, lobo caudato

152 Fegato, lobo quadrato

153 Fegato, impressione colica

154 Fegato, impressione duodenale

155 Fegato, impressione renale

156 Fegato, impressione gastrica

157 Leg. rotondo del fegato

158 Leg. falciforme del fegato

159 Vv. epatiche

160 V. dell'ilo epatico

161 A. epatica propria

162 Dotto epatico comune

163 Dotto cistico

164 Vesicica biliare

165 Condotta del coledoco

## Pancreas

166 Pancreas, coda

167 Pancreas, corpo

168 Pancreas, testa

169 Condotta principale del Wirsing

170 Canale pancreatico accessorio di Santorini

## Duodeno

171 Duodeno, bulbo

172 Duodeno, porzione discendente

173 Duodeno, porzione orizzontale (porzione inferiore)

174 Duodeno, porzione ascendente

175 Angolo duodeno-digiunale

176 Flessura duodenale sup.

177 Duodeno, pieghe circolari

178 Duodeno, ampolla piccola

179 Duodeno, ampolla grande di Vater

180 A. gastroduodenale

181 A. mesenterica superiore

182 A. pancreaticoduodenale inferiore

183 Aa. digiunali ed iliache

184 V. mesenterica superiore

185 V. colica destra

## Milza

186 Ileo della milza

187 A. splenica (a. lienale)

188 V. splenica (V. lienale)

## 189 Digiuno

### 190 Ileo

191 Valvola ileocecale (Valvola ileale)

## Colon

192 Ceco

193 Appendice vermiforme

194 Colon ascendente

195 Colon trasverso

- 196 Colon discendente
- 197 Colon sigmoideo
- 198 Benderella libera
- 199 Mesenterio
- 200 A. ileocolica
- 201 A. colica destra
- 202 A. colica sinistra
- 203 Aa. sigmoidee

**Rene**

- 204 Rene destro
- 205 Rene, corteccia
- 206 Piramidi renali
- 207 Rene, papilla
- 208 Grande calice renale
- 209 Rene, pelvi
- 210 Uretere destro
- 211 V. renale destra
- 212 A. renale sinistra

**\* Ghiandola soprenale**

- 213 Ghiandola surrenale destra
- 214 A. surrenale inferiore
- 215 V. surrenale

**Ossa pelviche**

- 216 Promontorio
- 217 Osso coccige
- 218 Ischio, ramo
- 219 Osso del pube, branca verticale
- 220 Tubercolo pubico
- 221 Corpo del pube
- 222 Incisura dell'acetabolo
- 223 Fossa dell'acetabolo
- 224 Faccia lunata
- 225 Corpo dell'ileo
- 226 Spina iliaca anterosuperiore
- 227 Ileo, ala
- 228 Cresta iliaca
- 229 Spina iliaca posterosuperiore
- 230 Incisura ischiatica grande

**Organi genitali maschili**

- 231 Pene
- 232 Pene, prepuzio
- 233 Pene, glande
- 234 Pene, corpo cavernoso
- 235 Pene, corpo spugnoso
- 236 Fascia profonda del pene
- 237 Scroto
- 238 Testicolo
- 239 Testa dell'epididimo
- 240 Corpo dell'epididimo
- 241 Coda dell'epididimo
- 242 Plesso spermatico

- 243 Funicolo spermatico
- 244 M. cremastere
- 245 Fascia spermatica esterna
- 246 Canale inguinale
- 247 Anello inguinale superficiale, braccio laterale
- 248 Anello inguinale superficiale, braccio medio
- 249 M. piramidale
- 250 Peritoneo parietale
- 251 Dotto deferente
- 252 Vescica urinaria
- 253 Prostate
- 254 Uretere sinistro
- 255 Vescichetta seminale
- 256 Retto
- 257 M. sfintere dell'ano esterno
- 258 M. sfintere dell'ano interno
- 259 Retto, piega trasversale
- 260 Uretra maschile, segmento prostatico
- 261 Uretra
- 262 Sinfisi pubica (disco interpubico)

**Organi genitali femminili**

- 263 A. ovarica sinistra
- 264 Ovaia, leg. proprio
- 265 Tuba uterina (Salpinge uterina)
- 266 Utero, leg. rotondo
- 267 Ovaia
- 268 Utero, legamento largo
- 269 Utero
- 270 Cervice uterina
- 271 Tuba uterina, ostio
- 272 Vagina
- 273 Grandi labbra
- 274 Piccole labbra
- 275 Clitoride
- 276 Leg. ombelicale medio

# 筋肉解剖モデル

日本語

## 頭部

### 脳

#### 脳神経

- 1 嗅神経 (I)
- 2 視神経 (II)
- 3 動神経 (III)
- 4 滑車神経 (IV)
- 5 三叉神経 (V)
- 6 外転神経 (VI)
- 7 顔面神経 (VII)
- 8 内耳神経 (VIII)
- 9 舌咽神経 (IX)
- 10 迷走神経 (X)
- 11 副神経 (XI)
- 12 舌下神経 (XII)

### 13 大脳

- 14 側脳室
- 15 側脳室, 前角
- 16 側脳室, 後角
- 17 側脳室, 下角
- 18 室間孔
- 19 側脳室, 脈絡叢
- 20 尾状核
- 21 尾状核, 尾状核頭
- 22 尾状核, 尾状核体
- 23 海馬
- 24 海馬足
- 25 海馬采
- 26 前頭葉
- 27 頭頂葉
- 28 後頭葉
- 29 側頭葉
- 30 外側溝
- 31 脳梁
- 32 脳梁吻
- 33 脳梁膝
- 34 脳梁幹
- 35 脳梁膨大
- 36 透明中隔
- 37 脳弓柱
- 38 前交連
- 39 松果体
- 40 視床
- 41 視床間橋
- 42 視床下部
- 43 第三脳室
- 44 第三脳室脈絡叢
- 45 後交連
- 46 乳頭体
- 47 漏斗陥凹

- 48 視 (神経) 交叉

### 49 小脳

- 50 小脳, 髓体
- 51 小脳虫部
- 52 小脳扁桃
- 53 片葉

### 54 中脳

- 55 中脳水道
- 56 大脳脚
- 57 蓋板

### 58 橋

- 59 脳底溝
- 60 第四脳室

### 61 延髄

- 62 錐体
- 63 オリーブ

### 64 脊髓

- 65 中心管
- 66 (前) 正中裂
- 67 第1頸神経
- 68 第2頸神経
- 69 後中間溝
- 70 薄束 (ゴル束)
- 71 後正中溝

### 頭蓋内面

- 1 クモ膜顆粒下窩
- 2 中硬膜動脈溝
- 3 脳硬膜
- 4 上矢状静脈洞
- 5 板間層

### 頭蓋底

- 6 前頭蓋窩
- 7 篩骨, 篩板
- 8 鶏冠
- 9 視神経管
- 10 前床突起
- 11 下垂体
- 12 後床突起
- 13 蝶形骨, 小翼
- 14 蝶形骨, 大翼
- 15 上眼窩裂
- 16 正円孔
- 17 卵円孔
- 18 破裂孔
- 19 中頭蓋窩
- 20 小錐体神経溝
- 21 弓状隆起
- 22 側頭骨, (錐体) 上縁
- 23 内耳孔
- 24 錐体後頭裂

25 S状洞溝  
 26 頸動脈孔  
 27 斜台  
 28 舌下神経管  
 29 後頭蓋窩  
 30 横洞溝  
 31 内後頭隆起  
 32 海绵静脈洞  
 33 脑底静脈叢  
 34 上錐体静脈洞  
 35 下垂体静脈洞  
 36 S状静脈洞  
 37 後頭静脈洞  
 38 横静脈洞  
 39 静脈洞交会  
**頭蓋外面**  
 40 前頭骨  
 41 冠状縫合  
 42 頭頂骨  
 43 矢状縫合  
 44 ラムダ(状)縫合  
 45 後頭骨  
 46 乳様突起  
 47 外耳孔  
 48 頬骨弓  
 49 頬骨  
 50 前頭頬骨縫合  
 51 眼窩上孔  
 52 涙囊  
 53 鼻骨  
 54 大鼻翼軟骨  
 55 頬骨上顎縫合  
 56 眼窩下孔  
 57 下顎骨, 関節突起  
 58 下顎切痕  
 59 下顎骨, 下顎角  
 60 下顎骨, 下顎骨体  
 61 オトガイ孔  
 62 舌骨  
 63 食道, 頸椎部  
 64 脊髓  
**筋**  
 65 頭蓋表筋, 後頭前頭筋, 前頭筋  
 66 側頭筋  
 67 前耳介筋  
 68 頭蓋表筋, 側頭頭頂筋  
 69 上耳介筋  
 70 後耳介筋  
 71 頭蓋表筋, 後頭前頭筋, 後頭筋  
 72 眼輪筋, 眼瞼部

73 眼輪筋, 眼窩部  
 74 小頬骨筋  
 75 上唇鼻翼挙筋(眼角筋)  
 76 鼻筋  
 77 口輪筋  
 78 大頬骨筋  
 79 頬筋  
 80 咬筋  
 81 笑筋  
 82 口角下制筋  
 83 下唇下制筋  
 84 オトガイ筋  
 85 舌骨舌筋  
 86 オトガイ舌骨筋  
 87 顎舌骨筋  
 88 顎二腹筋, 前腹  
 89 顎二腹筋, 後腹  
 90 茎突舌筋  
 91 肩甲骨舌筋, 上腹  
 92 肩甲骨舌筋, 下腹  
 93 胸骨舌骨筋  
 94 胸骨甲状筋  
 95 甲状舌骨筋  
 96 輪状甲状筋  
 97 胸鎖乳突筋  
 98 前斜角筋  
 99 中斜角筋  
 100 後斜角筋  
 101 肩甲挙筋  
 102 頭板状筋  
 103 小菱形筋  
 104 僧帽筋, 下行部  
 105 僧帽筋, 横部  
 106 脊柱起立筋  
**血管**  
 107 総頸動脈  
 108 外頸動脈  
 109 上甲状腺動脈  
 110 上喉頭動脈  
 111 舌動脈  
 112 顔面動脈  
 113 眼角動脈  
 114 後頭動脈  
 115 後耳介動脈  
 116 浅側頭動脈  
 117 頬骨眼窩動脈  
 118 顎動脈  
 119 内頸動脈  
 120 滑車上動脈  
 121 鎖骨下動脈  
 122 甲状頸動脈

# 筋肉解剖モデル

日本語

- 123 下甲状腺動脈  
124 内胸動脈  
125 第1肋間動脈・静脈  
126 内頸静脈  
127 外頸静脈  
128 鎖骨下静脈  
**神経**  
129 眼窩上神経 (V1)  
130 滑車上神経 (V1)  
131 頬骨神経, 頬骨顔面枝 (V2)  
132 眼窩下神経 (V2)  
133 オトガイ神経 (V3)  
134 耳介側頭神経 (V3)  
135 耳下腺神経叢 (VII)  
136 大後頭神経  
137 頸神経叢, 小後頭神経  
138 頸神経叢, 大耳介神経  
139 頸神経叢, 頸横神経  
140 頸神経叢, 横隔神経  
141 頸神経, 前枝  
142 腕神経叢  
**腺**  
143 涙腺  
144 耳下腺  
145 耳下腺管 (ステノン管)  
146 顎下腺  
147 甲状腺  
148 甲状軟骨  
149 甲状舌骨膜  
150 輪状甲状韧带  
**151 気管軟骨**
- 上肢**  
1 鎖骨  
2 肩峰  
3 肩甲棘  
4 上腕骨  
**筋**  
5 肩甲下筋  
6 棘上筋  
7 棘下筋  
8 小円筋  
9 大円筋  
10 三角筋  
11 上腕二頭筋  
12 上腕二頭筋, 長頭  
13 上腕二頭筋, 短頭  
14 上腕筋  
15 烏口腕筋  
16 上腕三頭筋, 外側頭  
17 上腕三頭筋, 長頭  
18 上腕三頭筋, 内側頭  
19 腕橈骨筋  
20 長橈側手根伸筋  
21 短橈側手根伸筋  
22 円回内筋  
23 橈側手根屈筋  
24 長掌筋  
25 尺側手根屈筋  
26 浅指屈筋  
27 深指屈筋  
28 長母指屈筋  
29 方形回内筋  
30 (総) 指伸筋  
31 小指伸筋  
32 尺側手根伸筋  
33 肘筋  
34 回外筋  
35 長母指外転筋  
36 長母指伸筋  
37 示指伸筋  
38 伸筋支帯  
39 背側骨間筋  
40 母指対立筋  
41 短母指内転筋  
42 短母指屈筋  
43 母指内転筋  
44 虫様筋  
45 小指外転筋  
46 屈筋支帯  
47 長掌筋の腱  
48 浅指屈筋の腱  
49 長母指屈筋の腱  
50 長母指伸筋の腱  
51 腱間結合  
52 (総) 指伸筋の腱  
53 上腕三頭筋の腱  
**血管**  
54 腋窩動脈  
55 前上腕回旋動脈  
56 上腕動脈  
57 上尺側側副動脈  
58 橈骨動脈  
59 尺側動脈  
60 後骨間動脈  
61 前骨間動脈  
62 橈骨動脈, 浅掌枝  
63 浅掌動脈弓  
64 総掌側指動脈  
65 固有掌側指動脈  
66 背側中手動脈  
67 尺骨動脈, 背側手根枝

**神経**

- 68 胸背神経
- 69 尺骨神経
- 70 正中神経
- 71 筋皮神経
- 72 腋窩神経
- 73 橈骨神経
- 74 橈骨神経、深枝
- 75 前（前腕）骨間神経
- 76 尺骨神経、固有掌側指神経
- 77 橈骨神経、浅枝

**下肢**

- 1 大腿骨、骨頭
- 2 大転子
- 3 膝蓋（骨）
- 4 脛骨
- 5 腓骨
- 6 内果、ウチクルブシ
- 7 外果、ソトクルブシ
- 8 第1中足骨
- 9 踵骨
- 10 踵骨腱
- 筋**
- 11 大殿筋
- 12 中殿筋
- 13 梨状筋
- 14 上双子筋
- 15 内閉鎖筋
- 16 下双子筋
- 17 大腿方形筋
- 18 大腿筋膜張筋
- 19 腸脛靭帯
- 20 大腿直筋
- 21 外側広筋
- 22 中間広筋
- 23 内側広筋
- 24 縫工筋
- 25 腸腰筋
- 26 長内転筋
- 27 薄筋
- 28 大内転筋
- 29 半膜様筋
- 30 半腱様筋
- 31 大腿二頭筋、長頭
- 32 大腿二頭筋、短頭
- 33 前脛筋
- 34 長指伸筋
- 35 長腓骨筋
- 36 短腓骨筋
- 37 腓腹筋、外側頭

- 38 腓腹筋、内側頭
- 39 ヒラメ筋
- 40 後脛筋
- 41 膝窩筋
- 42 長指屈筋
- 43 長母指屈筋
- 44 長母指伸筋
- 45 短母指伸筋
- 46 短指伸筋
- 47 小指外転筋
- 48 短小指屈筋
- 49 短指屈筋
- 50 虫様筋
- 51 短母指屈筋
- 52 母指外転筋
- 53 背側骨間筋
- 54 大腿直筋の腱
- 55 縫工筋の腱
- 56 下伸筋支帯
- 57 上腓骨筋支帯
- 58 下腓骨筋支帯
- 59 長母指伸筋の腱
- 60 長指伸筋の腱
- 61 短腓骨筋の腱
- 62 長腓骨筋の腱
- 63 足底腱膜
- 血管**
- 64 上殿動脈
- 65 下殿動脈
- 66 内側大腿回旋動脈
- 67 大腿動脈
- 68 大腿静脈
- 69 外側大腿回旋動脈、内側上行枝
- 70 外側大腿回旋動脈、外側下行枝
- 71 大腿深動脈
- 72 膝窩動脈
- 73 膝窩静脈
- 74 内側上膝動脈
- 75 外側上膝動脈
- 76 内側下膝動脈
- 77 外側下膝動脈
- 78 後脛骨動脈
- 79 後脛骨静脈
- 80 前脛骨動脈
- 81 腓骨動脈
- 82 前外果動脈
- 神経**
- 83 坐骨神経
- 84 大腿神経
- 85 脛骨神経
- 86 総腓骨神経

# 筋肉解剖モデル

日本語

87 深腓骨神経

88 浅腓骨神経

## 体幹

### 胸部

- 1 胸骨
- 2 剣状突起
- 3 胸骨柄
- 4 頸切痕
- 5 前胸鎖靭帯
- 6 第1～12肋骨
- 筋**
- 7 棘下筋
- 8 小円筋
- 9 大円筋
- 10 広背筋
- 11 胸腰筋膜
- 12 下後鋸筋
- 13 胸最長筋
- 14 大菱形筋
- 15 上後鋸筋
- 16 僧帽筋, 上行部
- 17 前鋸筋
- 18 小胸筋
- 19 鎖骨下筋
- 20 外肋間膜
- 21 内肋間筋
- 22 大胸筋, 腹部
- 23 大胸筋, 胸部部
- 24 大胸筋, 鎖骨部
- 25 胸鎖乳突筋, 起始
- 26 胸骨舌骨筋, 起始
- 27 胸骨甲状筋, 起始
- 28 前斜角筋, 停止
- 29 胸横筋
- 横隔膜**
- 30 横隔膜, 胸骨部
- 31 横隔膜, 肋骨部
- 32 食道裂孔
- 33 腱中心
- 34 大静脈孔
- 35 大動脈裂孔
- 36 食道, 胸部
- 心臓**
- 37 右心房
- 38 右心耳
- 39 右心室
- 40 左心房
- 41 左心耳
- 42 左心室
- 43 心尖

- 44 心室中隔
- 45 右房室弁 (三尖弁)
- 46 肺動脈弁
- 47 左房室弁 (僧帽弁)
- 48 大動脈弁
- 49 乳頭筋
- 50 右冠状動脈
- 51 右冠状動脈, 後室間枝
- 52 左冠状動脈
- 53 左冠状動脈, 前室間枝
- 54 左冠状動脈, 回旋枝
- 55 冠状静脈洞
- 56 大心静脈
- 57 中心静脈
- 58 小心静脈
- 59 肺動脈 (幹)
- 60 右肺動脈
- 61 左肺動脈
- 62 上行大動脈
- 63 大動脈弓
- 64 腕頭動脈
- 65 総頸動脈, 起始
- 66 左鎖骨下動脈
- 67 胸大動脈
- 68 肋間動脈
- 69 肋間神経
- 70 肋間静脈
- 71 奇静脈
- 72 右腕頭静脈
- 73 左腕頭静脈
- 74 上大静脈
- 75 下大静脈
- 76 右肺静脈
- 77 左肺静脈
- 78 胸腺**
- 79 胸腺枝
- 肺**
- 80 肺尖
- 81 右肺, 上葉
- 82 水平裂
- 83 右肺, 中葉
- 84 斜裂
- 85 右肺, 下葉
- 86 横隔面
- 87 肺間膜
- 88 肺門
- 89 心圧痕
- 90 左肺, 心切痕
- 91 左肺, 上葉
- 92 左肺の小舌
- 93 左肺, 下葉



94 壁側胸膜  
 95 気管  
 96 気管，分岐部  
 97 右気管支  
 98 左気管支  
 99 左上葉気管支  
 100 左下葉気管支  
 101 右上葉気管支  
 102 右中葉気管支  
 103 右下葉気管支  
**104 乳房，乳腺小葉**  
 105 乳頭

**腹部**

106 臍輪  
**筋**  
 107 内腹斜筋  
 108 外腹斜筋  
 109 腹直筋鞘，前葉  
 110 白線  
 111 腹直筋  
 112 腱画  
 113 腹直筋鞘，後葉  
 114 弓状線  
 115 腹横筋  
 116 腰方形筋  
 117 大腰筋  
 118 腸骨筋  
 119 肛門挙筋  
 120 深会陰横筋  
 121 梨状筋  
**血管**  
 122 腹大動脈  
 123 腹腔動脈  
 124 精巢動脈  
 125 下腸間膜動脈  
 126 大動脈，分岐部  
 127 総腸骨動脈  
 128 内腸骨動脈  
 129 外腸骨動脈  
 130 外腸骨静脈  
 131 内腸骨静脈  
 132 総腸骨静脈  
**133 食道，腹部**  
**胃**  
 134 噴門  
 135 胃底  
 136 胃体  
 137 胃，幽門部  
 138 幽門  
 139 胃，大弯

140 胃，小弯  
 141 噴門切痕  
 142 角切痕  
 143 胃粘膜ヒダ  
 144 右胃動脈  
 145 左胃動脈  
 146 右胃大網動脈  
 147 左胃大網動脈  
 148 大網  
**肝臓**  
 149 肝臓，右葉  
 150 肝臓，左葉  
 151 肝臓，尾状葉  
 152 肝臓，方形葉  
 153 肝臓，結腸圧痕  
 154 肝臓，十二指腸圧痕  
 155 肝臓，腎圧痕  
 156 肝臓，胃圧痕  
 157 肝門索  
 158 肝鎌状間膜  
 159 肝静脈  
 160 門脈  
 161 固有肝動脈<sup>®</sup>  
 162 総肝管  
 163 胆嚢管  
 164 胆嚢  
 165 総胆管  
**膵臓**  
 166 膵臓，膵尾  
 167 膵臓，膵体  
 168 膵臓，膵頭  
 169 膵管  
 170 副膵管（サントリー二管）  
**十二指腸**  
 171 十二指腸，膨大部  
 172 十二指腸，下行部  
 173 十二指腸，水平部  
 174 十二指腸，上行部  
 175 十二指腸空腸曲  
 176 上十二指腸曲  
 177 十二指腸，輪状ヒダ  
 178 小十二指腸乳頭  
 179 大十二指腸乳頭  
 180 胃十二指腸動脈  
 181 上腸間膜動脈  
 182 下膵十二指腸動脈  
 183 空腸動脈と回腸動脈  
 184 上腸間膜静脈  
 185 右結腸静脈  
**脾臓**  
 186 脾門

# 筋肉解剖モデル

日本語

- 187 脾動脈
- 188 脾静脈
- 189 空腸**
- 190 回腸**
- 191 回盲弁
- 結腸**
- 192 盲腸
- 193 虫垂
- 194 上行結腸
- 195 横行結腸
- 196 下行結腸
- 197 S状結腸
- 198 結腸ヒモ
- 199 腸間膜
- 200 回結腸動脈
- 201 右結腸動脈
- 202 左結腸動脈
- 203 S状結腸動脈
- 腎臓**
- 204 右腎
- 205 腎臓，皮質
- 206 腎臓，髓質，腎錐体
- 207 腎乳頭
- 208 大腎杯
- 209 腎盤（腎盂）
- 210 右尿管
- 211 右腎静脈
- 212 左腎動脈
- 副腎（腎小体）**
- 213 右副腎
- 214 下副腎動脈
- 215 副腎静脈

## 骨盤

- 216 岬角
- 217 尾骨
- 218 坐骨，坐骨枝
- 219 恥骨，恥骨下枝
- 220 恥骨結節
- 221 恥骨体
- 222 寛骨臼切痕
- 223 寛骨臼窩
- 224 月状面
- 225 腸骨体
- 226 上前腸骨棘
- 227 腸骨翼
- 228 腸骨稜
- 229 上後腸骨棘
- 230 大坐骨切痕

## 男性生殖器

- 231 陰茎

- 232 包皮
- 233 陰茎龜頭
- 234 陰茎海綿体
- 235 尿道海綿体
- 236 深陰茎筋膜
- 237 陰囊
- 238 精巢（睾丸）
- 239 精巢上体頭
- 240 精巢上体体
- 241 精巢上体尾
- 242 蔓状静脈叢
- 243 精索
- 244 精巢挙筋（挙睾筋）
- 245 外精筋膜
- 246 胤径管
- 247 浅胤径輪，外側脚
- 248 浅胤径輪，内側脚
- 249 錐体筋
- 250 壁側腹膜
- 251 精管
- 252 膀胱
- 253 前立腺
- 254 左尿管
- 255 精囊
- 256 直腸
- 257 外肛門括約筋
- 258 内肛門括約筋
- 259 直腸横ヒダ
- 260 尿道，前立腺部
- 261 尿道
- 262 恥骨結合

## 女性生殖器

- 263 左卵巢動脈
- 264 固有卵巢索
- 265 卵管
- 266 子宮円索
- 267 卵巢
- 268 子宮広間膜
- 269 子宮
- 270 子宮頸
- 271 卵管子宮口
- 272 膣
- 273 大陰唇
- 274 小陰唇
- 275 陰核
- 276 臍動脈索

## Голова

### Головной мозг

#### Черепные нервы

- 1 Обонятельный нерв (I пара)
- 2 Зрительный нерв (II пара)
- 3 Глазодвигательный нерв (III пара)
- 4 Блоковый нерв (IV пара)
- 5 Тройничный нерв (V пара)
- 6 Отводящий нерв (VI пара)
- 7 Лицевой нерв (VII пара)
- 8 Преддверно-улитковый нерв (VIII пара)
- 9 Языкоглоточный нерв (IX пара)
- 10 Блуждающий нерв (X пара)
- 11 Добавочный нерв (XI)
- 12 Подъязычный нерв (XII)

#### 13 Большой мозг

- 14 Боковой желудочек
- 15 Передний рог бокового желудочка
- 16 Задний рог бокового желудочка
- 17 Нижний рог бокового желудочка
- 18 Межжелудочковое отверстие
- 19 Хориоидное сплетение бокового желудочка
- 20 Хвостатое ядро
- 21 Головка хвостатого ядра
- 22 Тело хвостатого ядра
- 23 Гиппокамп
- 24 Ножка гиппокампа
- 25 Бахромка гиппокампа
- 26 Лобная доля
- 27 Теменная доля
- 28 Затылочная доля
- 29 Височная доля
- 30 Латеральная борозда
- 31 Мозолистое тело
- 32 Клюв мозолистого тела
- 33 Колено мозолистого тела
- 34 Ствол мозолистого тела
- 35 Валик мозолистого тела
- 36 Прозрачная перегородка
- 37 Столб свода
- 38 Передняя спайка
- 39 Шишковидная железа
- 40 Таламус
- 41 Межталамическое сращение
- 42 Гипоталамус
- 43 Третий желудочек
- 44 Хориоидное сплетение третьего желудочка
- 45 Задняя спайка
- 46 Сосцевидное тело
- 47 Углубление воронки
- 48 Зрительный перекрест
- 49 Мозжечок**
- 50 Мозговое тело мозжечка

- 51 Червь мозжечка
- 52 Миндалина мозжечка
- 53 Клочок

#### 54 Средний мозг

- 55 Водопровод среднего мозга
- 56 Ножка мозжечка
- 57 Четверохолмие
- 58 Мост (Варолиев мост)**
- 59 Базиллярная борозда
- 60 Четвертый желудочек

#### 61 Продолговатый мозг

- 62 Пирамида продолговатого мозга
- 63 Олива (олива продолговатого мозга)

#### 64 Спинной мозг

- 65 Центральный канал
- 66 Передняя срединная щель спинного мозга
- 67 Шейный нерв I
- 68 Шейный нерв II
- 69 Задняя промежуточная борозда
- 70 Тонкий пучок спинного мозга
- 71 Задняя срединная борозда

### Внутренняя поверхность черепа

- 1 Ямки грануляций
- 2 Борозды средней артерии мозговой оболочки
- 3 Твердая оболочка мозга
- 4 Верхний сагитальный синус
- 5 Диплоэ

#### Основание черепа

- 6 Передняя черепная ямка
- 7 Решетчатая пластинка решетчатой кости
- 8 Петушиний гребень
- 9 Зрительный канал (зрительное отверстие)
- 10 Передний клиновидный отросток
- 11 Питуитарная железа (гипофиз)
- 12 Задний клиновидный отросток
- 13 Малое крыло клиновидной кости
- 14 Большое крыло клиновидной кости
- 15 Верхняя глазничная щель
- 16 Круглое отверстие
- 17 Овальное отверстие
- 18 Рваное отверстие
- 19 Средняя черепная ямка
- 20 Борозда малого каменистого нерва
- 21 Дугообразное возвышение
- 22 Верхняя граница каменистой части височной кости
- 23 Внутреннее слуховое отверстие
- 24 Каменисто-затылочная щель
- 25 Борозда сигмовидного синуса
- 26 Яремное отверстие
- 27 Скот черепа

- 28 Канал подъязычного нерва  
 29 Задняя черепная ямка  
 30 Борозда поперечного синуса  
 31 Внутренний затылочный выступ  
 32 Кавернозный синус  
 33 Базиллярное сплетение  
 34 Верхний каменистый синус  
 35 Нижний каменистый синус  
 36 Сигмовидный синус  
 37 Затылочный синус  
 38 Поперечный синус  
 39 Слияние синусов

### Наружная поверхность черепа

- 40 Лобная кость  
 41 Венечный шов  
 42 Теменная кость  
 43 Сагиттальный шов  
 44 Ламбдовидный шов  
 45 Затылочная кость  
 46 Сосцевидный отросток  
 47 Наружное слуховое отверстие  
 48 Скуловая дуга  
 49 Скуловая кость (скула)  
 50 Лобно-скуловой шов  
 51 Подглазничное отверстие  
 52 Слезный мешок  
 53 Носовая кость  
 54 Большой хрящ крыла носа  
 55 Скуловерхнечелюстной шов  
 56 Подглазничное отверстие  
 57 Мыщелок нижней челюсти  
 58 Нижнечелюстная вырезка  
 59 Угол нижней челюсти (угол челюсти)  
 60 Тело нижней челюсти  
 61 Подбородочное отверстие  
 62 Подъязычная кость  
 63 Шейная часть пищевода  
 64 Спинной мозг
- Мышцы**
- 65 Надчерепная мышца, лобное брюшко затылочно-лобной мышцы  
 66 Височная мышца  
 67 Передняя ушная мышца  
 68 Надчерепная мышца, височно-теменная мышца  
 69 Верхняя ушная мышца  
 70 Задняя ушная мышца  
 71 Надчерепная мышца, затылочное брюшко затылочно-лобной мышцы  
 72 Вековая часть круговой мышцы глаза  
 73 Орбитальная часть круговой мышцы глаза  
 74 Малая скуловая мышца  
 75 Мышца, поднимающая верхнюю губу и крыло носа  
 76 Носовая мышца  
 77 Круговая мышца рта  
 78 Большая скуловая мышца  
 79 Щечная мышца  
 80 Жевательная мышца  
 81 Мышца смеха  
 82 Мышца, опускающая угол рта  
 83 Мышца, опускающая нижнюю губу  
 84 Подбородочная мышца  
 85 Подъязычно-язычная мышца  
 86 Подбородочно-подъязычная мышца  
 87 Челюстно-подъязычная мышца  
 88 Переднее брюшко двубрюшной мышцы  
 89 Заднее брюшко двубрюшной мышцы  
 90 Шилоподъязычная мышца  
 91 Верхнее брюшко лопаточно-подъязычной мышцы  
 92 Нижнее брюшко лопаточно-подъязычной мышцы  
 93 Грудино-подъязычная мышца  
 94 Грудино-щитовидная мышца  
 95 Щитоподъязычная мышца  
 96 Перстневидно-щитовидная мышца  
 97 Грудино-ключично-сосцевидная мышца  
 98 Передняя лестничная мышца  
 99 Средняя лестничная мышца  
 100 Задняя лестничная мышца  
 101 Мышца, поднимающая лопатку  
 102 Ременная мышца головы  
 103 Малая ромбовидная мышца  
 104 Трапециевидная мышца, нисходящая часть  
 105 Трапециевидная мышца, поперечная часть  
 106 Мышца, разгибающая позвоночник
- Сосуды**
- 107 Общая сонная артерия  
 108 Наружная сонная артерия  
 109 Передняя щитовидная артерия  
 110 Передняя гортанная артерия  
 111 Язычная артерия  
 112 Лицевая артерия  
 113 Угловая артерия  
 114 Затылочная артерия  
 115 Задняя ушная артерия  
 116 Поверхностная височная артерия  
 117 Скулоглазничная артерия  
 118 Верхнечелюстная артерия  
 119 Внутренняя сонная артерия  
 120 Надблоковая артерия  
 121 Подключичная артерия, 3-й отдел  
 122 Щитошейный ствол  
 123 Нижняя щитовидная артерия

- 124 Внутренняя грудная артерия  
 125 Задняя межреберная артерия и вена I  
 126 Внутренняя яремная вена  
 127 Наружная яремная вена  
 128 Подключичная вена  
**Нервы**  
 129 Надглазничный нерв  
 130 Надблоковый нерв  
 131 Скулолицевая ветвь скулового нерва  
 132 Подглазничный нерв  
 133 Подбородочный нерв  
 134 Ушно-височный нерв  
 135 Околоушное сплетение (VII)  
 136 Большой затылочный нерв  
 137 Малый затылочный нерв, шейное сплетение  
 138 Большой ушной нерв, шейное сплетение  
 139 Поперечный шейный нерв, шейное сплетение  
 140 Диафрагмальный нерв, шейное сплетение  
 141 Вентральные ветви шейных нервов  
 142 Плечевое сплетение  
**Железы**  
 143 Слезная железа  
 144 Околоушная железа  
 145 Проток околоушной железы (Стенонов проток)  
 146 Поднижнечелюстная железа  
 147 Щитовидная железа  
 148 Щитовидный хрящ  
 149 Щитоподъязычная мембрана  
 150 Перстнещитовидная связка  
**151 Хрящи трахеи**
- Верхняя конечность**
- 1 Ключица
  - 2 Акромион (плечевой отросток ости лопатки)
  - 3 Лопаточная ость
  - 4 Плечевая кость
- Мышцы**
- 5 Подлопаточная мышца
  - 6 Надостная мышца
  - 7 Подостная мышца
  - 8 Малая круглая мышца
  - 9 Большая круглая мышца
  - 10 Дельтовидная мышца
  - 11 Двуглавая мышца плеча
  - 12 Длинная головка двуглавой мышцы плеча
  - 13 Короткая (медиальная) головка двуглавой мышцы плеча
  - 14 Плечевая мышца
  - 15 Ключовидно-плечевая мышца
  - 16 Латеральная головка трехглавой мышцы плеча
  - 17 Длинная головка трехглавой мышцы плеча
  - 18 Медиальная головка трехглавой мышцы плеча
  - 19 Плечелучевая мышца
  - 20 Длинный лучевой разгибатель запястья
  - 21 Короткий лучевой разгибатель запястья
  - 22 Круглый пронатор
  - 23 Лучевой сгибатель запястья
  - 24 Длинная ладонная мышца
  - 25 Локтевой сгибатель запястья
  - 26 Поверхностный сгибатель пальцев
  - 27 Глубокий сгибатель пальцев
  - 28 Длинный сгибатель большого пальца кисти
  - 29 Квадратный пронатор
  - 30 Разгибатель пальцев кисти
  - 31 Разгибатель мизинца кисти
  - 32 Локтевой разгибатель запястья
  - 33 Локтевая мышца
  - 34 Мышца супинатор
  - 35 Длинная мышца, отводящая большой палец кисти
  - 36 Длинный разгибатель пальцев
  - 37 Разгибатель указательного пальца кисти
  - 38 Удерживатель разгибателей
  - 39 Тильные межкостные мышцы кисти
  - 40 Мышца противопоставляющая большой палец кисти
  - 41 Короткая мышца, отводящая большой палец кисти
  - 42 Короткий сгибатель большого пальца кисти
  - 43 Мышца, приводящая большой палец кисти
  - 44 Червеобразные мышцы кисти
  - 45 Мышца, отводящая мизинец кисти
  - 46 Удерживатель сгибателей
  - 47 Сухожилие длинной ладонной мышцы
  - 48 Сухожилие поверхностного сгибателя пальцев
  - 49 Сухожилие длинного сгибателя большого пальца кисти
  - 50 Сухожилие длинного разгибателя большого пальца кисти
  - 51 Сухожильное соединение
  - 52 Сухожилие разгибателей пальцев кисти
  - 53 Сухожилие трехглавой мышцы плеча
- Сосуды**
- 54 Подмышечная артерия
  - 55 Передняя артерия, огибающая плечевую кость
  - 56 Плечевая артерия
  - 57 Верхняя локтевая коллатеральная артерия
  - 58 Лучевая артерия
  - 59 Локтевая артерия
  - 60 Задняя межкостная артерия

- 61 Передняя межкостная артерия
- 62 Поверхностная ладонная ветвь лучевой артерии
- 63 Поверхностная ладонная дуга
- 64 Общие ладонные пальцевые артерии
- 65 Собственные ладонные пальцевые артерии
- 66 Тыльные пястные артерии
- 67 Тыльная запястная ветвь локтевой артерии

**Нервы**

- 68 Грудоспинной нерв
- 69 Локтевой нерв
- 70 Срединный нерв
- 71 Мышечно-кожный нерв
- 72 Подмышечный нерв
- 73 Лучевой нерв
- 74 Глубокая ветвь лучевого нерва
- 75 Передний межкостный нерв предплечья
- 76 Собственные ладонные пальцевые нервы, ветви локтевого нерва
- 77 Поверхностная ветвь лучевого нерва

**Нижняя конечность**

- 1 Головка бедренной кости
- 2 Большой вертел
- 3 Надколенник
- 4 Большеберцовая кость
- 5 Малоберцовая кость
- 6 Медиальная лодыжка
- 7 Латеральная лодыжка
- 8 Плюсовая кость I
- 9 Пяточная кость
- 10 Сухожилие стопы

**Мышцы**

- 11 Большая ягодичная мышца
- 12 Средняя ягодичная мышца
- 13 Грушевидная мышца
- 14 Верхняя близнецовая мышца
- 15 Внутренняя запирающая мышца
- 16 Нижняя близнецовая мышца
- 17 Квадратная мышца бедра
- 18 Мышца, напрягающая широкую фасцию
- 19 Подвздошно-большеберцовый тракт
- 20 Прямая мышца бедра
- 21 Широкая латеральная мышца
- 22 Промежуточная широкая мышца
- 23 Медиальная широкая мышца
- 24 Портняжная мышца
- 25 Пояснично-подвздошная мышца
- 26 Длинная приводящая мышца
- 27 Тонкая мышца
- 28 Большая приводящая мышца
- 29 Полуперепончатая мышца

- 30 Полусухожильная мышца
- 31 Длинная головка двуглавой мышцы бедра
- 32 Короткая головка двуглавой мышцы бедра
- 33 Передняя большеберцовая мышца
- 34 Длинный разгибатель пальцев (стопы)
- 35 Длинная малоберцовая мышца
- 36 Короткая ладонная мышца
- 37 Латеральная (большая) головка икроножной мышцы
- 38 Медиальная головка икроножной мышцы
- 39 Камбаловидная мышца
- 40 Задняя большеберцовая мышца
- 41 Подколенная мышца
- 42 Длинный сгибатель пальцев
- 43 Длинный сгибатель большого пальца стопы
- 44 Длинный разгибатель большого пальца стопы
- 45 Короткий разгибатель большого пальца стопы
- 46 Короткий разгибатель пальцев стопы
- 47 Мышца, отводящая мизинец стопы
- 48 Короткий сгибатель мизинца стопы
- 49 Короткий сгибатель пальцев
- 50 Червеобразная мышца стопы
- 51 Короткий сгибатель большого пальца стопы
- 52 Мышца, отводящая большой палец стопы
- 53 Тыльные межкостные мышцы стопы
- 54 Сухожилие прямой мышцы бедра
- 55 Сухожилие портняжной мышцы
- 56 Крестообразная связка голеностопного сустава
- 57 Верхний удерживатель сухожилия малоберцовой мышцы
- 58 Нижний удерживатель сухожилия малоберцовой мышцы
- 59 Сухожилия длинного разгибателя пальцев стопы
- 60 Сухожилие короткой ладонной мышцы
- 61 Сухожилие длинной ладонной мышцы
- 62 Подошвенный апоневроз

**Сосуды**

- 64 Верхняя ягодичная артерия
- 65 Нижняя ягодичная артерия
- 66 Медиальная артерия, огибающая бедренную кость
- 67 Бедренная артерия
- 68 Бедренная вена
- 69 Восходящая ветвь медиальной артерии, огибающей бедренную кость
- 70 Нисходящая ветвь латеральной артерии, огибающей бедренную кость
- 71 Глубокая бедренная артерия
- 72 Подколенная артерия
- 73 Подколенная вена

- 74 Медиальная верхняя артерия колена
- 75 Латеральная верхняя артерия колена
- 76 Медиальная нижняя артерия колена
- 77 Латеральная нижняя артерия колена
- 78 Задняя большеберцовая артерия
- 79 Задняя большеберцовая вена
- 80 Передняя малоберцовая артерия
- 81 Малоберцовая артерия
- 82 Латеральная передняя лодыжковая артерия

**Нервы**

- 83 Седалищный нерв
- 84 Бедренный нерв
- 85 Большеберцовый нерв
- 86 Общий малоберцовый нерв
- 87 Глубокий малоберцовый нерв
- 88 Поверхностный малоберцовый нерв

**Торс**

**Грудная клетка**

- 1 Грудина
- 2 Мечевидный отросток
- 3 Рукоятка грудины
- 4 Яремная вырезка
- 5 Передняя грудино-ключичная связка
- 6 Ребра 1-12

**Мышцы**

- 7 Подостная мышца
- 8 Малая круглая мышца
- 9 Большая круглая мышца
- 10 Широчайшая мышца спины
- 11 Пояснично-грудная фасция
- 12 Задняя нижняя зубчатая мышца
- 13 Длиннейшая мышца груди
- 14 Большая ромбовидная мышца
- 15 Задняя верхняя зубчатая мышца
- 16 Трапецевидная мышца, восходящая часть
- 17 Передняя зубчатая мышца
- 18 Малая грудная мышца
- 19 Подключичная мышца
- 20 Наружные межреберные мышцы
- 21 Внутренние межреберные мышцы
- 22 Абдоминальная часть большой грудной мышцы
- 23 Грудино-реберная часть большой грудной мышцы
- 24 Ключичная часть большой грудной мышцы
- 25 Грудино-ключично-сосцевидная мышца, начало
- 26 Грудино-подъязычная мышца, начало
- 27 Грудино-щитовидная мышца, начало
- 28 Передняя лестничная мышца, место прикрепления
- 29 Поперечная грудная мышца

**Диафрагма**

- 30 Грудинная часть диафрагмы
- 31 Реберная часть диафрагмы
- 32 Пищеводное отверстие диафрагмы
- 33 Сухожильный центр (диафрагмальный центр)
- 34 Отверстие полой вены
- 35 Аортальное отверстие диафрагмы
- 36 Грудная часть пищевода

**Сердце**

- 37 Правое предсердие
- 38 Ушко правого предсердия
- 39 Правый желудочек
- 40 Левое предсердие
- 41 Ушко левого предсердия
- 42 Левый желудочек
- 43 Верхушка сердца
- 44 Межжелудочковая перегородка
- 45 Трехстворчатый клапан (правый атриоventрикулярный клапан)
- 46 Клапан легочного ствола
- 47 Митральный клапан (левый атриоventрикулярный клапан)
- 48 Аортальный клапан
- 49 Сосочковые мышцы
- 50 Правая коронарная артерия сердца
- 51 Задняя межжелудочковая ветвь правой коронарной артерии
- 52 Левая коронарная артерия сердца
- 53 Передняя межжелудочковая ветвь левой коронарной артерии
- 54 Огибающая ветвь левой коронарной артерии
- 55 Коронарный синус
- 56 Левая коронарная вена
- 57 Задняя межжелудочковая вена
- 58 Малая вена сердца
- 59 Легочный ствол
- 60 Правая легочная артерия
- 61 Левая легочная артерия
- 62 Восходящая аорта
- 63 Дуга аорты
- 64 Плечеголовной ствол
- 65 Общая сонная артерия, начало
- 66 Левая подключичная артерия, 1-й отдел
- 67 Грудная часть аорты
- 68 Межреберная артерия
- 69 Межреберный нерв
- 70 Задняя межрёберная вена
- 71 Непарная вена
- 72 Правая плечеголовная вена
- 73 Левая плечеголовная вена
- 74 Верхняя полая вена
- 75 Нижняя полая вена

- 76 Правая легочная вена  
 77 Левые легочные вены  
**78 Вилочковая железа**  
 79 Тимусные ветви  
**Легкое**  
 80 Верхушка легкого  
 81 Правая верхняя доля легкого  
 82 Горизонтальная щель  
 83 Правая средняя доля легкого  
 84 Косая щель  
 85 Правая нижняя доля легкого  
 86 Диафрагмальная поверхность лёгкого  
 87 Легочная связка  
 88 Ворота (корень) легкого  
 89 Сердечное вдавление легкого  
 90 Сердечное вдавление левого легкого  
 91 Левая верхняя доля легкого  
 92 Язычок левого легкого  
 93 Левая нижняя доля легкого  
 94 Парихотальная плевра  
 95 Трахея (дыхательное горло)  
 96 Бифуркация трахеи  
 97 Правый главный бронх  
 98 Левый главный бронх  
 99 Бронх левой верхней доли  
 100 Бронх левой нижней доли  
 101 Правый верхний долевого бронх  
 102 Правый средний долевого бронх  
 103 Правый нижний долевого бронх  
**104 Дольки молочной железы**  
 105 Сосок молочной железы
- Живот**  
 106 Пупок  
**Мышцы**  
 107 Внутренняя косая мышца живота  
 108 Наружная косая мышца живота  
 109 Передний листок влагалища прямой мышцы живота  
 110 Белая линия живота  
 111 Прямая мышца живота  
 112 Сухожильная перемычка  
 113 Задний листок влагалища прямой мышцы живота  
 114 Дугообразная линия  
 115 Поперечная мышца живота  
 116 Квадратная мышца поясницы  
 117 Большая поясничная мышца  
 118 Подвздошная мышца  
 119 Мышца, поднимающая задний проход  
 120 Поперечная глубокая мышца промежности  
 121 Грушевидная мышца  
**Сосуды**
- 122 Брюшная часть аорты  
 123 Чревный ствол  
 124 Яичковые (яичниковые) артерии  
 125 Нижняя брыжеечная артерия  
 126 Бифуркация аорты  
 127 Общая подвздошная артерия  
 128 Внутренняя подвздошная артерия  
 129 Наружная подвздошная артерия  
 130 Наружная подвздошная вена  
 131 Внутренняя подвздошная вена  
 132 Общая подвздошная вена  
**133 Брюшная часть пищевода Желудок**  
 134 Кардиальная часть желудка  
 135 Дно желудка  
 136 Тело желудка  
 137 Пилорическая часть желудка  
 138 Привратник  
 139 Большая кривизна желудка  
 140 Малая кривизна желудка  
 141 Кардиальная вырезка желудка  
 142 Угловая вырезка желудка  
 143 Желудочные складки  
 144 Правая желудочная артерия  
 145 Левая желудочная артерия  
 146 Правая желудочно-сальниковая артерия  
 147 Левая желудочно-сальниковая артерия  
 148 Большой сальник  
**Печень**  
 149 Правая доля печени  
 150 Левая доля печени  
 151 Хвостатая доля печени  
 152 Квадратная доля печени  
 153 Кишечное вдавление печени  
 154 Дуоденальное вдавление печени  
 155 Почечное вдавление печени  
 156 Желудочное вдавление печени  
 157 Круглая связка печени  
 158 Серповидная связка печени  
 159 Печеночные вены  
 160 Воротная вена печени  
 161 Собственная печеночная артерия  
 162 Общий печеночный проток  
 163 Пузырный проток  
 164 Желчный пузырь  
 165 Общий желчный проток  
**Поджелудочная железа**  
 166 Хвост поджелудочной железы  
 167 Тело поджелудочной железы  
 168 Головка поджелудочной железы  
 169 Проток поджелудочной железы  
 170 Санториниев проток  
**Двенадцатиперстная кишка**  
 171 Луковица двенадцатиперстной кишки



- 172 Нисходящая часть двенадцатиперстной кишки  
 173 Горизонтальная часть двенадцатиперстной кишки  
 174 Восходящая часть двенадцатиперстной кишки  
 175 Двенадцатиперстно-тощекишечный изгиб  
 176 Верхний изгиб двенадцатиперстной кишки  
 177 Круговые складки двенадцатиперстной кишки  
 178 Малый дуоденальный сосочек (малый сосочек)  
 179 Большой дуоденальный сосочек (большой фатеров сосочек)  
 180 Гастродуоденальная артерия  
 181 Верхняя брыжеечная артерия  
 182 Нижняя панкреатодуоденальная артерия  
 183 Тощекишечные и подвздошные артерии  
 184 Верхняя брыжеечная вена  
 185 Правая ободочная вена

#### **Селезенка**

- 186 Ворота селезенки  
 187 Селезеночная артерия  
 188 Селезеночная вена

#### **189 Тощая кишка**

#### **190 Подвздошная кишка**

- 191 Илеоцекальный клапан  
**Толстая кишка**  
 192 Слепая кишка  
 193 Червеобразный отросток  
 194 Восходящая кишка  
 195 Поперечная кишка  
 196 Нисходящая кишка  
 197 Сигмовидная кишка (тазовый отдел толстой кишки)  
 198 Свободная лента  
 199 Брыжейка  
 200 Подвздошно-ободочная артерия  
 201 Правая ободочная артерия  
 202 Левая ободочная артерия  
 203 Сигмовидные артерии

#### **Почка**

- 204 Правая почка  
 205 Корковое вещество почки:  
 206 Пирамиды почечного мозгового вещества  
 207 Почечный сосочек  
 208 Большая чашечка почки  
 209 Почечная лоханка  
 210 Правый мочеточник  
 211 Правая почечная вена  
 212 Левая почечная артерия

#### **Надпочечник**

- 213 Правый надпочечник

- 214 Нижняя надпочечная артерия  
 215 Надпочечниковая вена

#### **Кости таза**

- 216 Мыс  
 217 Копчиковая кость  
 218 Остов седалищной кости  
 219 Нисходящая ветвь лобковой кости (нижняя ветвь лобковой кости)  
 220 Бугорок лобковой кости  
 221 Тело лобковой кости  
 222 Вертлужная вырезка  
 223 Вертлужная ямка  
 224 Полулунная поверхность  
 225 Тело подвздошной кости  
 226 Передняя верхняя подвздошная ость  
 227 Крыло подвздошной кости  
 228 Гребень подвздошной кости  
 229 Задняя верхняя подвздошная ость  
 230 Большая седалищная вырезка

#### **Мужские половые органы**

- 231 Пенис  
 232 Крайняя плоть полового члена  
 233 Головка полового члена  
 234 Кавернозное тело полового члена  
 235 Губчатое тело полового члена  
 236 Глубокая фасция полового члена  
 237 Мошонка  
 238 Яичко  
 239 Головка придатка яичка  
 240 Тело придатка яичка  
 241 Хвост придатка яичка  
 242 Лозовидное сплетение  
 243 Семенной канатик  
 244 Мышца, поднимающая яичко  
 245 Наружная семенная фасция  
 246 Паховый (абдоминальный) канал  
 247 Поверхностное паховое кольцо, латеральная ножка  
 248 Поверхностное паховое кольцо, медиальная ножка  
 249 Пирамидная мышца  
 250 Пристеночная брюшина  
 251 Семявыносящий проток (семенной канал)  
 252 Мочевой пузырь  
 253 Предстательная железа  
 254 Левый мочеточник  
 255 Семенной пузырек  
 256 Прямая кишка  
 257 Наружный сфинктер заднего прохода  
 258 Внутренний сфинктер заднего прохода  
 259 Поперечные складки прямой кишки

- 260 Предстательная часть мужской уретры
- 261 Мочеиспускательный канал
- 262 Лобковый симфиз

**Женские половые органы**

- 263 Левая яичниковая артерия
- 264 Яичниковая связка
- 265 Маточная труба (яйцевод)
- 266 Круглая связка матки
- 267 Яичник
- 268 Широкая связка матки
- 269 Матка
- 270 Шейка матки
- 271 Устье маточной трубы
- 272 Влагалище
- 273 Большая половая губа
- 274 Малая половая губа
- 275 Клитор
- 276 Срединная пупочная связка



**头  
脑**

**颅神经**

- 1 嗅神经(I)
- 2 视神经(II)
- 3 动眼神经(III)
- 4 滑车神经(IV)
- 5 三叉神经(V)
- 6 展神经(VI)
- 7 面神经(VII)
- 8 前庭蜗神经(VIII)
- 9 舌咽神经(IX)
- 10 迷走神经(X)
- 11 副神经(XI)
- 12 舌下神经(XII)

**13 大脑**

- 14 侧脑室
- 15 侧脑室前角
- 16 侧脑室后角
- 17 侧脑室下角
- 18 室间孔
- 19 侧脑室脉络丛
- 20 尾状核
- 21 尾状核的头
- 22 尾状核的体
- 23 海马
- 24 海马脚
- 25 海马伞
- 26 额叶
- 27 顶叶
- 28 枕叶
- 29 颞叶
- 30 外侧沟
- 31 胼胝体
- 32 胼胝体嘴
- 33 胼胝体膝
- 34 胼胝体干
- 35 胼胝体压部
- 36 透明隔
- 37 穹窿柱
- 38 前连合
- 39 松果体
- 40 丘脑
- 41 丘脑内联合
- 42 下丘脑
- 43 第三脑室
- 44 第三脑室脉络丛
- 45 后连合
- 46 乳头体
- 47 漏斗隐窝
- 48 视交叉
- 49 小脑**
- 50 小脑体

- 51 小脑蚓部
- 52 小脑扁桃体
- 53 絮状物
- 54 中脑**
- 55 中脑导水管
- 56 大脑脚
- 57 中脑顶盖层
- 58 脑桥**
- 59 基底沟
- 60 第四脑室
- 61 延髓**
- 62 延髓锥体
- 63 橄榄
- 64 脊髓**
- 65 中央管
- 66 脊髓前正中裂
- 67 颈神经I
- 68 颈神经II
- 69 后中间沟
- 70 脊髓薄束
- 71 后正中沟

**颅骨内面**

- 1 蛛网膜压迹<sup>®</sup>
- 2 脑膜中动脉沟
- 3 硬脑膜
- 4 上矢状窦
- 5 板障
- 颅底**
- 6 颅前窝
- 7 筛骨筛板
- 8 鸡冠
- 9 视神经管
- 10 前床突
- 11 脑垂体(下垂体)
- 12 后床突
- 13 蝶骨小翼
- 14 蝶骨大翼
- 15 眶上裂
- 16 圆孔
- 17 卵圆孔
- 18 破裂孔
- 19 中颅窝
- 20 岩小神经沟
- 21 弓状隆起
- 22 颞骨岩部上缘
- 23 内耳门
- 24 岩枕裂
- 25 乙状窦沟
- 26 颈静脉孔
- 27 斜坡
- 28 舌下神经管
- 29 后颅窝

- 30 横窦沟  
31 枕内隆凸  
32 海绵窦  
33 基底丛  
34 岩上窦  
35 岩下窦  
36 乙状窦  
37 直窦  
38 横窦  
39 窦汇
- 颅骨外部**
- 40 额骨  
41 冠状缝  
42 顶骨  
43 矢状缝  
44 人字缝  
45 枕骨  
46 乳突  
47 外耳门  
48 颧弓  
49 颧骨  
50 颧额缝  
51 眶上孔  
52 泪囊  
53 鼻骨  
54 鼻翼大软骨  
55 颧上颌缝  
56 眶下孔  
57 下颌骨髁状突  
58 下颌切迹  
59 下颌角  
60 下颌体  
61 颞孔  
62 舌骨  
63 颈段食道  
64 脊髓
- 肌肉**
- 65 颅顶肌, 枕额肌额腹  
  
66 颞肌  
67 耳前肌  
68 颅顶肌, 颞顶肌  
69 耳上肌  
70 耳后肌  
71 颅顶肌, 枕额肌枕腹  
  
72 眼轮匝肌眶部  
73 眼轮匝肌眼部  
74 颧小肌  
75 鼻翼提上唇肌  
76 鼻肌  
77 口轮匝肌  
  
78 颧大肌  
79 颊肌  
80 咬肌  
81 笑肌  
82 降口角肌  
83 降下唇肌  
84 颞肌  
85 舌骨舌肌  
86 颞舌骨肌  
87 下颌舌骨肌  
88 二腹肌前腹  
89 二腹肌后腹  
90 茎突舌骨肌  
91 肩胛舌骨肌上腹  
92 肩胛舌骨肌下腹  
93 胸骨舌骨肌  
94 胸骨甲状肌  
95 甲状舌骨肌肉  
96 环甲肌  
97 胸锁乳突肌  
98 前斜角肌  
99 中斜角肌  
100 后斜角肌  
101 肩胛提肌  
102 头夹肌  
103 小菱形肌  
104 斜方肌, 降部  
105 斜方肌, 横部  
106 竖脊肌
- 血管**
- 107 颈总动脉  
108 颈外动脉  
109 甲状腺上动脉  
110 喉上动脉  
111 舌动脉  
112 面动脉  
113 内眦动脉  
114 枕动脉  
115 耳后动脉  
116 颞浅动脉  
117 颞眶动脉  
118 上颌动脉  
119 颈内动脉  
120 滑车上动脉  
121 锁骨下动脉, 第三段  
122 甲状颈干  
123 甲状腺下动脉  
124 胸廓内动脉  
125 肋间后动静脉  
126 颈内静脉  
127 颈外静脉  
128 锁骨下静脉
- 神经**

中文

- 129 眶上神经
- 130 滑车上神经
- 131 颧神经颧面支
- 132 眶下神经
- 133 颞神经
- 134 耳颞神经
- 135 腮腺神经丛(VII)
- 136 枕大神经
- 137 枕小神经, 颈丛
- 138 耳大神经, 颈丛
- 139 颈横神经, 颈丛
- 140 膈神经, 颈丛
- 141 颈神经前支
- 142 臂丛
- 腺体**
- 143 泪腺
- 144 腮腺
- 145 腮腺管
- 146 下颌下腺
- 147 甲状腺
- 148 甲状软骨
- 149 甲状腺被膜
- 150 环甲韧带
- 151 **气管软骨**

上肢

- 1 锁骨
- 2 肩峰
- 3 肩胛冈
- 4 肱骨
- 肌肉**
- 5 肩胛下肌
- 6 冈上肌
- 7 冈下肌
- 8 小圆肌
- 9 大圆肌
- 10 三角肌
- 11 肱二头肌
- 12 肱二头肌长头
- 13 肱二头肌短头
- 14 肱肌
- 15 喙肱肌
- 16 肱三头肌外侧头
- 17 肱三头肌长头
- 18 肱三头肌内侧头
- 19 肱桡肌
- 20 桡侧腕长伸肌
- 21 桡侧腕短伸肌
- 22 旋前圆肌
- 23 桡侧腕屈肌
- 24 掌长肌
- 25 尺侧腕屈肌
- 26 指浅屈肌

- 27 指深屈肌
- 28 拇长屈肌
- 29 旋前方肌
- 30 手指伸肌
- 31 小指伸肌
- 32 尺侧腕伸肌
- 33 肘肌
- 34 旋后肌
- 35 拇长展肌
- 36 拇长伸肌
- 37 食指伸肌
- 38 伸肌支持带
- 39 手骨间背侧肌
- 40 拇指对掌肌
- 41 拇短展肌
- 42 拇短屈肌
- 43 拇收肌
- 44 手蚓状肌
- 45 小指展肌
- 46 屈肌支持带
- 47 掌长肌肌腱
- 48 指浅屈肌肌腱
- 49 拇长屈肌肌腱
- 50 拇长伸肌肌腱
- 51 腱联合
- 52 手指伸肌肌腱
- 53 肱三头肌肌腱
- 血管**
- 54 腋动脉
- 55 旋肱前动脉
- 56 肱动脉
- 57 尺上副动脉
- 58 桡动脉
- 59 尺动脉
- 60 骨间后动脉
- 61 骨间前动脉
- 62 桡动脉的掌浅枝
- 63 掌浅弓
- 64 指掌侧总动脉
- 65 指掌侧固有动脉
- 66 掌背动脉
- 67 尺动脉腕背支
- 神经**
- 68 胸背神经
- 69 尺神经
- 70 正中神经
- 71 肌皮神经
- 72 腋神经
- 73 桡神经
- 74 绕神经深支
- 75 前臂骨间神经
- 76 尺神经的指掌侧固有支
- 77 桡神经浅支

**下肢**

- 1 股骨头
- 2 大转子
- 3 膝盖
- 4 胫骨
- 5 腓骨
- 6 内踝
- 7 外踝
- 8 第一跖骨
- 9 跟骨
- 10 跟腱
- 肌肉**
- 11 臀大肌
- 12 臀中肌
- 13 梨状肌
- 14 上孖肌
- 15 闭孔内肌
- 16 下孖肌
- 17 股方肌
- 18 阔筋膜张肌
- 19 髂胫束
- 20 股直肌
- 21 股外侧肌
- 22 股中间肌
- 23 股内侧肌
- 24 缝匠肌
- 25 髂腰肌
- 26 长收肌
- 27 股薄肌
- 28 大收肌
- 29 半膜肌
- 30 半腱肌
- 31 股二头肌长头
- 32 股二头肌短头
- 33 胫骨前肌
- 34 趾长伸肌
- 35 腓骨长肌
- 36 腓骨短肌
- 37 腓肠肌外侧头
- 38 腓肠肌内侧头
- 39 比目鱼肌
- 40 胫后肌
- 41 腓肌
- 42 趾长屈肌
- 43 拇长屈肌
- 44 拇长伸肌
- 45 拇短伸肌
- 46 足趾短伸肌
- 47 足小趾展肌
- 48 足小趾短屈肌
- 49 趾短屈肌
- 50 蚓状肌
- 51 拇短屈肌

- 52 拇展肌
- 53 足骨间背侧肌
- 54 股直肌肌腱
- 55 缝匠肌肌腱
- 56 交叉韧带
- 57 腓骨肌上支持带
- 58 腓骨肌下支持带
- 59 足趾长伸肌肌腱
- 61 腓骨短肌肌腱
- 62 腓骨长肌肌腱
- 63 足底腱膜
- 血管**
- 64 臀上动脉
- 65 臀下动脉
- 66 旋股内侧动脉
- 67 股动脉
- 68 股静脉
- 69 旋股内侧动脉升支
- 70 旋股外侧动脉降支
- 71 股深动脉
- 72 腘动脉
- 73 腘静脉
- 74 膝动脉内上支
- 75 膝动脉外上支
- 76 膝动脉内下支
- 77 膝动脉外下支
- 78 胫后动脉
- 79 胫后静脉
- 80 胫前动脉
- 81 腓动脉
- 82 外踝前动脉
- 神经**
- 83 坐骨神经
- 84 股神经
- 85 胫神经
- 86 腓总神经
- 87 腓深神经
- 88 腓浅神经

**躯干  
胸部**

- 1 胸骨
- 2 剑突
- 3 胸骨柄
- 4 胸骨上切迹
- 5 胸锁前韧带
- 6 第1-12肋骨
- 肌肉**
- 7 冈下肌
- 8 小圆肌
- 9 大圆肌
- 10 背阔肌
- 11 胸腰筋膜

中文

12 下后锯肌  
13 胸最长肌  
14 大菱形肌  
15 上后锯肌  
16 斜方肌, 升部  
17 前锯肌  
18 胸小肌  
19 锁骨下肌  
20 肋间外肌  
21 肋间内肌  
22 胸大肌的腹部分  
23 胸大肌胸肋部  
24 胸大肌锁骨部  
25 胸锁乳突肌, 起点  
26 胸骨舌骨肌, 起点  
27 胸骨甲状肌, 起点  
28 前斜角肌, 插入部  
29 胸横肌  
**膈**  
30 膈肌胸部  
31 膈肌肋部  
32 食管裂孔  
33 膈肌中心腱部  
34 膈肌的腔静脉裂孔  
35 膈肌的主动脉裂孔  
36 食道胸段  
**心脏**  
37 右心房  
38 右心耳  
39 右心室  
40 左心房  
41 左心耳  
42 左心室  
43 心尖  
44 室间隔  
45 三尖瓣 (右房室瓣)  
46 肺动脉瓣  
47 二尖瓣 (左房室瓣)  
48 主动脉瓣  
49 乳头肌  
50 右冠状动脉  
51 右冠状动脉后室间支  
52 左冠状动脉  
53 左冠状动脉前室间支  
54 左冠状动脉圆支  
55 冠状窦  
56 心大静脉  
57 后室间静脉  
58 心小静脉  
59 肺动脉干  
60 右肺动脉  
61 左肺动脉  
62 升主动脉

63 主动脉弓  
64 头臂干  
65 颈总动脉, 起始部  
66 左锁骨下动脉, 第一段  
67 主动脉胸骨段  
68 肋间动脉  
69 肋间静脉  
70 肋间后静脉  
71 奇静脉  
72 右头臂静脉  
73 左头臂静脉  
74 上腔静脉  
75 下腔静脉  
76 右肺静脉  
77 左肺静脉  
**78 胸腺**  
79 胸腺支  
**肺**  
80 肺尖  
81 右上肺叶  
82 水平裂  
83 右中肺叶  
84 斜裂  
85 右下肺叶  
86 肺膈面  
87 肺韧带  
88 肺门  
89 肺心压迹  
90 左肺贲门切迹  
91 左上肺叶  
92 左肺小舌  
93 左下肺叶  
94 壁胸膜  
95 气管  
96 气管分叉  
97 右主支气管  
98 左主支气管  
99 左肺上叶支气管  
100 左肺下叶支气管  
101 右肺上叶支气管  
102 右肺中叶支气管  
103 右肺下叶支气管  
**104 乳腺小叶**  
105 乳头

**腹部**

106 脐  
**肌肉**  
107 腹内斜肌  
108 腹外斜肌  
109 腹直肌前鞘  
110 腹白线  
111 腹直肌

- 112 腱划  
113 腹直肌后鞘  
114 弓状线  
115 腹横肌  
116 腰方肌  
117 腰大肌  
118 髂肌  
119 肛提肌  
120 会阴深横肌  
121 梨状肌
- 血管**  
122 腹主动脉  
123 腹腔干  
124 睾丸(卵巢)动脉  
125 肠系膜下动脉  
126 动脉分叉  
127 髂总动脉  
128 髂内动脉  
129 髂外动脉  
130 髂外静脉  
131 髂内静脉  
132 髂总静脉
- 133 食道、胃腹部**  
134 胃贲门  
135 胃底  
136 胃体  
137 胃幽门部  
138 幽门  
139 胃大弯  
140 胃小弯  
141 胃心切迹  
142 胃角切迹  
143 胃瓣  
144 胃右动脉  
145 胃左动脉  
146 胃网膜右动脉  
147 胃网膜左动脉  
148 大网膜
- 肝脏**  
149 肝右叶  
150 肝左叶  
151 肝尾状叶  
152 肝方叶  
153 肝结肠压迹  
154 肝十二指肠压迹  
155 肝肾压迹  
156 肝胃压迹  
157 肝圆韧带  
158 肝镰状韧带  
159 肝静脉  
160 肝门静脉  
161 肝固有动脉  
162 肝总管
- 163 胆囊管  
164 胆囊  
165 总胆管
- 胰腺**  
166 胰尾  
167 胰体  
168 胰头  
169 胰管  
170 副胰管
- 十二指肠**  
171 十二指肠上部(球部)  
172 十二指肠降部  
173 十二指肠水平部  
174 十二指肠升部  
175 十二指肠空肠曲  
176 十二指肠上曲  
177 十二指肠环状襞  
178 十二指肠乳头(小阜)  
179 十二指肠大乳头(大阜)  
180 胃十二指肠动脉  
181 肠系膜上动脉  
182 胰十二指肠下动脉  
183 空回肠动脉  
184 肠系膜上静脉<sup>®</sup>  
185 右结肠静脉
- 脾脏**  
186 脾门  
187 脾动脉  
188 脾静脉
- 189 空肠**  
**190 回肠**  
191 回盲瓣
- 结肠**  
192 盲肠(盲囊)  
193 阑尾  
194 升结肠  
195 横结肠  
196 降结肠  
197 乙状结肠(盆部结肠)  
198 游离带  
199 肠系膜  
200 回结肠动脉  
201 右结肠动脉  
202 左结肠动脉  
203 乙状结肠动脉
- 肾**  
204 右肾  
205 肾皮质  
206 肾锥体  
207 肾乳头  
208 肾大盏  
209 肾盂  
210 右输尿管



中文

- 211 右肾静脉
- 212 左肾动脉
- 肾上腺**
- 213 右侧肾上腺
- 214 肾上腺下动脉
- 215 肾上腺静脉

**骨盆骨**

- 216 岬
- 217 尾骨
- 218 坐骨支架
- 219 下耻骨支
- 220 耻骨结节
- 221 耻骨体
- 222 髌白切迹
- 223 髌白窝
- 224 月状面
- 225 髌骨体
- 226 髌前上棘
- 227 髌翼
- 228 髌嵴
- 229 髌后上棘
- 230 坐骨大切迹

**男性生殖器官**

- 231 阴茎
- 232 阴茎包皮
- 233 阴茎头
- 234 阴茎海绵体
- 235 阴茎海绵体
- 236 阴茎深筋膜
- 237 阴囊
- 238 睾丸
- 239 附睾头
- 240 附睾体
- 241 附睾尾
- 242 精索静脉丛
- 243 精索
- 244 提睾肌
- 245 精索外筋膜
- 246 腹股沟管
- 247 腹股沟管浅环 (外侧脚)
- 248 腹股沟管浅环 (内侧脚)
- 249 锥状肌
- 250 腹膜壁层
- 251 输精管
- 252 膀胱
- 253 前列腺
- 254 左侧输尿管
- 255 精囊
- 256 直肠
- 257 肛门外括约肌
- 258 肛门内括约肌

- 259 横行直肠皱褶
- 260 男性尿道, 前列腺部
- 261 尿道
- 262 耻骨联合

**女性生殖器官**

- 263 左卵巢动脉
- 264 卵巢固有韧带
- 265 输卵管
- 266 子宫圆韧带
- 267 卵巢
- 268 子宫阔韧带
- 269 子宫
- 270 子宫颈
- 271 输卵管口
- 272 阴道
- 273 大阴唇
- 274 小阴唇
- 275 阴蒂
- 276 脐内侧韧带







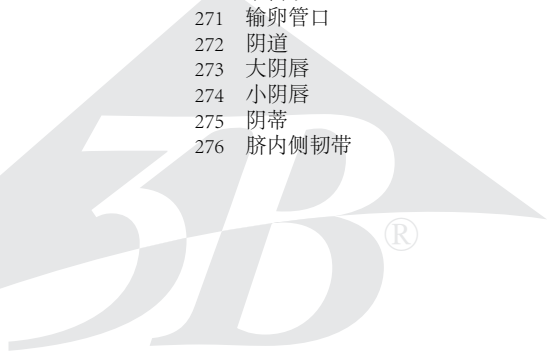

# 3B Scientific

A worldwide group of companies



3B Scientific GmbH

Rudorffweg 8 • 21031 Hamburg • Germany

Tel.: + 49-40-73966-0 • Fax: + 49-40-73966-100

[www.3bscientific.com](http://www.3bscientific.com) • [3b@3bscientific.com](mailto:3b@3bscientific.com)

© Copyright 2002 / 2010 / 2012 for instruction manual and design  
of product: 3B Scientific GmbH, Germany